



مصلحة أمراض القلب الدار البيضاء - الوازيس
CLINIQUE Cardiologique Casa-Oasis
Cardiologie / Cardiologie Interventionnelle / Radiologie Vasculaire Interventionnelle
Chirurgie Cardio Vasculaire et Thoracique
Coro-Scanner / 128 barrettes

Casablanca, le 27 Juillet 2023

169741

DEVIS POUR ENTENTE PREALABLE

Nom & prénom : ROKHSSA YOUSSEF

Organisme : MUPRAS

Matricule : 5543

Médecin : Dr M.ALLAOUI

Acte pour lequel le devis est demandé :

Centre : Clinique cardiologique Casa-Oasis

Forfait comprenant sauf complication :

Dilatation de l'iliaque gauche+stent 19500.00 DHS

Arrêté le présent devis à la somme de :
Dix neuf mille cinq cent dirhams (19500.00 dhs).

Ce devis est approximatif et ne représentera en aucun cas la facture définitive.

Dr M. ALLAOUI

Dr. Mohamed ALLAOUI
CARDIOLOGIE INTERVENTIONNELLE
20 Rue de France Ville, Oasis
Casablanca-Tel : 05 22 98 07 06

20, Rue France Ville - Oasis - CASABLANCA 20000 الدار البيضاء - الوازيس - زنقة فرانس فيل - 20

Tél. : 05 22 98 75 75 / 05 22 98 07 06 / 05 22 99 49 72 - Fax : 05 22 98 83 25 - GSM : 06 72 29 45 14 - 06 72 29 47 13 - 06 72 29 48 72
E-mail : clinique_cardiologique@hotmail.com - Patente : 34788311 - C.N.S.S : 7379622 - I.F. : 01006967 - I.C.E : 001750502000084-
N° Cpte : 190 780 21211 430 4969 0009 74 Banque Centrale Populaire - Casablanca

DEMANDE D'ACCORD PREALABLE

Le 27/07/2023

A REMPLIR PAR L'ADHERENT

Matricule : 5543 e-mail : Phones :
Nom et Prénom de l'adhérent : BOUKHSA Youssef
Nom et Prénom du bénéficiaire :

A REMPLIR PAR LE PRATICIEN

Je soussigné : Dr. Mohamed ALAOUA
Estime que l'état de santé de Mlle, Mme, M. BOUKHSA Youssef
Nécessite : Angioplastie de l'iliaque gauche avec stent
Un acte coté à la nomenclature (préciser le coefficient) :

Angioplastie iliaque gauche avec stent

Une hospitalisation de (approximatif) :
A (préciser l'établissement hospitalier) :

STRICTEMENT CONFIDENTIEL

Renseignements sur la nature de l'affection et de l'acte thérapeutique (à l'attention du médecin conseil de la MUPRAS):

Cachet, date et signature du praticien

A REMPLIR PAR LE MEDECIN CONSEIL DE LA MUPRAS

Décision :

N.B. cette demande d'accord préalable doit être adressée, mailée ou faxée à la MUPRAS le premier jour ouvrable. Dans le cas contraire, la MUPRAS se réserve le droit de la rejeter.





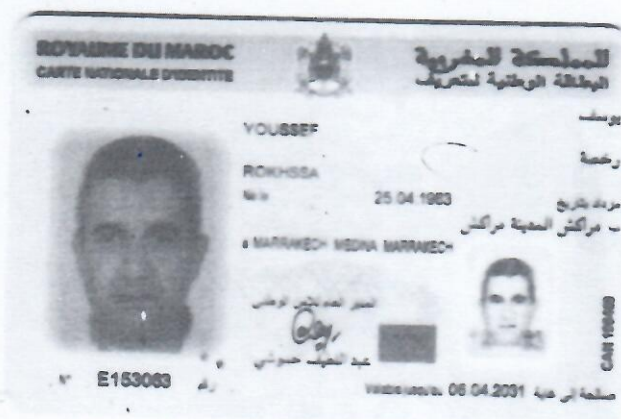

مصلحة أمراض القلب الدار البيضاء - الوازيس
CLINIQUE Cardiologique Casa-Oasis
Cardiologie / Cardiologie Interventionnelle / Radiologie Vasculaire Interventionnelle
Chirurgie Cardio Vasculaire et Thoracique
Coro-Scanner / 128 barrettes

27/07/23

Rokhsa Yousef

Jeune autopsie
A l'hopital est gch
Stuot au lit sub

الدكتور محمد علاوي
Dr. Mohamed ALLAOUI

CARDIOLOGUE

DES de Cardiologie
et

Pathologie Vasculaire
de la Faculté
de

Médecine de PARIS
Ancien Interne
des

Hôpitaux de NANCY
Membre de la Société
Française de Cardiologie

Dr. Mohamed ALLAOUI
CARDIOLOGUE INTERVENTIONNEL
20 Rue de France Ville Oasis
Casablanca-Tél : 05 22 98 07 06

20, Rue France Ville - Oasis - CASABLANCA 20000 الدار البيضاء - الوازيس - زنقة فرانس فيل

Tél. : 05 22 98 75 75 / 05 22 98 07 06 / 05 22 99 49 72 - Fax : 05 22 98 83 25 - GSM : 06 72 29 45 14 - 06 72 29 47 13 - 06 72 29 48 72
E-mail : clinique_cardiologique@hotmail.com - Patente : 34788311 - C.N.S.S : 7379622 - I.F. : 01006967 - I.C.E : 001750502000084

N° Cpte : 190 780 21211 430 4969 0009 74 Banque Centrale Populaire - Casablanca



مصلحة أمراض القلب الدار البيضاء - الوازيس

CLINIQUE Cardiologique Casa-Oasis

Cardiologie / Cardiologie Interventionnelle / Radiologie Vasculaire Interventionnelle

Chirurgie Cardio Vasculaire et Thoracique

Coro-Scanner / 128 barrettes

ANGIO-SCANNER DE L'AORTE ET DES ARTERES DES MEMBRES INFERIEURS

Nom	: ROKHSSA
Prénom	: YOUSSEF
Médecin Traitant	: DR ALLAOUI MOHAMED
Date	: le 26/07/2023

* Technique d'examen :

Acquisition volumique en mode angiographique avec reconstruction 2D, 3D et VR.

* Résultats :

- Aorte sous-rénale athéromateuse et calcifiée ne présentant pas de sténose ou de dilatation anévrysmale.
- Sténose segmentaire post-ostiale du tronc cœliaque.
- Absence de sténose significative des autres artères viscérales.

.A droite :

- Stent de l'artère iliaque primitive perméable sans sténose.
- Sténose serrée à l'origine de l'iliaque interne.
- Absence de sténose des artères iliaque externe et fémorale commune avec prothèse fémoro-poplitée perméable.
- Absence de sténose de l'artère poplitée.
- Artères jambières perméables et libres jusqu'en distalité sans sténose.

.A gauche :

- Absence de sténose de l'artère iliaque primitive.
- Sténose serrée à l'origine de l'iliaque interne.
- Sténose endo-stent distale moyennement serrée de l'iliaque externe.
- Sténose serrée étendue endo-stent de l'artère fémorale superficielle.
- Pas de sténose de l'artère poplitée.
- Artères jambières perméables jusqu'en distalité.

***Au total :**

- Sténose post-ostiale du tronc cœliaque.
- Sténose serrée à l'origine des artères iliaques internes.
- Sténose distale du stent de l'artère iliaque externe gauche.
- Sténose serrée étendue endo-stent de l'artère fémorale superficielle gauche.

CONFRATERNELLEMENT
DR M. ALLAOUI / DR M. BELCADI

Dr. Mohamed ALLAOUI
Cardiologue
20, Rue France Ville - Oasis
Casa - Tél: 0522 98 07 06

CLINIQUE CARDIOLOGIQUE
CASA OASIS
20, Rue de France Ville Oasis-Carré
Tél: 05 22 98 07 06 - Fax: 05 22 98 83 44