



170002

مصلحة أمراض القلب الدار البيضاء - الوازيس

CLINIQUE Cardiologique Casa-Oasis

Cardiologie / Cardiologie Interventionnelle / Radiologie Vasculaire Interventionnelle

Chirurgie Cardio Vasculaire et Thoracique

Coro-Scanner / 128 barrettes

D E V I S

N° : 23G290957

28/07/2023

Nom patient : DRIFI MOHAMED

Prise en charge : MUPRAS

	Nombre	Lettre Clé	Prix Unitaire	Montant
PRESTATIONS INTERNES				
CORONAROGRAPHIE	1.00		6 000.00	6 000.00
DILATATION CORONAIRE +1STENT ACTIF	1.00		49 000.00	49 000.00
2 ÈME DILATATION+2ÈME STENT ACTIF	1.00		12 500.00	12 500.00
ECHOGRAPHIE CARDIAQUE	1.00		650.00	650.00
AGRASTAT	1.00		2 500.00	2 500.00
			Sous-Total	70 650.00
Total Frais Clinique				70 650.00

Arrêtée le : ésent devis à la somme de :

SOIXANTE-DIX MILLE SIX CENT CINQUANTE DIRHAMS

Total

70 650.00

CLINIQUE CARDIOLOGIQUE
CASA - OASIS
Consultation
20, Rue de France Ville Oasis - Casablanca
Tel: 05 22 98 75 75 - Fax: 05 22 98 83 25

20, Rue France Ville - Oasis - CASABLANCA 20000 - الدار البيضاء - الوازيس - زنقة فرانس فيل

Tél. : 05 22 98 75 75 / 05 22 98 07 06 / 05 22 99 49 72 - Fax : 05 22 98 83 25 - GSM : 06 72 29 45 14 - 06 72 29 47 13 - 06 72 29 48 72

E-mail : clinique_cardiologique@hotmail.com - Patente : 34788311 - C.N.S.S : 7379622 - I.F. : 01006967 - I.C.E : 001750502000084

N° Cpte : 190 780 21211 430 4969 0009 74 Banque Centrale Populaire - Casablanca

DEMANDE D'ACCORD PREALABLE

Le 29/07/2023

A REMPLIR PAR L'ADHERENT

Matricule : 1022 e-mail : Phones :
Nom et Prénom de l'adhérent : OARFI Mohamed
Nom et Prénom du bénéficiaire :

A REMPLIR PAR LE PRATICIEN

Je soussigné : Dr. Mohamed ALLAOUI
Estime que l'état de santé de Mlle, Mme, M. OARFI Mohamed
Nécessite : coronarographie avec stent actif
Un acte coté à la nomenclature (préciser le coefficient) :
Coronarographie + angioplastie avec 1 stent actif +
2° stent actif + AGRASAT + échographie cardiaque
Une hospitalisation de (approximatif) :
A (préciser l'établissement hospitalier) : CLINIQUE CARDIOLOGIQUE

STRICTEMENT CONFIDENTIEL

Renseignements sur la nature de l'affection et de l'acte thérapeutique (à l'attention du médecin conseil de la MUPRAS):

Cachet, date et signature du praticien

A REMPLIR PAR LE MEDECIN CONSEIL DE LA MUPRAS

Décision :

N.B. cette demande d'accord préalable doit être adressée, mailée ou faxée à la MUPRAS le premier jour ouvrable. Dans le cas contraire, la MUPRAS se réserve le droit de la rejeter.

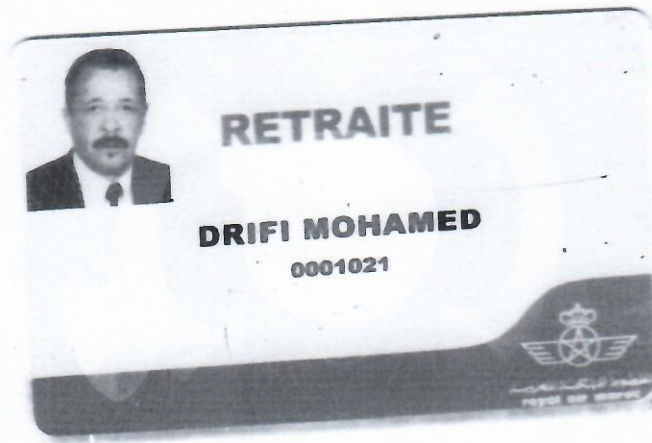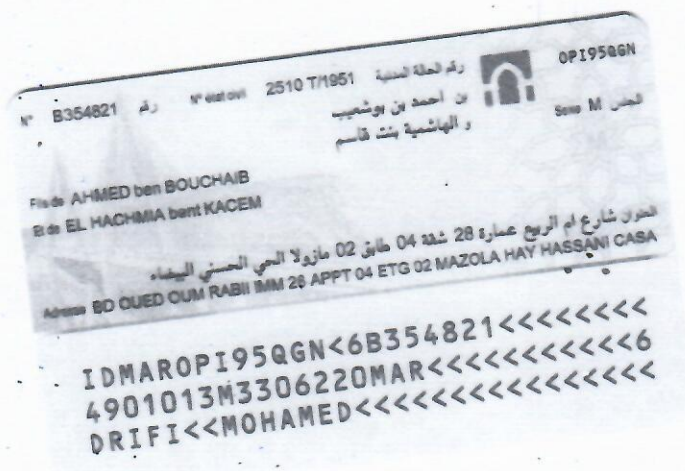



مصحة أمراض القلب الدار البيضاء - الوازيس CLINIQUE Cardiologique Casa-Oasis

Cardiologie / Cardiologie Interventionnelle / Radiologie Vasculaire Interventionnelle

Chirurgie Cardio Vasculaire et Thoracique

Coro-Scanner / 128 barrettes

COMPTE RENDU DE LA CORONAROGRAPHIE

Patient	: DRIFI Mohamed
Né en	: 01/01/1949
Date	: 28/07/2023
Médecin	: Dr Y.DRISSI

Monsieur DRIFI Mohamed, né en 1949, a bénéficié d'une coronarographie, justifiée par infarctus antro-latéral pris à H+3.

TECHNIQUE

Seldinger, introducteur 5F, Sonde JL4, JR4, guide en J 0.35.

RESULTATS

- L'injection sélective du **tronc commun** retrouve un **tronc commun** de bon calibre indemne de lésion.
- L'**interventriculaire antérieure** est infiltrée, avec une sténose significative de l'IVA proximale et occlusion aigue de la 1ère diagonale.
- Le **réseau circonflexe** est dominé, discrètement infiltrée, sans sténose significative.
- L'injection sélective de la **coronaire droite** retrouve une artère de bon calibre, dominante siège d'une sténose serrée de la coronaire droite distale.

AU TOTAL

Sténose significative de l'IVA proximale, occlusion de la 1ère diagonale responsable de l'événement aigu. Sténose serrée de la coronaire droite distale nécessitant une angioplastie de l'IVA et une désobstruction de l'artère diagonale.

Dr M. ALLAGHOU

Dr M. AGUEZNAI

20, Rue France Ville - OASIS - CASABLANCA 20000 الدار البيضاء - الوازيس - زنقة فرانس فيل

Tél. : 05 22 98 75 75 / 05 22 98 07 06 / 05 22 99 49 72 - Fax : 05 22 98 83 25 - GSM : 06 72 29 45 14 - 06 72 29 47 13 - 06 72 29 48 72
E-mail : clinique_cardiologique@hotmail.com - Patente : 34788311 - C.N.S.S : 7379622 - I.F. : 01006967 - I.C.E : 001750502000084

N° Cpte : 190 780 21211 430 4969 0009 74 Banque Centrale Populaire - Casablanca



مصلحة أمراض القلب الدار البيضاء - الوازيس
CLINIQUE Cardiologique Casa-Oasis
Cardiologie / Cardiologie Interventionnelle / Radiologie Vasculaire Interventionnelle
Chirurgie Cardio Vasculaire et Thoracique
Coro-Scanner / 128 barrettes

**COMPTE RENDU D'ANGIOPLASTIE DE L'IVA ET DE
L'ARTERE DIAGONALE**

Patient	: DRIFI Mohamed
Né en	: 01/01/1949
Date	: 28/07/2023
Médecin	: Dr Y.DRISSI

TECHNIQUE

Mise en place d'un cathéter guide XB 3.5 au niveau de l'ostium du tronc commun.

Mise en place d'un guide dans la 1ère diagonale qui permet de restaurer un flux.

Mise en place d'un second guide dans l'IVA, stenting de l'IVA proximale au stent actif SYNEGRY de 3/20mm, POT au ballon de 3.5/8mm.

Refranchissement des mailles de l'artère diagonale, réouverture de la maille au ballon 2/10mm. Stenting de la 1ère diagonale avec un stent actif Resolute Onyx de 2.25/15mm Kissing final.

Flux TIMI III final au niveau de la 1ère diagonale et TIMI III au niveau de l'IVA.

AU TOTAL

Bon résultat d'une angioplastie de l'IVA et de la 1ère diagonale, avec implantation de deux stents actifs.

Dr M. ALLAOUI

Dr M.AGUEZNAI

20, Rue France Ville - Oasis - Casablanca 20000 الدار البيضاء - الوازيس - زنقة فرانس فيل - 20

Tél. : 05 22 98 75 75 / 05 22 98 07 06 / 05 22 99 49 72 - Fax : 05 22 98 83 25 - GSM : 06 72 29 45 14 - 06 72 29 47 13 - 06 72 29 48 72
E-mail : clinique_cardiologique@hotmail.com - Patente : 34788311 - C.N.S.S : 7379622 - I.F. : 01006967 - I.C.E : 001750502000084

N° Cpte : 190 780 21211 430 4969 0009 74 Banque Centrale Populaire - Casablanca



مصلحة أمراض القلب الدار البيضاء - الوازيس
CLINIQUE Cardiologique Casa-Oasis
Cardiologie / Cardiologie Interventionnelle / Radiologie Vasculaire Interventionnelle
Chirurgie Cardio Vasculaire et Thoracique
Coro-Scanner / 128 barrettes

Le 28/07/2023

Monsieur DRIFI Mohamed, né en 1949,
admis en urgence le 28/07/2023 pour
infarctus antéro-latéral pris à H3.

Après préparation sous traitement médical,
il a bénéficié d'une coronarographie qui a
montré une sténose significative de l'IVA
proximale, occlusion de la 1^{re} diagonale, sténose
sévère de la coronaire distale, indication de
angioplastie de l'IVA et de l'artère diagonale.

La coronaire droite sera traitée ultérieurement.
Patient mis sous ASA+STAT.

Dr. Mohamed ALIAOUM
Cardiologue
20, Rue France Ville - Oasis
Casablanca - Tél: 0522 98 07 06