

CENTRE INTERNATIONAL D'ONCOLOGIE CASABLANCA

DEVIS N° 000001/23

170746

CASABLANCA Le : 04-08-2023

Identification
Nom & Prénom : MENNANI AHMED
C.I.N. : b506068

Organisme : MUPRAS
Diagnostic :
Médecin traitant :FAIK Hassan

Prestations	Observation	Qté	Prix U.	L.C.	Coef	Total
SEJOUR						
HOSPITALISATION CHAMBRE DOUBLE		3	400			1 200,00
SEJOUR SOINS INTENSIFS		2	1000			2 000,00
Sous Total						3 200,00
PHARMACIE INTERNE						
PHARMACIE	SRD	1	5500			5 500,00
Sous Total						5 500,00
INTERVENTION						
BLOC OPERATOIRE		120	25			3 000,00
Sous Total						3 000,00
PRESTATIONS						
GROUPAGE		1	82			82,00
Sous Total						82,00
TOTAL PARTIE CLINIQUE						11 782,00
HONORAIRES MEDICAUX						
DR. FAIK HASSAN		120	30			3 600,00
Sous Total						3 600,00
HONORAIRES ANESTHESISTES						
DR. HADDANI SALAH		60	30			1 800,00
DR. HADDANI SALAH	2VS	2	400			800,00
Sous Total						2 600,00
ANALYSE LABORATOIRE						
BILAN BIOLOGIQUE	SJ	1	800			800,00
Sous Total						800,00
SANG						
CENTRE DE TRANSFUSION		3	360			1 080,00
Sous Total						1 080,00
TOTAL PARTIE AUTRUI						8 080,00
Arrêté le présent devis à la somme de: DIX-NEUF MILLE HUIT CENT SOIXANTE-DEUX DIRHAMS						TOTAL GENERAL 19 862,00

NB:

SERVICE FACTURATION
Centre International d'Oncologie de Casablanca
4, Route de l'Oasis Rue des Alouettes - Casablanca
Tél : 05 22 77 81 81 - Fax : 05 22 99 65 74



AKDITAL

Centre d'Urologie Oasis

مركز أمراض و جراحة المسالك البولية الوازيس

Casablanca, le 04/08/23

M. Benani Ahmed
doit subir la Nephrectomie
totale Elargie, urétéro-
léonostomie, son état nécessite
la hospitalisation de 02 jours
en soins intensifs

Docteur HADDAD ALAH
Médecin Anesthésiste Réanimateur
INPF: 091070466

4, route de l'Oasis, rue des Alouettes - Casablanca, Maroc

Accueil : 06 66 13 48 93

Urgence : 05 22 77 81 81

E-mail : contact@centre-urologie-oasis.ma

Site web : www.centre-urologie-oasis.ma

عيادة طب وجراحة الكلي والمسالك البولية والتناسلية
CABINET D'UROLOGIE

Docteur FAÏK Hassan
Ancien médecin des Forces
armées royales
Chirurgien Urologue



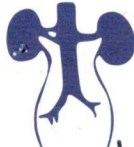

الدكتور فائق حسن
طبيب سابق بالقوات المسلحة الملكية
اختصاصي في أمراض وجراحة الكلي
والمسالك البولية والتناسلية

Casablanca, 16

الدار البيضاء، في



فحص وجراحة الكلي والمسالك
البولية عبر المنظار

جراحة البروستات والمثانة عبر
المنظار

جراحة الفتق والخصيتين

تفتيت حصي الكليتين
والمسالك البولية بأشعة الليزر

العقم والعجز الجنسي
عند الرجال

الأمراض التناسلية المعدية

الختان والتبول اللاإرادي
عند الأطفال

الفحص بالصدى

Chirurgie et endoscopie
des reins et des voies
genito-urinaires

Echographie urologique
Lithotription Extracorporelle

Stérilité masculine
impuissance sexuelle

Maladies sexuellement
transmissibles

Circoncision,
enuresie chez l'enfant

Nennani Ahmed

Dr Faik

Tumeur rénale
droite

Nephrectomie

Tumeur rénale
gauche
percutanée

Dr. FAÏK Hassan
Chirurgien Urologue
192, Bd. Aba Chouaib
Hay El Farah - Casablanca
Tél.: 05 22 82 10 20

192. شارع أبا شبيب الدكالي حي الفرح - الدار البيضاء

الهاتف : 05 22 82 10 22 - المزمول : 06 61 71 34 20

الفحص بالأشعة الحي المحمدي

RADIOLOGIE HAY MOHAMMADI

• Scanner multibarette • Radiologie numérisée • Echographie générale 3D - 4D • Doppler couleur
• Mammographie • Rachis entier • Panoramique dentaire céphalométrie • IRM

Dr. Khadija **MARDI**
Spécialiste en Radiologie

Pr. Fatima **EL AMRAOUI**
Spécialiste en Radiologie

Casablanca le 29/07/2023

Nom et Prénom : **MENNANI AHMED**
Age du Patient : **72 ANS**
Médecin traitant : **DR.AHMED LAKLALECH**

UROSCANNER

INDICATION :

Image ronde au niveau du cortex rénal droit.

TECHNIQUE :

- Acquisition spiralée sans et avec injection de produit de contraste complétée par des coupes au temps excrétoire.

RESULTATS :

- Absence de calcul rénal ou urétéral visible sur les coupes sans injection de contraste.
- Reins en place, de taille normale.
- Présence en médiorénal droit d'une formation tissulaire arrondie à développement exophytique se rehaussant après injection de produit de contraste et mesurant 28 x 27,6 x 36 mm de diamètre.
- Sécrétion et excrétion bilatérale et symétrique dans les délais normaux.
- Cavités pyélocalicielles non dilatées de répartition normale.
- Uretères fins et libres.
- Foie, rate et pancréas d'aspect normal. A noter un petit granulome calcifié du segment V du foie.
- Vésicule biliaire de volume normal à contenu homogène.
- Vessie de bonne capacité ne présente pas d'anomalie pariétale ou endoluminale.
- Prostate augmentée de volume avec hypertrophie du lobe médian. Son poids est estimé échographiquement à 43 ml.
- Vésicules séminales sans particularité.
- Absence d'adénopathie iliaque ou lombo-aortique.
- Absence d'épanchement liquidien au niveau du douglas.

CONCLUSION :

- Formation tissulaire médiorénale droite d'allure tumorale évoquant un adénocarcinome. À confronter aux données histologiques.
- Hypertrophie prostatique. À compléter par dosage du PSA.

Dr. Khadija **MARDI**
Radiologue
NPE: 091145557

Signé : **DR.MARDI**

RADIOLOGIE HAY MOHAMMADI
222, Bd. la Grande Ceinture
Hay Mohammadi-Casablanca
Tél. : 05 22 62 62 17
ICE 1001657669000095

222, Boulevard la Grande Ceinture - Hay Mohammadi - Casablanca - Tél. : 05 22 62 62 17

Email : radiologiehaymohammadi@gmail.com - Patente : 37965335 - I.F : 20676440 - I.C.E : 001657669000095



AKDITAL

Centre International d'Oncologie Casablanca
المركز الدولي لعلاج الأورام بالدار البيضاء

Casablanca, le 04/08/23

Nom et prénom : Menmani Mohammed.

Bon pour 3 donneurs de sang

Docteur HADDANI SALAH

Docteur HADDANI SALAH

Médecin Anesthésiste Réanimateur

INPE: 091070466

4, route de l'Oasis, rue des Alouettes, Casablanca
Tél. : 05 22 77 82 28 - Fax : 05 22 99 65 74
E-mail : info@ciocasablanca.ma
Site web : www.ciocasablanca.ma



IDMAROPI2GJZF<2B506068<<<<<<<<
5101016M3011124MAR<<<<<<<<<6
MENNANI<<AHMED<<<<<<<<<<<<<<<<

