

HOPITAL PRIVE CASABLANCA AIN SEBAA

Annuler / Remplacé

DEVIS N° 0000030/23

176149

CASABLANCA Le : 27-09-2023

|                                    |
|------------------------------------|
| Identification                     |
| Nom & Prénom : EL GOTTAYA ABDELLAH |
| C.I.N. : B453038                   |

|                    |
|--------------------|
| Organisme : MUPRAS |
| Diagnostic :       |
| Médecin traitant : |

| Prestations   | Observation | Qté | Prix U. | L.C. | Coef | Total                   |
|---|-------------|-----|---------|------|------|-------------------------|
| INTERVENTION  |             |     |         |      |      |                         |
| CORONAROGRAPHIE   |             | 1   | 6000    |      |      | 6 000,00                |
| DILATATION AVEC DEUX STEINTS  |             | 1   | 61500   |      |      | 61 500,00               |
| Sous Total  |             |     |         |      |      | 67 500,00               |
| TOTAL PARTIE CLINIQUE   |             |     |         |      |      | 67 500,00               |
| Arrêté le présent devis à la somme de: SOIXANTE-SEPT MILLE CINQ CENTS DIRHAMS |             |     |         |      |      | TOTAL GENERAL 67 500,00 |

NB:

Stamp: HOPITAL PRIVE CASABLANCA AIN SEBAA  
INPE : 090063272  
279, Bd Chefchaouni Ain Seb



AKDITAL

Hôpital Privé Casablanca Ain Sebaa  
المستشفى الخاص الدار البيضاء عين السبع

M. EL GOTTAYA ABDELL

Né le : 01/01/1958



HPC23122074957

23 / 09 / 2023

## Compte rendu d'echo coeur

- VG non dilaté, no-hypertrophie siège d'inc.
- hypokinésie latérale et antérieure. FEVG: 47%
- Pas de thrombus intra VG
- Profil mitral type restrictif.
- 2<sup>nd</sup> VG élevées
- VN épaissies, pas de RN, IN moyenne
- SAo épaissies, pas de RAo ni IAo
- Cavités dtes no-dilatées Bo-VD
- IT moyenne estimant les RAAs:  $60 + 10 = 70 \text{ mmHg}$
- Pericarde SC
- VCI dilatée à 22 mm.
- Au total, aspect de cardiomyopathie dilaté ischémique déboulée
- FEVG: 47%
- IN moyenne



Hôpital Privé Casablanca Ain Sebaa  
المستشفى الخاص الدار البيضاء عين السبع

Né le : 01/01/1958



M. EL GOTTAYA ABDELL  
24/01/1958

Né le : 01/01/1958

22/09/2023

**CORONAROGRAPHIE DE Mr EL GOTTAYA ABDELLAH**

**Médecin traitant :** Dr Moustaid Hayat

### Contexte clinique :

80ans.

Dysfonction systolique du VG.

## Diabète type 2.

**Voie d'abord** : Artère radiale droite

**Matériel utilisé** : Désilet Radial (5F), Sondes 5F (JL3.5, JR4).

### Résultats :

- Le Tronc Commun gauche sans sténose.
- L'artère interventriculaire antérieure est athéromateuse. Lésion serrée, en tandem de l'IVA moyenne. Sténose serrée de l'IVA distale : artère de petit calibre. Occlusion chronique de la circonflexe proximale.
- La coronaire droite dominante, est très athéromateuse. Lésion serrée de 70% de la coronaire droite moyenne.

### Conclusion:

➤ **Lésions coronaires tritronculaires :**

- Lésion serrée, en tandem de l'IVA moyenne.  
Sténose serrée de l'IVA distale : traitement médical.  
Occlusion chronique de la circonflexe proximale.
- Lésion serrée de 70% de la coronaire droite moyenne.

- **Indication d'une angioplastie coronaire de la lésion serrée de l'IVA moyenne et de la sténose serrée de la coronaire droite moyenne avec implantation de deux stents actifs.**

279, Bd. Chefchaouni Ain Sebaa - Casablanca  
Tél. : 05 22 68 00 00 - Fax : 05 22 35 66 44  
RC : 431357 - IF : 34460126 - ICE : 002247038000079  
E-mail : [direction@hpc.ma](mailto:direction@hpc.ma) - Site web : [www.hpc.ma](http://www.hpc.ma)

**la stenose serrée de la**  
**c implantation de deux**



83 /min  
-- / -- mmHg

Localité:  
Chambre:  
Numéro d'ordre:  
Indication:  
Médicament 1:  
Médicament 2:  
Médicament 3:

22 09 2023 21:25:40  
HOPITAL PRIVE CASABLANCA  
Rea CCV

Utilisat.:  
Méd. requérant:  
Méd. référant:  
Méd. soignant:

Rythme sinusal normal  
Possible Hypertrophie auriculaire gauche (HAG)  
Anomalie non spécifique du segment ST et de l'onde T  
ECG anormal

QRS : 98 ms  
QT / QTcBaz : 376 / 441 ms  
PQ : 156 ms  
P : 110 ms  
RR/PP : 722 / 722 ms  
P/QRS/T : 71 / -21 / 93 degrés

M. EL GOTTAYA ABDELL

Né le : 01/01/1958



HC23I22074957

M. EL GOTTAYA ABDELL







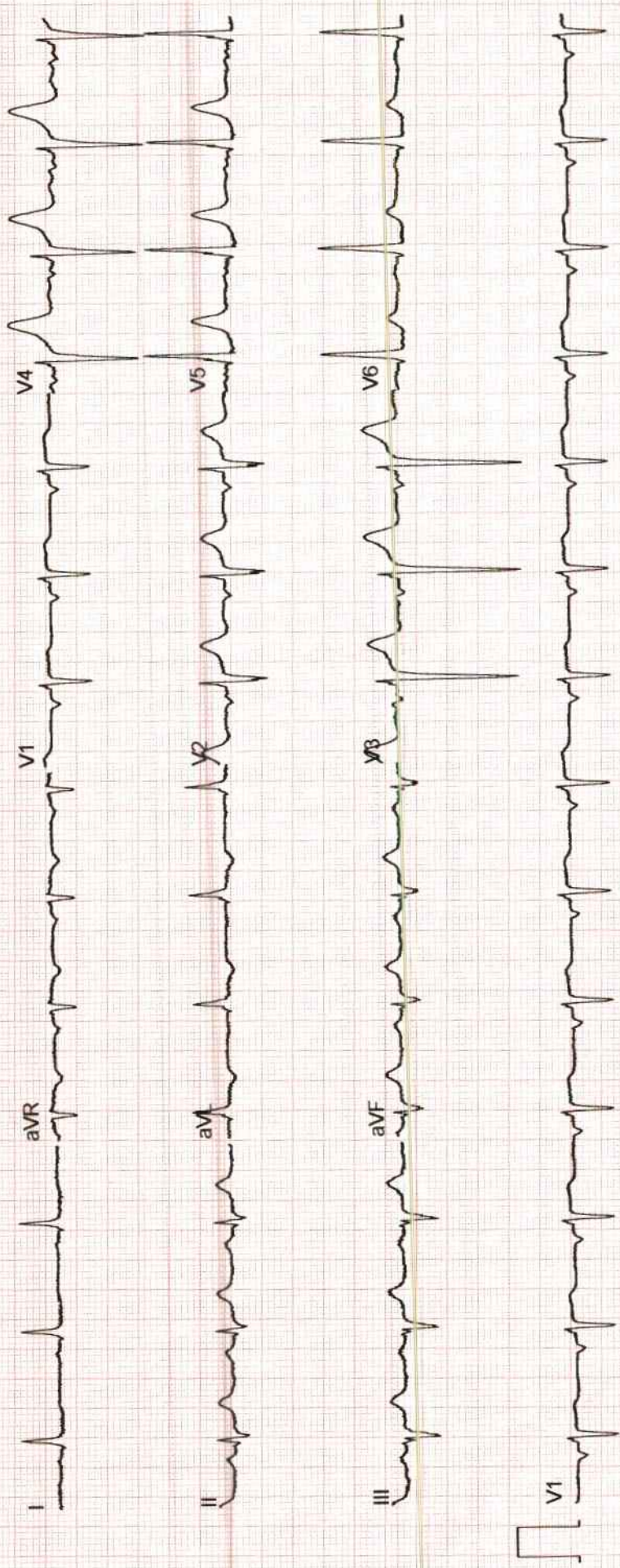

AKDITAL

Hôpital Privé Casablanca Ain Sebaa  
المستشفى الخاص الدار البيضاء عين السبع

HPC23I22074957

M. EL GOTTAYA ABDELL  
Né le : 01/01/1958

22.09.2023

## ANGIOPLASTIE CORONAIRE DE Mr EL GOTTAYA ABDELLAH

### Contexte clinique :

Dysfonction systolique du VG.

Diabète type 2.

**Voie d'abord :** Artère Radiale Droite.

**Matériel Utilisé :** Désilet 6F, JL4 et JR 4 (6F), 1 Guide PT2, 1 ballon normal : 2.5-15 mm, 1 stent actif (BIOFREEDOM) : 3.0 - 24 mm, 1 stent actif (BIOFREEDOM) : 2.75 - 33 mm

### Procédure d'angioplastie coronaire de la lésion serrée de l'IVA moyenne :

Le guide PT 2 est mis dans l'aval de l'artère.

Prédilatation au ballon : 2.50 - 15 mm de la lésion serrée de l'IVA moyenne, puis implantation d'un stent actif (**BIOFREEDOM**) :

2.75 - 33 mm, à forte pression.

Succès : absence de sténose résiduelle, de dissection. Flux TIMI III dans l'aval de l'artère.

### Procédure d'angioplastie coronaire de la lésion serrée de la coronaire droite moyenne :

Le guide PT 2 est mis dans l'aval de l'artère.

Stenting direct de la lésion serrée de la coronaire droite moyenne avec implantation d'un stent actif (**BIOFREEDOM**) : 3.0 - 24 mm, à forte pression.

Succès : absence de sténose résiduelle, de dissection et Flux TIMI III dans l'aval de l'artère.

### Conclusion :

**Succès de l'angioplastie coronaire des lésions serrées de l'IVA moyenne et de la coronaire droite moyenne avec implantation de deux stents actifs.**



(01)08888893024073(17)241221(10)W221203822(21)221215047  
BFC1 3.0mm x 24mm 2024-12-21 LOT: W221203822 S/N: 221215047



(01)08888893024028(17)241211(10)W221201302(21)221145466  
BFC1 2.75mm x 33mm 2024-12-11 LOT: W221201302 S/N: 221145466



279, Bd. Chefchaouni Ain Sebaa - Casablanca  
Tél. : 05 22 68 00 00 - Fax : 05 22 35 66 44  
RC : 431357 - IF : 34460126 - ICE : 002247038000079  
E-mail : direction@hpc.ma - Site web : www.hpc.ma

Dr. Karim BELMADANI  
Cardiologue Interventionnel  
N° 61mm I Rés. Al Majd Angle Ba Al Ouds  
2 Mars Ain Chock - Casablanca  
Tél : 05 22 60 42 43 - GSM : 05 61 24 00 94  
INPE : 101098510