

**POLYCLINIQUE WIFAK****D E V I S      179158**

Nº : 23A1386-07H 16/10/2023

Nom patient : **TADILI SIDI HAMID**Prise en charge : **MUPRAS**

	Nombre	Lettre Clé	Prix Unitaire	Montant
<i>PRESTATIONS INTERNES</i>				
<b>SEJOUR</b>				
K30	1,00		400,00	400,00
	1,00		2 200,00	2 200,00
			<b>Sous-Total</b>	<b>2 600,00</b>
<b>Total Frais Clinique</b>				<b>2 600,00</b>

*Arrêtée le présent devis à la somme de :*

DEUX MILLE SIX CENTS DIRHAMS

**Total 2 600,00**

④ INPE : 100064070  
Tél: 05 37 58 20 00  
L'Office de la Santé Wifak, Lot 1  
Polyclinique Wifak

TAZI sidi HAMID

NOTE CONFIDENTIELLE DU MEDECIN TRAITANT

1) - Date de la constatation de l'état du malade :

Pr. SEDRIK ABIL  
Angiologie - Chirurgie Vasculaire  
INPE : 101165843  
Tél : 06 61 49 99 01

2) Renseignements cliniques sommaires :

Malade du 3-07-2023 dans le  
cadre d'un bilan préatoire

3) Traitement envisagé correspondant à la cotation indiqué sur le bulletin d'information ou à la demande d'entente préalable (si possible, nombre des actes en séries) :

1 hospitalisation de 01 jour  
+ Angioplastie sur 3-5 stents

4) Durée prévisible du traitement :

peu (N219)  
(K 3d)

A Toulouse Le 10/10/2023

Signature  
Pr. SEDRIK ABIL  
Angiologie - Chirurgie Vasculaire  
INPE : 101165843  
Tél : 06 61 49 99 01



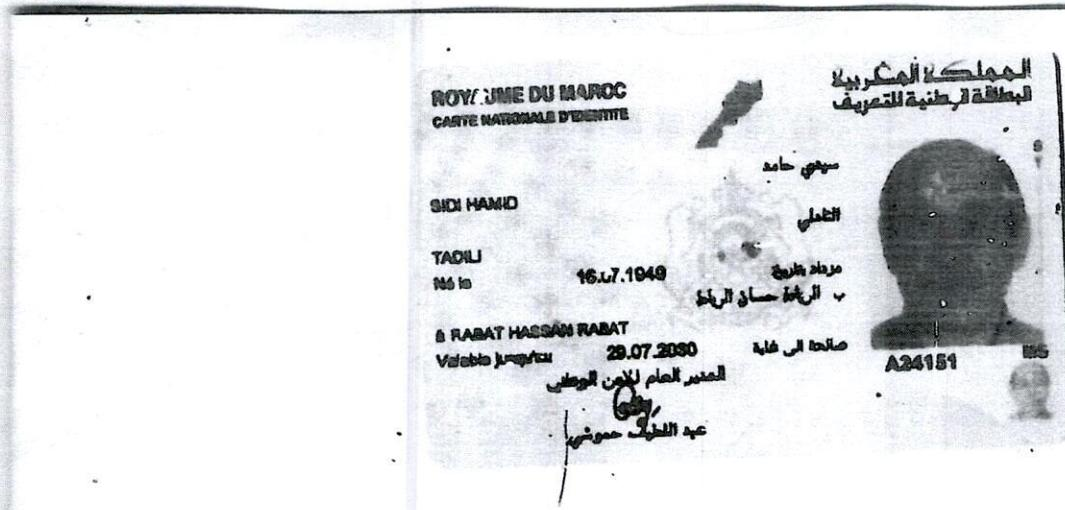

N°	A24181	نوم	Validé jusqu'au	29.07.2030	صالحة إلى غاية
			لين سيدى محمد و شهادة بنت عبد الله		
Fil de SIDI MOHAMMED et de GHITA bint ABDELLAH					
العنوان 8 شارع عبد الكريم الخطابي المحيط الرباط					
Adresse 8 AV ABDELKRAM AL KHATTABI OCEAN RABAT					
N° état civil	19624	423	رقم الحالة المدنية	Sexe	M الجنس



TEMARA le 04/10/2023

## ARTERIOGRAPHIE DU MEMBRE INFÉRIEUR GAUCHE

**DE Mr TADILI SIDI HAMID**  
**AGE DE 74 ANS**

### TECHNIQUE :

- Ponction antérograde de l'artère fémorale gauche par méthode de Seldinger, puis réalisation d'une artériographie sélective du membre inférieur gauche.

### RESULTAT :

#### COTE GAUCHE

- Le trépied fémoral est perméable.
- Le stent de l'artère fémorale superficielle est perméable.
- Bonne opacification de l'artère poplitée gauche.
- Lésions sévères des axes de jambe avec:
  - Sténose serrée du tronc tibio-péronier gauche.
  - Occlusion tibiale antérieure et tibiale postérieure.
  - Seule l'artère péronière reste perméable jusqu'en distalité.

### CONCLUSION :

- Sténoses serrées du tronc tibio-péronier gauche et des artères de jambe gauche.

Pr. SEDKI NABIL  
Angiologie - Chirurgie Vasculaire  
INPE : 101165843  
Tél : 06 61 49 99 01  
PR. N. SEDKI



Lotissement Wifaq Eq1, Témara. +212 5 37 58 20 00 polyclinique.wifak@gmail.com



## COMPTE RENDU OPERATOIRE

**Identité du patient :**

**Nom** : TADILI  
**Prénom** : SIDI HAMID  
**Sexe** : M  
**Age** : 74 ans

**Médecin Traitant :**

Professeur N. SEDKI  
- Chirurgie vasculaire-

Date d'intervention : 16/10/2023

**Diagnostic :** nécrose du pied gauche au niveau du 3<sup>ème</sup> orteil dans la cadre d'une ischémie critique.

**Intervention :** Amputation du 3<sup>ème</sup> orteil gauche.

**CRO :**

- Sous anesthésie loco-régionale.
- Amputation du 3<sup>ème</sup> orteil du pied gauche.
- Régularisation de la nécrose du 3<sup>ème</sup> rayon métatarsien.
- Excision de la gangrène.
- Régularisation des tissus infectés.
- Toilette abondante à l'eau oxygénée et au sérum salé.
- Pansement bétadiné.

Pr. SEDKI NABIL  
Angiologie - Chirurgie Vasculaire  
INPL - 001465843  
Tél : 06 61 49 9911  
Signé : Pr N. SEDKI

