

163116

**D E V I S**

Date 23/09/2023  
N° : 230923110027OU

Nom patient : **BAKIR ISHAK-GHIT**

Prise en charge : **MCMA ICE/000211866000096**

Traitements A ET R

<b>PRESTATIONS</b>		Nombre	Lettre clé	Prix Unitaire	Montant
CHAMBRE DOUBLE SALLE OPERATION ECG		6 1 1	CH BRONCHOSCOPI	400,00 2 000,00 200,00	2 400,00 2 000,00 200,00
<b>HONORAIRES</b>				<b>Sous-Total</b>	<b>4 600,00</b>
SCANNER (citm) ECHOGRAPHIE (citm) RADIO (citm) Dr. KABBAJ SAID (pneumologie) Dr. TADLAOUI ABDELFETTAH (chirurgie) Dr. M.A.R DRS. EL AOUACHI/BENNANI (anest LABO LABIOMED (labo)		1 1 1 6 6 6 1	THORACIQUE ABDO-PELV. THORAX	1 000,00 600,00 200,00 200,00 200,00 200,00 950,00	1 000,00 600,00 200,00 1 200,00 1 200,00 1 200,00 950,00
<b>MEDICAMENTS</b>				<b>Sous-Total</b>	<b>6 350,00</b>
PHARMACIE		1		3 905,17	3 905,17
				<b>Sous-Total</b>	<b>3 905,17</b>

Arrêté le présent devis à la somme de :

QUATORZE MILLE HUIT CENT CINQUANTE-CINQ DIRHAMS DIX-SEPT  
CENTIMES

**Total devis**

**14 855,17**

**Clinique BADR**  
35 Rue AL ALLOUSSI Bourgogne  
Casablanca  
Tél. 05 22 49 28 00

## COMPTE RENDU D'HOSPITALISATION

- Monsieur **BAKIR ISHAK GHIT**, âgé de 42 ans, sans antécédent pathologique particulier, est hospitalisé en urgence du 28/05/2023 au 03/06/2023 (6 jours en chambre), pour syndrome fébrile avec céphalée et nausées avec notion de retour d'un payé endémique du paludisme.
- Un bilan infectieux a été fait qui a montré un syndrome inflammatoire aigu avec une CRP 194, une hyperleucocytose à 13 690 avec une procalcitonine négative.
- Le patient a bénéficié également d'une goutte épaisse qui est revenue négative et une PCR du Covid 19 qui est revenu négatif.
- Le patient a fait une TDM thoracique qui a montré un foyer de condensation et des images en verre dépoli au niveau des deux hémisphères thoraciques, vu la toux très productive une bronchoscopie faite par DR. KABBAJ d'un lavage bronchiolo-alvéolaire qui a confirmé le diagnostic de bronchopneumopathie avec une inflammation stade 2B.
- Le patient a été mis sous bi-antibiothérapie avec une corticothérapie introduite au 3<sup>ème</sup> jour d'antibiotique, qui a montré une amélioration clinique et biologique ultérieurement.
- Sortie du patient sous traitement antibiotique avec une consultation prévue chez DR. KABBAJ pneumologue.

DR. M. BENNANI  
ANESTHESIE-REANIMATION

Dr. BENNANI M.D. M.B.B.S.  
Anesthésiste Réanimateur  
CLINIQUE BADR



3. 6. 23.



ISHAK - Ghiat  
BALCI'R -

Cyste Reyer de  
J. Humpabulosus

a été hospitalized le 28/12/2002. Réception  
de la clinique Dr. Talal et Alhali.  
de l'état général, fièvre. Antécédents :  
marié, without, deux enfants. Traité,  
lithothérapie = 6h 13640 hb. 14.5 TH-827

CP 194, CRV Ø

Tst au tuberculin = Ø

Localisation : Génital et  
muscle Toux et expectorations, Toux avec  
sang, céphalées, malaise, céphalées

Antécédents : Prise d'aspirine sans contre-indication  
à l'âge adulte

Dr. Saïd r. Pneumologue  
64, Rue Med. Sedki - Angle Zirouzi  
Tél : 022 22 48 49 - Fax : 022 22 48 33 00  
CP 194, CRV Ø, Tbc Ø, hépatite Ø  
L'urine est positive = Ø. CP 194 = Ø

Le splénomégalie : steatose hépatique

Intérêt pour : 6h sur fond de CP.



30.5.23

M<sup>o</sup> Bakir Iskak - Gulf

Cape Reach de la  
Bulwagge.

Intoleranze der Fliegen freuds  
auf viele auf Antikörper zugeschrieben  
27% + Cestolin

→ ABot: Anset i illusie  
bort hypsecutter lemp  
+ Ansten = R.R. helut  
PCR ands. fei expert

→ ABS: zur offenen  
long diphth.

Cahier : Aspects Influence sur les

# Laboratoire LABIOMED d'Analyses Médicales

LABIOMED -S.N.C. - RC 92541 - IF 01022247 - CNSS 6007670 - Patente 30200179 - ICE 000231012 J0067  
Compte Banque Populaire - 190 / 780 / 21211 5575621 000 3 / 30 / Taha Hocine - Casablanca  
122, Bd d'Anfa - Quartier Racine - Casablanca - Tél. : 05 22 48.13.51 / 48.13.86 - Fax : 05 22 48. .96

Dr Jalil ELMANJRA

Pharmacien Biologiste  
Ancien Assistant des Hôpitaux de Dijon  
Ancien Interne des Hôpitaux de Strasbourg

Dr Abdelaziz LEMSEFFER

Pharmacien Biologiste  
Ancien Interne des Hôpitaux de Besançon  
D.I.U. de Biologie de la Reproduction

Bactériologie - Biochimie - Hématologie - Immunologie - Mycologie - Parasitologie - Virologie

Casablanca le 31 mai 2023

Monsieur BAKIR ISHAK

Clinique Badr

FACTURE N°	54129
------------	-------

Analyses :

Procalcitonine	B	450	Total : B 450
----------------	---	-----	---------------

Prélèvements :

Sang	Pc	15	
------	----	----	--

TOTAL DOSSIER 660,00 DH

Arrêtée la présente facture à la somme de :

Six Cent Soixante Dirhams

الطباطبى لابيوميد  
LABIOMED  
Laboratoire d'Analyses Médicales  
122, Bd. D'Anfa Casablanca  
Casablanca - Tel. 0522 48.13.51

# Laboratoire LABIOMED d'Analyses Médicales

LABIOMED -S.N.C. - RC 92541 - IF 01022247 - CNSS 6007670 - Patente 30200179 - ICE 000231012000007  
Compte Banque Populaire - 190 / 780 / 21211 5575621 000 3 / 30 / Taha Houcine - Casablanca  
122, Bd d'Anfa - Quartier Racine - Casablanca - Tél. : 05 22 48.13.51 / 48.13.86 - Fax : 05 22 48.13

Dr Jalil ELMANJRA

Pharmacien Biogiste  
Ancien Assistant des Hôpitaux de Dijon  
Ancien Interne des Hôpitaux de Strasbourg

Dr Abdelaziz LEMSEFFER

Pharmacien Biogiste  
Ancien Interne des Hôpitaux de Besançon  
D.I.U. de Biologie de la Reproduction

Bactériologie - Biochimie - Hématologie - Immunologie - Mycologie - Parasitologie - Virologie

Casablanca le 31 mai 2023

Monsieur BAKIR ISHAK

Clinique Badr

FACTURE N°	54110
------------	-------

Analyses :

Numération formule sanguine -----	B	70	
Protéine C réactive -----	B	100	
Déplacement -----	B	21	Total : B 191

Prélèvements :

Sang-----	Pc	15	
TOTAL DOSSIER			290,00 DH

Arrêtée la présente facture à la somme de :

Deux Cent Quatre vingt Dix Dirhams

**ANNEXE PHARMACIE**

MUPRAS

Nom patient : BAKIR ISHAK-GHIT	N° Facture )2 304 918	H20231242	
Produit	Quantité	Prix Unitaire	Montant
ANDOL 10MG/100M INJ (01)	10	18,80	188,00
EVOX 5MG/ML INJ (01)	12	189,30	2 271,60
GENTOSYLY 160MG INJ (06)	3	12,87	38,61
METHYL PRED 120MG INJ (20)	3	35,00	105,00
METHYL PREDNISOLONE 40 INJ (01)	1	22,00	22,00
OEDES 40MG INJ (05)	7	49,80	348,60
ONDANSETRON GT 8 B5 INJ (05)	1	80,00	80,00
TRICEF 1G INJ (01)	13	65,40	850,20
ZEPAM 6MG CP (30)	1	1,16	1,16
<b>Total pharmacie</b>	<b>3 905,17</b>		


  
**Clinique DARD**  
 35 RUE ALLOISI Casablanca  
 Tél: 0522 49 28 00

Casablanca, le 28/05/2023

PATIENT : BAKIR ISHAK GHIT

- Id : CR41781

EXAMEN(S) REALISE(S) : TDM THORACIQUE

## COMPTE-RENDU

### Fenêtres parenchymateuses:

- On peut décrire la présence de foyers à la fois condensant et en verre dépoli réalisant des contours en mottes, intéressant le segment dorsal du LSD et le Fowler droit.
- Ces foyers sont sièges d'un bronchogramme aérique.
- Petit scissurite en regard.
- Absence d'image cavitaire.
- Absence d'anomalie du parenchyme pulmonaire gauche.
- Absence de syndrome nodulaire.

### Fenêtre médiastinale:

- Adénopathies hilaires droites dont la plus volumineuse mesure 13mm de petit diamètre.
- Adénomégalies des secteurs 4R et 7.
- Absence d'épanchement pleuro-péricardique.
- Absence d'anomalie osseuse à l'étage exploré.

### Conclusion:

➤ *L'aspect TDM est orientateur vers une origine infectieuse sans spécificité.*

*En vous remerciant de votre confiance, Confraternellement.*



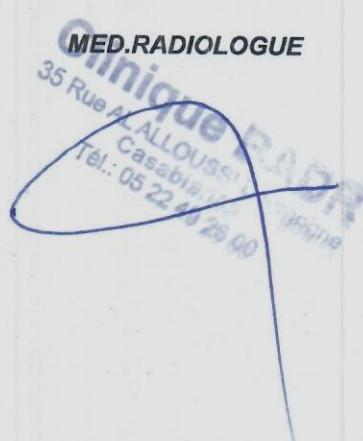

Casablanca, le 28/05/2023

PATIENT

: BAKIR ISHAK

- Id : CR41780

## **ECHOGRAPHIE ABDOMINO-PELVienne**

- **Foie:** est de taille normale, de contours réguliers et d'échostructure homogène hyperéchogène stéatosique, sans lésion nodulaire circonscrite.
- **Lit vésiculaire** libre (cholécystectomie).
- **Voie Biliaire Principale** : est de calibre normal, les VBIH sont fines.
- **Pancréas céphalique** : ne présente pas d'anomalie.
- **Rate** : de taille normale mesurant 12,3cm de grand axe, de contours réguliers, homogène.
- **Reins**: de taille normale, de contours réguliers, et présentant une bonne différenciation cortico sinusale avec des cavités pyélo-calicielles fines.
- **Vessie**: semi pleine, à contenu transonore.
- Absence d'épanchement péritonéal.
- L'exploration en profondeur notamment de la FID est gênée par un écran de gaz digestif.

### **Conclusion:**

- *Absence de foyer infectieux profond dans les limites de cet examen.*
- *Stéatose hépatique diffuse.*

**En vous remerciant de votre confiance, Confraternellement.**

35 Rue EL ALLOUSSI Bourgogne  
Casablanca  
Tel: 05 22 49 28 00  
Clinique BADR



**MED.RADIOLOGUE**

10mm/mV 25mm/s AC:50Hz, 0.5~150Hz



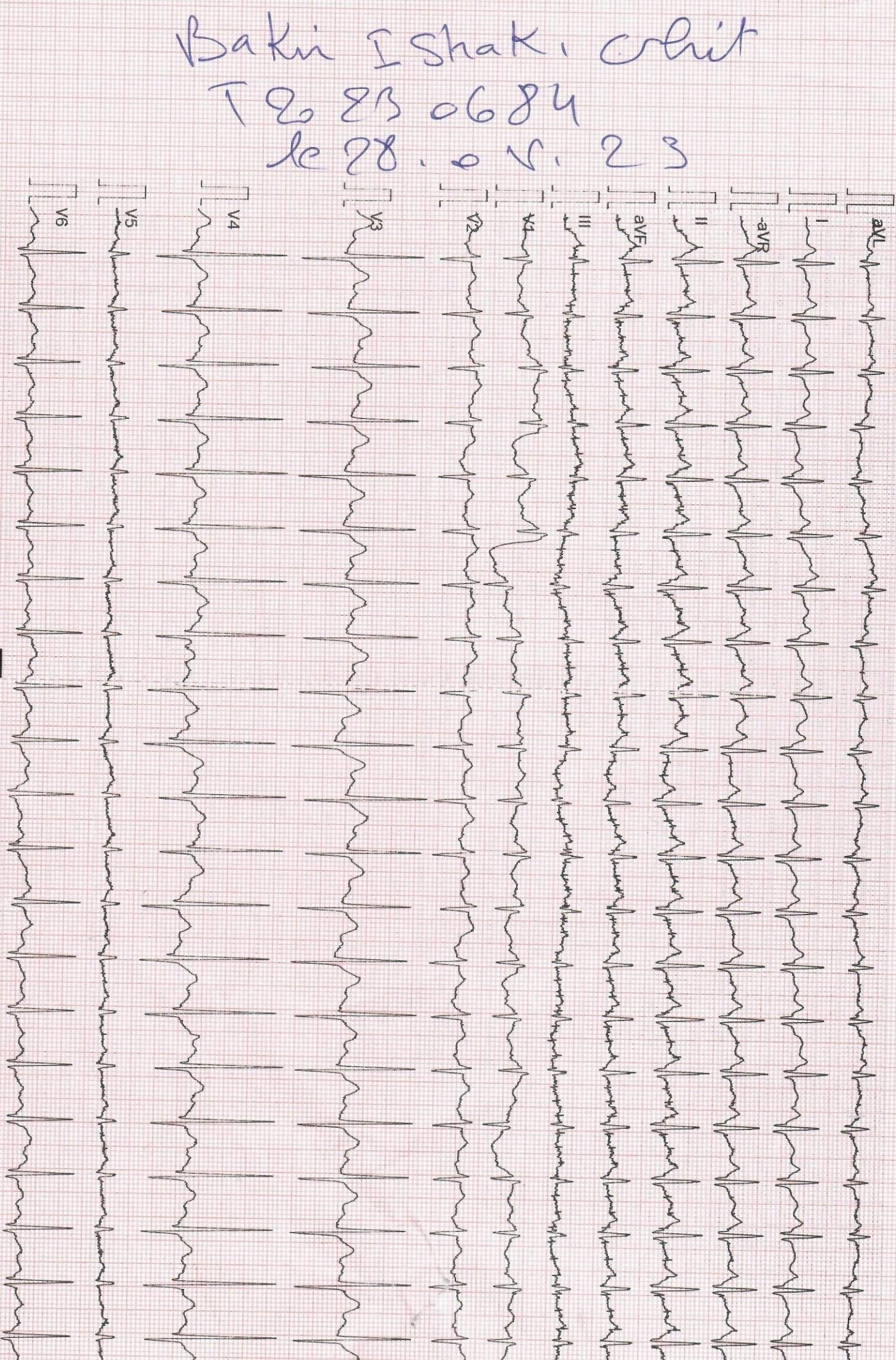

10mm/mV 25mm/s AC:50Hz, 0.5~150Hz

