

CABINET DE CARDIOLOGIE ET D'EXPLORATIONS CARDIOVASCULAIRE : Dr NAJIH HAYAT

Nom : FATHI

Le 26/09/2023

Prénom : ABDELLAH

147208

COMPTE RENDU D'ECHOCARDIOGRAPHIE

- 1- VG non dilaté (VG : 53/32 mm), non hypertrophié (SIV : 10 mm, PP : 8 mm), de bonne cinétique globale et segmentaire, FEVG : 63%
- 2- Profil mitral type anomalie de la relaxation (E/A : 0,56)  
PRVG basses
- 3- Massif auriculaire non dilatée (SOG : 18 cm<sup>2</sup> SOD : 14 cm<sup>2</sup>), libre d'échos
- 4- Valve mitrale fine, IM minime, pas de sténose mitrale  
(SVM par planimétrie : 3,1 cm<sup>2</sup>)
- 5- Valve aortique tricommissurale, sans fuite ni sténose aortique  
(ITV Ao : 19 cm Gdt moyen : 3 mmHg)
- 6- Cavités droites non dilatées, bonne fonction systolique du VD  
(S'VD : 12 cm/s)
- 7- VCI non dilatée, compliant
- 8- Pas d'épanchement péricardique
- 9- Pas de signes d'HTP ce jour
- 10- Aorte ascendante à 37 mm

AU TOTAL:

- Bonne fonction systolique du VG, FEVG : 63%
- Anomalie de la relaxation, PRVG basses
- Pas de valvulopathies mitro-aortiques significatives
- Bon VD
- Pas de signes d'HTP ce jour

  
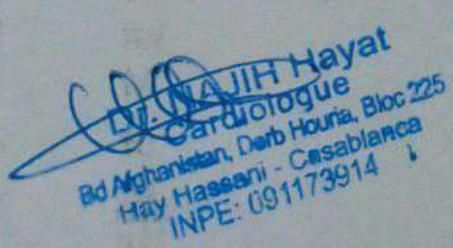

Dr NAJIH Hayat  
Cardiologue  
Bd Afghanistan, Derb Houria, Bloc 225  
Hay Hassani - Casablanca  
INPE: 091173914