

ALHAYAT OASIS CLINIC

Clinique Multidisciplinaire
29 Rue Rostand, Quartier Oasis-Casablanca
TEL: 0522.999.444 / FAX : 0522.254.613 OU 254.504

184505

DEVIS

N° 231128112507SO
28/11/2023
SOUMLA

Nom patient : AZIZ BOUCHAIB

Prise en charge : MUPRAS

Traitements BLOC

PRESTATIONS		Nombre	Prix Unitaire	Montant
PHARMACIE		220	15,00	3 300,00
SALLE D'OPERATION		220	25,00	5 500,00
CHAMBRE		6	400,00	2 400,00
HONORAIRES		Sous-Total		11 200,00
HONORAIRES		Nombre	Prix Unitaire	Montant
Dr. C CHEFCHAOUNI SOUHAÏL (anesth-reanim)		110	30,00	3 300,00
Dr. C CHEFCHAOUNI MOUNIR (urologue)		220	30,00	6 600,00
Sous-Total				9 900,00

Arrêté le présent devis à la somme de :

Total devis

21 100,00

Les informations figurant sur ce devis, notamment les informations relatives au coût des prestations, sont fournies uniquement à titre indicatif et ne prennent pas en compte l'évolution de votre état de santé ni des prestations supplémentaires non prévues dont vous pourrez avoir besoin.

Vous devrez donc envisager la possibilité de constater un écart entre votre facture finale et le présent devis. Nous nous engageons toutefois à vous fournir la meilleure estimation possible en fonction des données communiquées par vous-même ou votre médecin responsable.

Notre service de facturation est à votre disposition pour toute information complémentaire.

مصحة الحياة الواردة
AL HAYAT OASIS CLINIC
29 Rue Rostand Casablanca 1061953
Tél: +212 0522 999 444

M 22/07

CABINET
D'UROLOGIE



عيادة جراحية
المسالك البولية

Date : 21/11/2015 Nom : A212
Prénom : Soumnia

Dr. Mounir CHARIF
CHEFCHAOUNI
Chirurgien Urologue
Ancien Professeur Assistant
au C.H.U. IBN SINA
De Rabat
Ancien Chef de Clinique
du Groupe Hospitalier
COCHIN De Paris
Membre de L'Association
Française d'Urologie et
de l'European Association
of Urology

الدكتور منير شريف
شفشاوني
اختصاصي في أمراض
وجراحة المسالك البولية
أستاذ ساعد سابق بالمركز
الصحي الجامعي ابن سينا
بالرباط و kokshan بباريز
عضو بالجمعية الفرنسية
لأمراض المسالك البولية

- Urologie Générale / Circoncision
- Coeliochirurgie
- Chirurgie des Troubles
- de la Statique pelviperinéale
- et de l'incontinence Urinaire
- chez la femme
- Cancérologie Urologique
- Andrologie (Stérilité masculine et Impuissance - Sexologie)
- Exploration Urodynamique du bas appareil urinaire
- Lithotripsie extra-corporelle
- Echographie prostatique transrectale

adewok prohty -

Plastico vch uleksen radiale
avee ce ref g anglo men
les obturku bilibili

- K 220

- 6 jours d'hospitalisation

Dr. Mounir CHARIF CHEFCHAOUNI
Chirurgien Urologue
Résid. Parc Lyautey, Rond Point S.
Exupery 2^e étage Appartement Casa
Tél: 0522.48.40.58 - Fax: 0522.48.40.88
Urgences: 06.61.20.82.14

- Prochain RDV :

Résidence Parc Lyautey - 1, Rond Point S^T EXUPERY , Angle Av Hassan II et Rue Allal El Fassi
(en face de parc de la ligue Arabe) 2^e étage, Appt. n°11 - CASABLANCA
Tél. : 05.22.48.40.58/88 - Fax : 05.22.48.40.88 - Urgences : 06.61.208.214 - E-mail : m_c_chefchaouni@hotmail.com

Notre service de facturation est à votre disposition pour toute information complémentaire.

مصحة الحياة الواريس
AL HAYAT
N° 1000
25 Rue Al Haya, 10610 Casablanca
CLINIC



مختبر تشريح الخلايا والأنسجة بوركون LABORATOIRE DE PATHOLOGIE BOURGOGNE

Dr. Leïla BENKIRAN

-Biopsies cible : PIRADS 3 droit : D/E : parenchyme prostatique d'architecture globale préservée. Absence de PIN de haut grade. Absence de lésion tumorale.

CONCLUSION : BIOPSIES PROSTATIQUES BILATERALES ETAGEES MONTRANT :

- A DROITE : PARENCHYME PROSTATIQUE D'ARCHITECTURE GLOBALE PRESERVEE. ABSENCE DE PIN DE HAUT GRADE. ABSENCE DE LESION TUMORALE.

- A GAUCHE : PRESENCE DE 3 BIOPSIES POSITIVES SUR 6, SIEGE DE FOYERS D'ADÉNOCARCINOME PROSTATIQUE MOYENNEMENT A PEU DIFFERENCIE, DE SCORE DE GLEASON $3 + 4 = 7$ AVEC 20 % DE GRADE 4 / GROUPE HISTOPRONOSTIQUE 2 SELON OMS 2016, LOCALISES À LA PARTIE MOYENNE ET A L'APEX, MESURANT 13 mm DE LONG POUR UNE LONGUEUR TOTALE EXAMINEE DE 47,5 mm.
PAS VU D'AMAS CRIBRIFORME.
PRESENCE DE RARES EMOLES NERVEUX INTRAPROSTATIQUES.
PAS VU D'EXTENSION TUMORALE AU TISSU ADIPEUX EXTRAPROSTATIQUE.

-BIOPSIES CIBLE PIRADS 4 GAUCHE A/B/C : PRESENCE DE 3 BIOPSIES POSITIVES SUR 3, SIEGE DE FOYERS D'ADÉNOCARCINOME PROSTATIQUE MOYENNEMENT A PEU DIFFERENCIE, DE SCORE DE GLEASON $3 + 4 = 7$ AVEC 10 % DE GRADE 4 / GROUPE HISTOPRONOSTIQUE 2 SELON OMS 2016, MESURANT 15,5 mm DE LONG POUR UNE LONGUEUR TOTALE EXAMINEE DE 25,5 mm.
PAS VU D'AMAS CRIBRIFORME.
PAS VU D'EMOLE NERVEUX, NI EXTENSION TUMORALE AU TISSU ADIPEUX EXTRAPROSTATIQUE.

-BIOPSIES CIBLE PIRADS 3 DROIT D/E :
PARENCHYME PROSTATIQUE D'ARCHITECTURE GLOBALE PRESERVEE.
ABSENCE DE PIN DE HAUT GRADE. ABSENCE DE LESION TUMORALE.

Dr Benkiran Leïla

BENKIRAN
Laboratoire de Pathologie Bourgogne
14 Bd Ain Taoujilate N° 18 - 2ème Etage
Bourgogne - Casablanca
Tél : 0522.27.85.48. Fax : 0522.27.85.64

14، شارع عين توجطاط . الطابق الثاني - رقم 18 - بوركون . الدار البيضا . الهاتف : 0522.27.85.48 . الفاكس : 0522.27.65.64
14, Bd Ain Taoujitate - N° 18 - Bourgogne - Casablanca - Tél. : 0522.27.85.48 - Fax : 0522.27.85.64
E-mail : labpathologie.bourgogne@yahoo.fr

Service : Entité relations adhérents

DESTINATAIRE : RECLAMATION	<input checked="" type="checkbox"/>	<input type="checkbox"/>
ACCUEIL	<input checked="" type="checkbox"/>	<input type="checkbox"/>
RECLAMATION	<input checked="" type="checkbox"/>	<input type="checkbox"/>
ID DOSSIER - MATRICULE	CG-163064	170565
NATURE DOCUMENT	DECLARATION/C/C	RECETTE / COTISATION

Accueil
06.66.20.92.81
rm@mupras.com
Réclamation
06.66.20.92.84
contact@mupras.com

Facturation
le
73
+
e-mail
_sociale@
om
Contact CASA-ANFA
NOUACEUR
12.49.98.74
1.66.64.29.36
ontact Permanence
06.66.20.98.29
Réseaux sociaux
/MUPRAS.COM

06.66.79.69.11
06.66.20.92.82
facturation@
mupras.com
05.22.91.26.87
06.66.31.52.92

Du Lundi au Vendredi de 17h00 à 18h00
-Jours Fériés 24/24

Centre d'affaire Attal Benabdellah, 49, Angle Rue
Rue Mohammed Fakir 6ème Etage

مختبر تشريح الخلوي

CIRE DE PATHOLOGIE BOURGOGNE

Anna BENKIRAN

Nom et prénom : M. AZIZ BOUCHAIB

Age : 66 ans

Prescripteur : Dr. CHARIF

CHEFCHAOUNI

N° Anapath : 2310171412

Date réception : 17/10/2023

Nature du prélèvement : biopsies prostatiques

Renseignements cliniques : PSA total : 2,7 ng/ml. TR : ferme au lobe gauche. TNM clinique : T2b / IRM = T2c. PIRADS 4 gauche : A / B / C. PIRADS 3 droit : D / E.

Casablanca, le 24/10/2023

COMPTE RENDU ANATOMOPATHOLOGIQUE

Droite :

N°	D	mm/F	ADK	Gleason	mm ADK	Filets nerveux	Tissu adipeux extraprostatique	Remarques
1-4	Base	9,5 / 5	- / -			S	S	sympexions
2-5	PM	7,5 / 10	- / -			S	NV	Prostatite minime
3-6	Apex	8 / 4	- / -			S	S	Prostatite minime
Total		44	-			S	S	Prostatite minime

E : envahi ; F : fragmenté ; S : sain ; IC : intracapsulaire ; IP : intraprostatique ; EP : extraprostatique ; NV : non vu. PM : partie moyenne ; ZT : zone transitionnelle.

Gauche :

N°	G	mm/F	ADK	Gleason	mm ADK	Filets nerveux	Tissu adipeux extraprostatique	Remarques
8-11	Base	8 / 8,5	- / -			S	S	sympexions
9-12	PM	11 / 7,5	+ / +	3 + 4 (25 % grade 4)	6 / 6,5	IP	S	2 biopsies +
10-13	Apex	4 / 8,5	+ / -	3 + 3	0,5/0	S	S	1 biopsie +
Total		47,5	+	3 + 4 (20 % grade 4)	13	IP	S	3 biopsies +

E : envahi ; F : fragmenté ; S : sain ; IC : intracapsulaire ; IP : intraprostatique ; EP : extraprostatique ; NV : non vu. PM : partie moyenne ; ZT : zone transitionnelle.

مختبر تشريح الخلايا و...
L'INSTITUT DE PATHOLOGIE BOURGOGNE

S.ella BENKIRAN

Biopsies cible : PIRADS 4 gauche : A/B/C :								
N°	G	mm/F	ADK	Gleason	mm ADK	Filets nerveux	Tissu adipeux extraprostatique	Remarques
A		9	+	3 + 4 (25 % grade 4)	7,5	S	S	1 biopsie +
B		8	+	3 + 3	4,5	NV	NV	1 biopsie
C		8,5	+	3 + 3	3,5	S	NV	1 biopsie +
Total		25,5	+	3 + 4 (10 % grade 4)	15,5	S	S	3 biopsies +

E : envahi ; F : fragmenté ; S : sain ; IC : intracapsulaire ; IP : intraprostatique ; EP : extraprostatique ;
NV : non vu. PM : partie moyenne ; ZT : zone transitionnelle.

Biopsies cible : PIRADS 3 droit : D/E :								
N°	D	mm/F	ADK	Gleason	mm ADK	Filets nerveux	Tissu adipeux extraprostatique	Remarques
D		7,5	-			S	NV	sympexions
E		5	-			S	S	sympexions
Total		12,5	-			S	S	sympexions

E : envahi ; F : fragmenté ; S : sain ; IC : intracapsulaire ; IP : intraprostatique ; EP : extraprostatique ;
NV : non vu. PM : partie moyenne ; ZT : zone transitionnelle.

COMMENTAIRE :

-Présence à droite, d'un parenchyme prostatique d'architecture globale préservée.
Absence de PIN de haut grade. Absence de lésion tumorale.

-Présence à gauche, sur les 2 biopsies de la partie moyenne, et une biopsie de l'apex (biopsie N°10), de foyers d'adénocarcinome moyennement à peu différencié, constitué de glandes de taille petite et moyenne le plus souvent espacées et rarement de glandes mal formées ou fusionnées (grade 3+4, avec 20 % de grade 4 / Groupe histopronostique 2 selon OMS 2016), s'étendant sur 13 mm de long pour 47,5 mm de tissu prostatique examiné. Pas vu d'amas cribiforme.
Présence de rares emboles nerveux intraprostatiques. Pas vu d'extension tumorale au tissu adipeux extraprostatique.

-Biopsies cible : PIRADS 4 gauche : A/B/C : présence de 3 biopsies positives sur 3, siège de foyers d'adénocarcinome moyennement à peu différencié, constitué de glandes le plus souvent espacées et rarement de glandes mal formées ou fusionnées (grade 3+4, avec 10 % de grade 4 / Groupe histopronostique 2 selon OMS 2016), s'étendant sur 15,5 mm de long pour 25,5 mm de tissu prostatique examiné. Pas vu d'amas cribiforme.
Pas vu d'embole nerveux, ni d'extension tumorale au tissu adipeux extraprostatique.

شارع عين توجطاط . الطابق الثاني - رقم 18 - بور كون - الدار البيضا . الهاتف : 0522.27.85.64 - الفاكس : 0522.27.85.48
14, Bd Aïn Taoujتate - 2^e étage - N° 18 - Bourgogne - Casablanca - Tél. : 0522.27.85.48 - Fax : 0522.27.85.64
E-mail : labpathologie.bourgogne@yahoo.fr



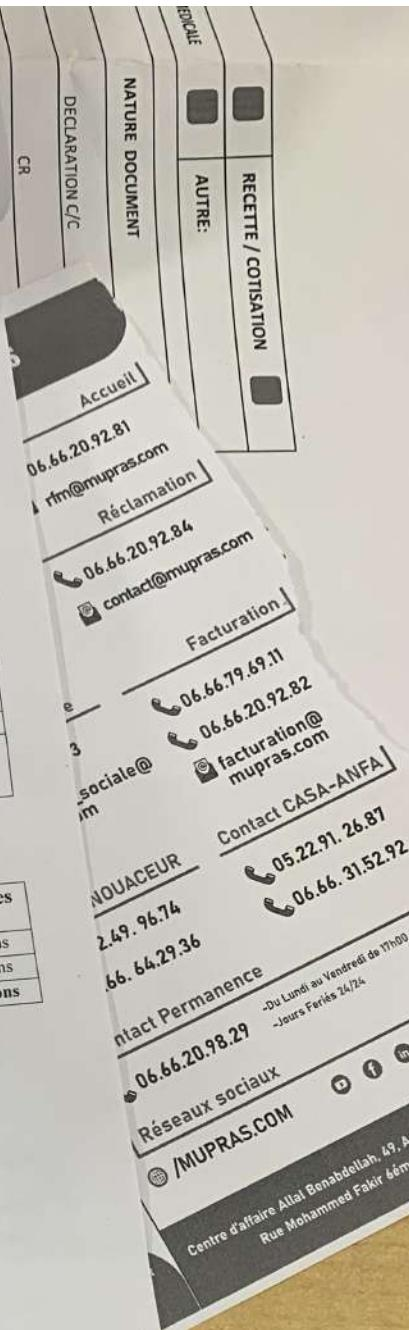

Service : Entité relations adhérents	<input type="checkbox"/>	RECEPTE / COTISATION
DESTINATAIRE : RECLAMATION	<input checked="" type="checkbox"/>	GEO
ACCUEIL	<input checked="" type="checkbox"/>	CONTROLE MEDICALE
RECLAMATION	<input type="checkbox"/>	AUTRE:
ID DOSSIER / MATRICULE	170566	
NATURE DOCUMENT		

cueil
L81
pras.com
réclamation
66.20.92.84
contact@mupras.com

Facturation :
66.66.79.69.11
66.66.20.92.82
facturation@mupras.com
Contact CASA-ANFA :
05.22.91.26.87
66.66.31.52.92
DUACEUR :
49.96.74
66.64.29.36
Contact Permanence :
06.66.20.98.29
Réseaux sociaux :
/MUPRAS.COM
Centres d'affaires Aït Benabdellah, Aït
Rue Mohammed Fakir, Séma

Biopsie prostatique

IDENTITE CIVILE DU PATIENT

Identifiant patient : Nom : 31370722 17/10/2023
 Prénom : AZIZ BOUCHAIR
 Date de naissance : Né(e) : 04/08/1957
 Dr. C. CHEFCHAOUNI MOUHIB

Données cliniques minimales transmises par l'urologue :

PSA total : 7.7 % PSA libre :(optionnel)

TR : ferme au Côte gant

Protocole dépistage : Oui Non

TNM clinique : T2b / DLN = T2c

Antécédents familiaux :

Traitement antérieurs : RTUP radio TT Hormono TT Chimio TT

Série antérieure de biopsies prostataques : Non négatives PIN3

ASAP

Plan cartographie

	BASE	MILIEU	APEX	ZONE T	V SEMINALE	AUTRE
Lobe droit	1 1	4 2	5 3	6 7	nombre	nor
Lobe gauche	8 1	11 9	12 10	13 14	nombre	no

Biopsie guesh : A BIC

..... 1 - 1 - 1 -