

Monsieur le Médecin CONSEIL

MUPRAS

Cher Confrère.

Je vous prie de bien vouloir trouver ci-joint les renseignements
Cliniques concernant:

Mr/Mme : GHERRAS ABDELMJID

Ayant le droit à la couverture médicale par l'organisme dont vous assurez le
conseil.

Je vous écris pour information et en vue de démarches administratives
pour une prise en charge.

Avec mes remerciements, veuillez croire, cher confrère, à mes
considérations les meilleures

POSE DE CHAMBRE IMPLANTABLE

Renseignement Clinique :

ADK DU SIGMOIDE

Des modifications du traitement pourraient survenir en fonction des
Evaluations et de l'évolution de la malade

01/12/2023

*Centre International
d'Oncologie de Casablanca
Route de l'Oasis, Rue des
Alouettes - Casablanca
Tél : 0522 778 181*

*Dr. Naoufal MAMOU
Oncologue et Radiothérapeute
Centre International
d'Oncologie de Casablanca
Route de l'Oasis, Rue des
Alouettes - Casablanca
Tél : 0522 778 181*

4. route de l'Oasis rue des Alouettes Casablanca

Tél : 0522 77 81 81 - Fax 0522 99 65 74

E-mail : info.ciocasablanca.ma

RC : 411395 - Patente : 34795375 - IF : 25288434

CNSS : 1130764 - ICE : 00196678000063

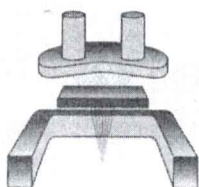

Laboratoire de Pathologie du Centre

Dr. Nouhad BENKIRANE

Pr. Laïla LARAQUI

Département de Pathologie Moléculaire

Le 20/11/2023

Dossier : OP171123-1721
Enregistré le 17 Novembre 2023
Résultat d'analyse : Monsieur **GHERRAS Abdelmjid**
Médecin prescripteur : **Dr. MAMOU Naoufal**
Transmis par : Centre International d'Oncologie Casablanca
Référence : 23H11432

RECHERCHE DE L'INSTABILITÉ MICROSATELLITAIRE MSI **(ACVR2A, BTBD7, DIDO1, MRE11, RYR3, SEC31A et SULF2)**

Identification du prélèvement :

Nature et localisation du prélèvement : Biopsie incluse dans un bloc en paraffine.

Type histologique et état tumoral : Adénocarcinome colique moyennement différencié, circonférentiel, ulcéré abcédé et remanié, infiltrant toute la paroi colique jusqu'à la sous-séreuse, mesurant 6 cm de grand axe, étendu à l'épiploon et à la paroi pelvienne, avec nodules métastatiques et métastases ganglionnaires (15N+/26N). Présence d'images d'embolies et d'infiltration périnerveuse. Les limites de résection proximale et distale sont saines. Classification pTNM (AJCC, 8ème Ed. 2017) : pT4N2bM1c, stade IVc.

CR anatomopathologique joint : Oui.

Technique

- Le Système Biocartis Idylla™ couvre l'ensemble du processus, de l'échantillon au résultat, intégrant la préparation de l'échantillon suivie de l'amplification PCR et de la détection de fusion haute résolution des séquences ciblées. Le Système Idylla™ est constitué de la Console Idylla™ connectée à un ou plusieurs Instruments Idylla™. Les Cartouches Idylla™, conçues pour des applications spécifiques, peuvent être exécutées sur le Système Idylla™ à l'aide d'un logiciel spécifique au Test (Test Type Package, TTP MSI). La procédure de Test et l'analyse des données sont validées pour des coupes tissulaires FFPE.
- L'Idylla™ MSI Test détecte un panel original de sept biomarqueurs monomorphiques : ACVR2A, BTBD7, DIDO1, MRE11, RYR3, SEC31A et SULF2.

Résultat

Absence d'instabilité microsatellitaire dans la zone tumorale sélectionnée (MSS)

Manipulateurs : Dr. L. TAZROUT et Dr. A. MOUSLIM

Dr. BENKIRANE
ANALYSE
52, Bd. Zerkouni
Tél : 05.22.22.51.31 - 05.22.22.51.34 - Fax : 05.22.22.50.90

ROYAUME DU MAROC
CARTE NATIONALE D'IDENTITE

المملكة المغربية
البطاقة الوطنية للتعريف

ABDELMJID

GHERRAS

Né le

11.05.1951

à MEKNES

Valable jusqu'au

27.07.2029

صالحة الى غاية

المدير العام للأمن الوطني

عبد الحفيظ حموشي

B396935

MO

N° B396935

رقم

Valable jusqu'au 27.07.2029

غاية

بن علال

عبد بن عبد الغني

Fils de AHMED ben ALLAL
et de MEFTAHA bent ABDELGHNI

العنوان عمارة 14 رقم 11 زنقة البنفسج حي الراحة البيضاء

Adresse IMM 14 N 11 RUE EL BANFSAJ HY ERRAHA CASA

N° état civil

1/5476/1951

رقم الحالة المدنية

Sexe

M

الجنس

