



Échodoppler cardiaque et vasculaire - Epreuve d'effort - Holter rythmique et tensionnel

Casablanca le : 5/12/2023

Mme SEBBAR Fatima ép el YOUNESSI
Matricule 00664

patient présentant ds FA paroxystiques
depuis plusieurs Années.

Elle présente = une Coronaropathie stable
recouvrant un territoire postérieur
myocardique.

= à l'échocardiogramme = pas de
vélocité de 0.6 m/s non dilatée

son cas après discussion et un second
avis est un bon cas d'indication à
une myoablation

par réservée = éliminer des facteurs de
récidive (Après de sommeil, troubles du rythme)

= veiller à la pratique du geste
de myoablation dans un contexte où
un bloc et un chirurgien soient disponibles.

Donc Accord pour le devis et pour
l'indication





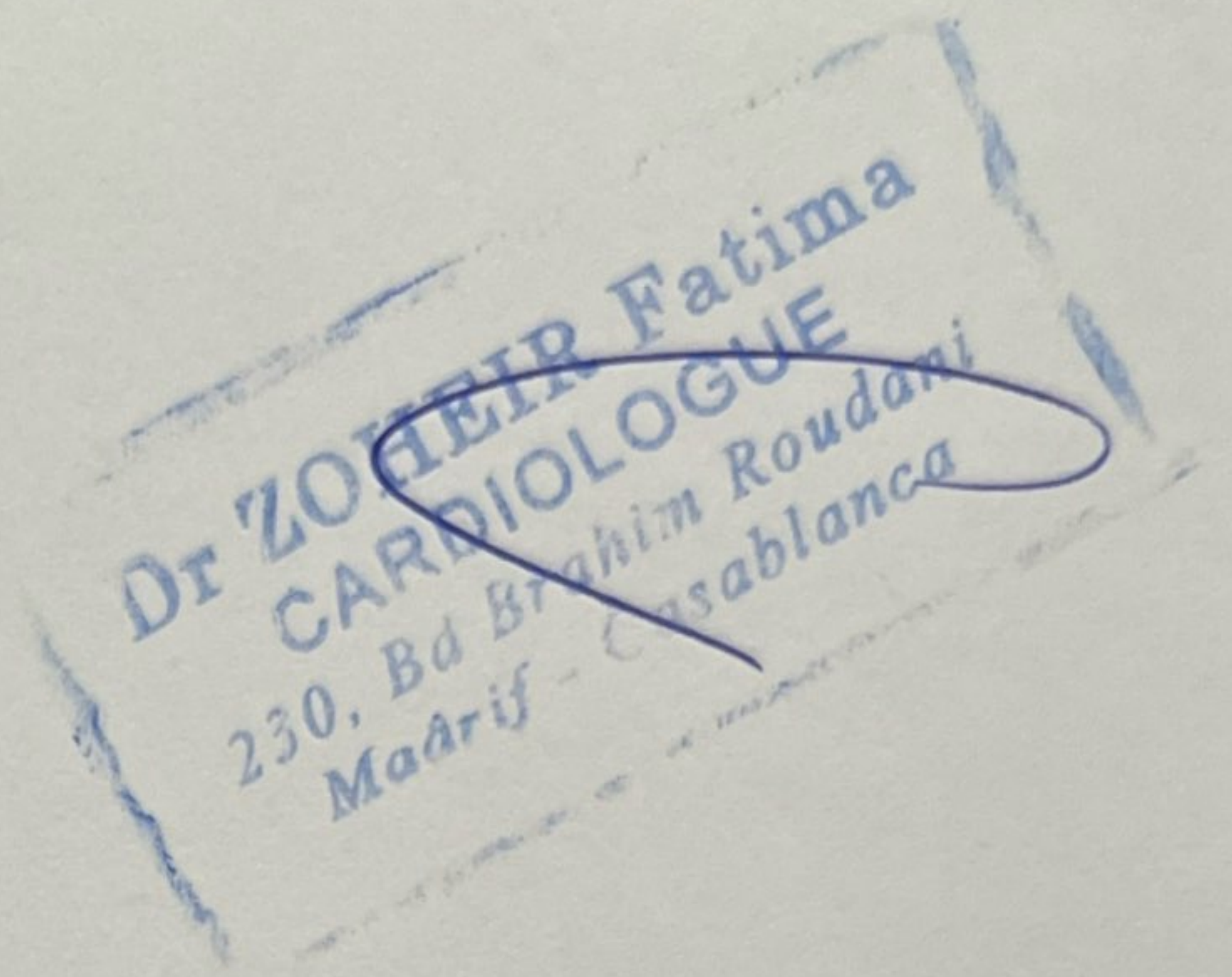

Cabinet de Cardiologie à Orientation Rythmologique
Pr MOUSTAGHFIR Abdelhamid

01 DEC. 2023

Casablanca le :

Dr Lebbar Fekri

FA évoluant sous le mode paroxystique
sans lésion cardiaque significative.
(d'après l'échocardiogramme et la coronarographie)

Je pense que c'est une bonne
indication à une cryoablation

Dr. Abdelhamid Moustaghfir
Professeur de cardiologie
Rythmologie interventionnelle
Tél: 0522 26 53 53 - Fax: 0522 26 53 55
14, Bd de Paris 1er étage N°10 Casablanca