



AKDITAL

Clinique Jerrada Oasis  
مصحة جرادة الوازيس


186865

Casablanca, le 31/12/13

Cher Monsieur  
Nous vous remercions  
pour la suite de votre  
demande de l'obtention  
de la carte.  
Elle a été prise en  
compte de votre demande  
et nous vous remercions  
pour votre confiance.

stenson Colúmpria ostelo de y  
este .

clb n *gghh* argy

  
Dra. Luciana Benedita  
Professora de Cardiologia  
Cardiologia Interventiva  
INPE 05100363



AKDITAL

Clinique Jerrada Oasis  
مصحة جرادة الوايزيس

LE 08/12/2023

### Angioplastie coronaire

MADAME. CHAKIR MILOUDA

#### TECHNIQUE

- Voie d'abord: Artère radiale droite - 6 French
- Produit de contraste utilisé: Ultraviste : 70 mL
- Matériel utilisé:
  - BMW universal II
  - Ballon Emerge 1.5 x 15 mm

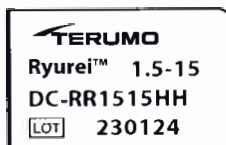

#### ANGIOPLASTIE CORONAIRE

- Après intubation sélective de la droite et franchissement de la sténose par un guide .014 qu'on a positionné en distalité
- Un ballon 1.5 x 15 mm ne franchit pas la lésion ostiale calcifiée de la droite

#### CONCLUSION

- Lésion ostiale de la droite n'est pas franchissable au ballon
- Echec d'angioplastie de la droite ostiale

Pr El Ghali Mohamed BENOUNA

Dr El Ghali Mohamed BENOUNA  
Professeur en Cardiologie  
Cardiologue Interventionnel  
INPE 061303642