

11/03/2023 153179
Mustapha MOUHSINE

Ancien enseignant à la Faculté
de Médecine à Casablanca
Ex. Maître Assistant au CHU
Ibn ROCHD
Spécialiste en
TRAUMATO - ORTHOPEDIE



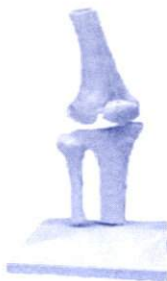

الدكتور مصطفى محسن

أستاذ بكلية الطب و الصيدلة
وبمستشفى ابن رشد سابقا
إختصاصي في
جراحة العظام و المفاصل

Berrechid, le 08 Mars 2023 في برشيد

ORDONNANCE

Handwritten signature: J. M. B. S. A. D. A.

Handwritten: Canal Carpien

Handwritten: droit

*Handwritten: Neurolyse
K 50*

Handwritten: Agoul

15 MAR. 2023

Dr. Mouhsine Mustapha
Traumato - Orthopedie
Rue Okba Ibn Nafie - Berrechid
Tél: 0522 33 79 59



مركز الشفاء CLINIQUE CHIFA

Berrechid le :10/03/2023

DEVIS



060002557

Nom et prénom : HABIB SADIA

Prise en charge : MUPRAS

Date prévue le :15/03/2023

Diagnostic : CANAL CARPEIN DROIT

| INTITULE | JOUR | QTE | PU | MT |
|-----------------------------|------|-----|-----|----------|
| Chambre simple | 1 | | 400 | 400,00 |
| Bloc opératoire K50 | | | | 1 250,00 |
| Pharmacie k50 | | | | 750,00 |
| | | | | |
| Sous Total Clinique | | | | 2 400,00 |
| | | | | |
| ***HONORAIRES*** | | | | |
| Dr MOUHSINE K50 | | | | 1 500,00 |
| Dr EL OUASSI K25 | | | | 750,00 |
| | | | | |
| Sous Total Honoraire | | | | 2 250,00 |
| | | | | |
| TOTAL | | | | 4 650,00 |

ARRETEE LA PRESENTE FACTURE A LA SOMME DE:

QUATRE MILLE SIX CENT CINQUANTE DHs



Ayoub

15/03/2023

7, Lotissement Jaddah - Berrechid BP 308 - تجزئة جدة - برشيد

Gsm :06 61 14 32 05 / Tél./Fax: 05 22 32 42 80 Patente N°: 40720200 - CNSS N°: 2922682

Compte Bancaire : Agence Berrechid RIB N° 117621212115848620000510 - IF: 6101098

ICE: 001785613000068

ELECTRONEUROMYOGRAPHIE

Date: mercredi 8 mars 2023

Nom et Prénom: HABIB SAADIA

Date de Naissance: 01/01/1964

Medecin Traitant: Dr MUSTAPHA MOUHSINE

Renseignement Clinique:

Patiente de 59 ans, OPERE IL YA QUELQUES ANNEES POUR UN SYNDROME DU CANAL CARPIEN GAUCHE, présente des paresthésies et engourdissement de la main droite à prédominance nocturne. Examen: pas de déficit sensitivo-moteur, ROTS présents, pas d'amyotrophie, Phanel et Tinel positif en bilatéral.

INTERPRETATION:

- ALLONGEMENT DE LA LATENCE DISTALE MOTRICE (LDM) DU NERF MEDIAN DES DEUX COTES PLUS SEVERE A DROITE
- REDUCTION D'AMPLITUDE DE LA REPOSE MOTRICE DU NERF MEDIAN A DROITE
- DIMINUTION D'AMPLITUDE DU POTENTIEL SENSITIF DU NERF MEDIAN DROIT AVEC BAISSSE DE LA VCS PLUS SEVERE A DROITE
- LE RESTE DES PARAMETRES DE CONDUCTION NERVEUSE MOTRICE ET SENSITIVE SONT NORMAUX SUR LES NERFS ULNAIRES
- LES LATENCES PROXIMALES SONT NORMALES

CONCLUSION:

EXAMEN NEUROGRAPHIQUE OBJECTIVE UNE ATTEINTE SENSITIVOMOTRICE BILATERALE DU NERF MEDIAN A SON PASSAGE TRANSCANAL AU CANAL CARPIEN.

EN FAVEUR D'UN SYNDROME DU **CANAL CARPIEN SENSITIVO-MOTEUR BILATERAL SEVERE, PLUS SEVERE A DROITE.**

A SOULAGER

Dr. HARRIZI Iham
NEUROLOGUE / EEG-ENMG
333, Bd. Mohammed V, Lot. Nasr Allah
24000 Alg. N°8, Baberchid
Tél: 0522 030 359 - GSM: 0642 890 050
INPE: 121196604

MERCI DE VOTRE CONFIANCE