

Casablanca, le 20/03/2023

MCE
5391

pec

06 81 558555
154193

Nom et Prénom : KHALID JALILA

N° D'examen : 2303H0208

DEVIS

Nature du prélèvement

Cotation

Montant TTC

Biopsie étagée + bulbe + duodénum + oesophage.

B350

700.00 Dhs

Arrêtée le présent Devis à la somme de Sept Cent Dirhams.

Signé :

LABORATOIRE DE PATHOLOGIE
MOULAY IDRISSE 1^{er}
36, Bd. My Idriss 1^{er} (Face à l'Ecole
Charles de Gaulle) Rés. Al Joudi



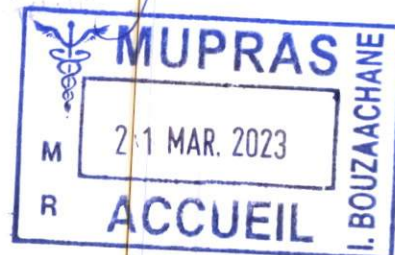

Dr. Lamia JABRI

Professeur d'Anatomie Pathologique
Ex. Enseignante à la Faculté de
Médecine de Casablanca



**CENTRE DE
PATHOLOGIE
SPÉCIALISÉE
CASABLANCA**

CASAPATH

Dr. Amal BENKIRANE

Professeur d'Anatomie Pathologique
Ex. Enseignante à la Faculté de
Médecine de Casablanca



DEMANDE D'EXAMEN ANATOMOPATHOLOGIQUE

PSM23C18084834

De la part du Dr : Saukig

Mme KHALID JALILA

Né le : 16/10/1962

Nom et prénom du patient : Khalid Jalila

Age : 1962 Sexe :

Date de prélèvement : 18/03/23

Renseignements cliniques et paracliniques : Gingivite herpétique

Réaction à l'antibiotique Altération de l'immunité Gingivite

Coloscopie présence de 2 petits

polypes sessile un à 25cm de la

AA mesurant 0,8cm et un à 28cm

de la AA mesurant 0,6cm biopsies

exérèse pièce grossière (tube 3)

Organe prélevé : recto coloscopie RAS

Nature de l'acte réalisé : biopsies etages tube 2

Biopsie antérieure : ☐ Oui ☒ Non Réf :

FCV : ☒ Vagin ☐ Exocol ☐ Endocol

Date des dernières règles : biopsies tube 2

Thérapeutique antérieure ou en cours : Bule + Duoden RAS (biopsies)

exérèse colophaire biopsies

erythémateux du intestin 3/4 et 1/2

Signature & Cachet