



المصحة الأوروبية للدار البيضاء

CLINIQUE EUROPEENNE DE CASABLANCA

Chirurgie cardio-vasculaire / Cardiologie - Neuro-chirurgie - Chirurgie thoracique - Chirurgie orthopédique - ORL
Chirurgie esthétique - Urologie / Gynécologie - Chirurgie digestive et de l'obésité - Endoscopie digestive - Réanimation
24h/24 Urgences - Radiologie : - IRM 1,5T - Scanner 64B/128 - Echographie & doppler

CEC - Clinique Européenne de Casablanca

DEVIS

Nom patient: BAJBAR BOUCHAIB

Date prévue: 18/05/2023

Prise en charge: MUPRAS

N°: D2023051700464

Traitements: Coronarographie

Prestations	Commentaire	Tarification	Quantité	Montant
Coronarographie		7,500.00	1	7,500.00
Sous-Total				7,500.00

Arrêté le présent devis à la somme de:

SEPT MILLE CINQ CENTS DIRHAMS DIRHAMS

Total devis: 7,500.00 MAD

CLINIQUE EUROPEENNE DE CASABLANCA
SARL AU
FADLOLLAH 3 ROUTE D'EL JADIDA
CASABLANCA - ICE 002873282000046
RC 516579 - IF 50518280
INPE 060064660

CABINET DE CONSULTATIONS EXPLORATIONS CARDIO-VASCULAIRES

16/05/2023

Demande de coronarographie

M. BAJBAR Bouchaib

Patient de 56 ans, Diabète, tabac, accusant un angor mixte ainsi qu'une dyspnée stade II + palpitations

Son examen cardiovasculaire trouve des BDC rapides réguliers

Son ECG inscrit une tachycardie sinusale avec abrasion de l'onde R en ASA.

Son échocardiographie objective :

Cavités cardiaques non dilatées. Contractilité globale du VG conservée avec hypokinésie antérieure, FEVG = 62 % SB. Indication à une coronarographie

Une coronarographie diagnostique est nécessaire.

Cordialement

Dr Benchakroune Driss



Dr. BENCHAKROUNE Driss
Cardiologue - Rythmologue
Rue Oulla - Casablanca
00 - 07 77 04 78 68

Dr Driss BENCHAKROUNE

Cardiologue - Rythmologue
Diplômé de la faculté de médecine de Rabat
Diplômé en rythmologie de l'université de Bordeaux
Ancien médecin des hôpitaux de Bruxelles
Ancien médecin de l'hôpital militaire de Rabat

دكتور بنشكرون ادريس

متخصص في أمراض القلب و الشرايين
متخصص في اضطرابات نبضات القلب
خريج كلية الطب بالرباط و بوردو (فرنسا)
طبيب سابق بمستشفيات بروكسل (بلجيكا)
طبيب سابق بالمستشفى العسكري (الرباط)

CABINET DE CONSULTATIONS ET D'EXPLORATIONS CARDIO-VASCULAIRES

Electrocardiogramme

Le 16.05.2023

Echographie cardiaque
trans-thoracique

COMPTE RENDU D'ECHOGRAPHIE DOPPLER CARDIAQUE

M. BAJBAR Bouchaib

Echographie cardiaque
trans-oesophagienne

Ventricule gauche de taille normale, à parois non hypertrophiées, de contractilité globale conservée avec hypokinésie antérieure; FEVG = 62 % SB

Echographie doppler
vasculaire

Pressions de remplissage du VG basses E/Ea = 5.93

Holter rythmique

Ventricule droit non dilaté, de bonne fonction systolique - Onde Sa tric = 12 cm/s

Holter tensionnel

Oreillettes de taille normale.

Epreuve d'effort

Aorte ascendante non dilatée.

Rythmologie diagnostique
et interventionnelle

Péricarde sec

Veine cave inférieure fine et COMPLIANTE.

Implantation de pacemaker

Absence de thrombus intra-cavitaire ou de végétation décelable en ETT.

Implantation de
défibrillateur

Sigmoïdes aortiques : 3 cusps, de bonne ouverture, absence de rétrécissement aortique ou de fuite aortique.

Electrophysiologie
endocavitaire

Valves mitrales souples, de bonne ouverture, appareil sous-valvulaire mitral non remanié, absence de rétrécissement mitral, micro fuite mitrale physiologique

Exploration des troubles
du rythme cardiaque
et palpitations

Profil mitral type 1 avec fusion EA

Absence d'anomalie valvulaire pulmonaire ou tricuspide.

Fuite tricuspide minime physiologique, PAPS à 25 mmHg.

AU TOTAL : Cavités cardiaques non dilatées. Contractilité globale du VG conservée avec hypokinésie antérieure, FEVG = 62 % SB. Indication à une coronarographie

Dr. BENCHAKROUNE Driss
Cardiologue - Rythmologue
193 bd Oum Rabii - Casablanca
Tel : 05 22 90 80 20 - 07 77 04 78 68

193, bd Oum Rabii - 2ème étage - Oulfa - Casablanca

193 شارع أم الربيع - ولغا - البيضاء

(au dessus laboratoire ORBIO - Face Lydec)

Tel : 05 22 90 80 20

Portable/WhatsApp : 07 77 04 78 68

06 61 29 13 24

Email : driss.benchakroune@gmail.com



ECG

Servit

Gas

Lit

Date: 16/05/2023 17:50:29



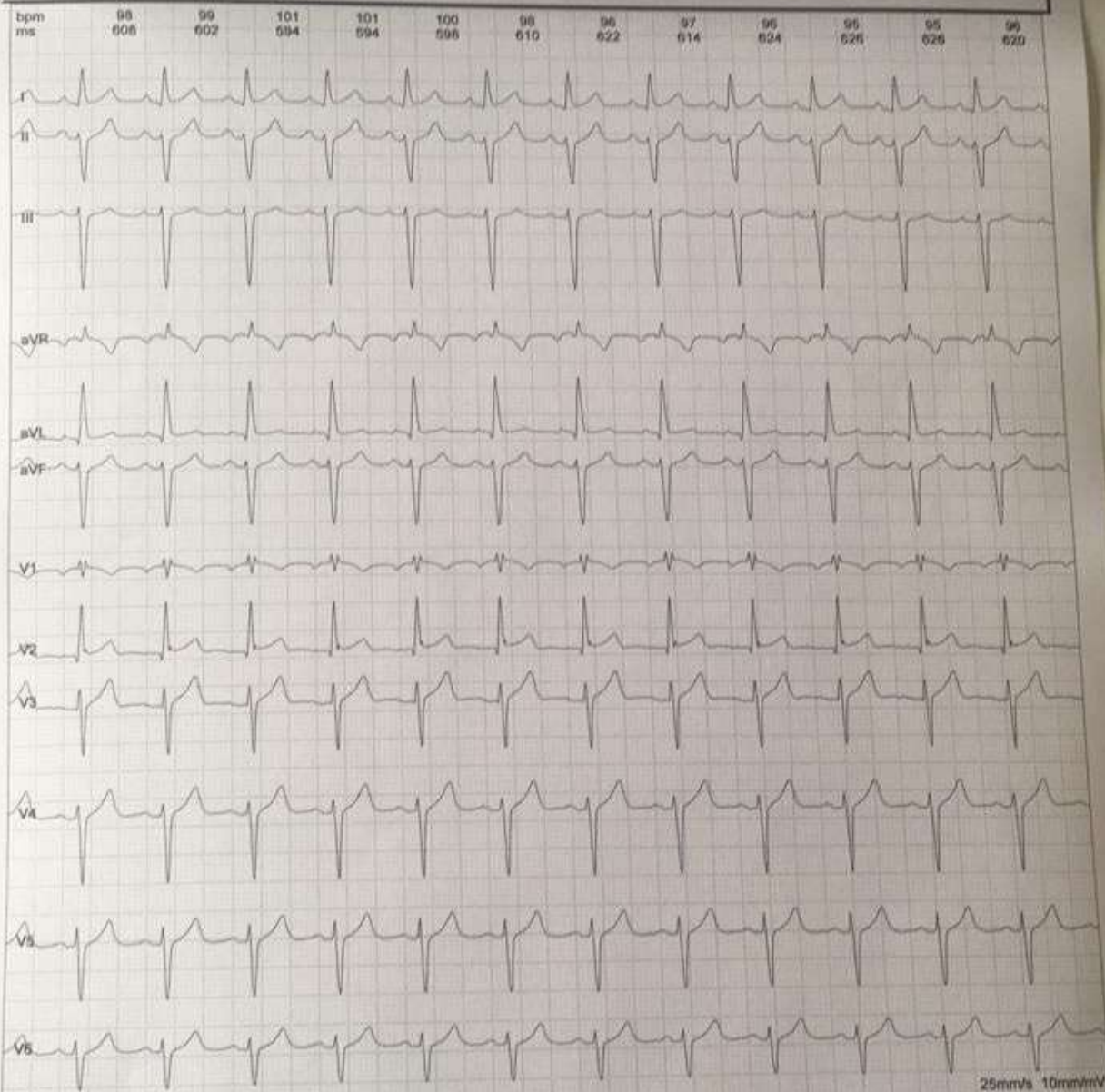

00:17

25mm/s 10mm/mV

Fréquence :	1000 Hz	Intervalle PR	118 ms
Temps d'échantillon	29 s	Intervalle QT	358 ms
HR:	98 bpm	Intervalle QTc	455 ms
Intervalle P	58 ms	Axe P	43,60°
Intervalle QRS	80 ms	Axe QRS	-64,33°
Intervalle T	204 ms	Axe T	49,05°

Prompt:

Puls. totals44 , Rythme normal44 ,SVE 0 ,VE 0 .

Dr. BENCHAKROUNE Dr.
Cardiologue - Cardiologue
121 Bld de la Liberté - Casablanca
Tél: 07 77 04 78 52

Signature du médecin :

Park: 11

1A 19180 127 km

