

Docteur AKKAL Noura - Ep. Marchane
 Spécialiste des maladies de l'appareil digestif, du foie et proctologie
 Echographie abdominale
 Endoscopie digestive
 Lauréate de la Faculté de Médecine de Fès
 Ancienne Médecin du CHU Ibn Sina de Rabat
 Diplômée en proctologie de la Faculté de Médecine de Rabat
 Diplômée en Diététique Médicale et Nutrition de la Faculté de Médecine de Fès



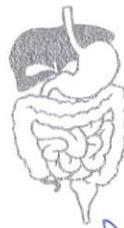

الدكتورة عقال نورا حرم مرشان

اختصاصية في أمراض الجهاز الهضمي، الكبد والبواصير
 الشخص بالصدى والكشف بالمنظار

خريجة كلية الطب والصيدلة بفاس

طبيبة سابقة بمستشفى ابن سينا الجامعي بالرباط

دبلوم جامعي في علاج أمراض الشرج والبواصير بكلية الطب بالرباط

دبلوم جامعي في علم التقنية الطبية والحمية بكلية الطب بفاس

Casablanca, Le 11/05/2023

161 858 (complément
prise en charge)

C. d
fcc

Compte rendu d'échographie abdominale de mme Nakkach Soumia

RL 2227

- Foie de taille normale d'écho structure hyper échogène de contours réguliers sans lésion focale
- VB : a paroi fine lithiasique siège de beaucoup de calculs hyper échogènes générant un cone d'ombre postérieur
- VBIH et VBP fines
- TP de calibre normal
- Pancréas : paraît normal (sous réserve d'aérocolie)
- Rate paraît normale
- Les deux reins sont de taille normale avec bonne différenciation cortico médullaire
- Aérocolie diffuse ++



Conclusion :

**VB multi lithiasique , foie stéatosique
 Aerocolie diffuse**

Docteur AKKAL Noura
 HEPATO GASTRO ENTEROLOGUE
 710 Bd. Oued Sebou 2ème Etage N° 3
 El Oulfa - Casablanca

