

## HOPITAL UNIVERSITAIRE INTERNATIONAL MOHAMMED VI

ND. 173863

1367

D E V I S

Hôpital Universitaire  
International Mohammed VI  
PRISE EN CHARGE  
090063728

066 1863867

2300260633

26/08/2023

Nom patient : **DBALI ABDENEBI**Prise en charge : **MUPRAS**

	Nombre	Lettre Clé	Prix Unitaire	Montant
<i>PRESTATIONS INTERNES</i>				
<b>EXAMENS BIOLOGIE</b>	<b>1.00</b>	B0470	<b>517.00</b>	<b>517.00</b>
Consultation de spécialiste en hospitalisation	<b>1.00</b>	DR. HAFADI	<b>200.00</b>	<b>200.00</b>
Journée d'hospitalisation en chambre double	<b>5.00</b>		<b>550.00</b>	<b>2 750.00</b>
Consultation de spécialiste en hospitalisation	<b>5.00</b>	PR. HOURY	<b>200.00</b>	<b>1 000.00</b>
Consultation pre-anesthésique	<b>1.00</b>	CPA	<b>200.00</b>	<b>200.00</b>
			<b>Sous-Total</b>	<b>4 667.00</b>
<b>PHARMACIE (en sus)</b>	<b>1.00</b>		<b>340.93</b>	<b>340.93</b>
<b>PHARMACIE (médicaments)</b>	<b>1.00</b>		<b>485.48</b>	<b>485.48</b>
			<b>Sous-Total</b>	<b>826.41</b>
<b>Total Frais Clinique</b>				<b>5 493.41</b>

*Arrêtée le présent devis à la somme de :*

CINQ MILLE QUATRE CENT QUATRE-VINGT-TREIZE DIRHAMS QUARANTE ET UN CENTIMES

**Total****5 493.41**

NB: Les informations figurant sur ce devis, notamment les informations relatives au coût des prestations, sont fournies uniquement à titre indicatif et ne prennent pas en compte l'évolution de votre état de santé ni des prestations supplémentaires non prévues dont vous pourrez avoir besoin.

Vous devrez donc envisager la possibilité de constater un écart entre votre facture finale et le présent devis.

Nous nous engageons toutefois à vous fournir la meilleure estimation possible en fonction des données communiquées par vous-même ou votre médecin responsable.

Notre service de facturation est à votre disposition pour toute information complémentaire.

ACCUEIL  
04 SEP. 2023  
MUPRAS  
Hôpital Universitaire  
International Mohammed VI  
PRISE EN CHARGE  
090063728



## ORDONNANCE

Bouskoura, le : 30/08/2023

nr DBALI Abdenebi

Bilan d'une masse réale gauche  
suspecte.

→ TTT Thoracique

Dr. Mariam HAFFADI  
Oncologue Médicale  
INPE: 061260477  
Tél.: 0671 83 34 39

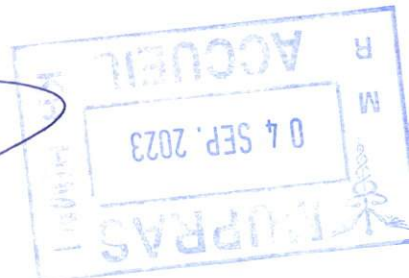

# ANNEXE PHARMACIE

Nom patient : DBALI ABDENEBI	N° Facture 35 905	2300260633
------------------------------	-------------------	------------

Produit	Quantité	Prix Unitair	Montant
AIGUILLE DE PRELEVEMENT 22G25MM	2	1.40	2.80
BANDELETTE ET LANCETTE CONTOUR PLUS	26	3.77	98.02
CHLORURE DE SODIUM 0, 250 INJECTA (01)	8	13.10	104.80
COMPRESSE STERILE TISSE 7.5X7.5 PQT5	8	1.94	15.52
FLACON POUR URINE ECBU 60ML	1	2.34	2.34
INTRANULE G 20	3	1.60	4.80
INTRANULE G 22	3	1.60	4.80
PERFUSEUR A SERUM AVEC ROBINET	6	5.86	35.16
SERINGUE 10ML	2	0.94	1.88
SERINGUE 20ML	5	1.40	7.00
SPARADRAP TEGADERM IV 3M 8,5X10,5CM	1	10.15	10.15
Sous-Total médicaments			287.27
GANT D'EXAMEN EN LATEX NON POUDRE	40	1.25	50.00
SPARADRAP HYPO 10CMX10M	2	1.83	3.66
Sous-Total consommable médical			53.66
Total pharmacie			340.93

090063728  
PRISE EN CHARGE  
International Mohammed VI  
Hôpital Universitaire

04 SEP. 2023  
KH. HMMI  
ASQUEL  
SUPRAS

Date		Prestation	Cotation	PU	Montant
28/08/2023	Laborato	ECBU + Antibio gramme	B 150	1.10	165.00
30/08/2023	Laborato	Groupeage ABo Rhesus	B 60	1.10	66.00
30/08/2023	Laborato	Groupeage ABo Rhesus	B 60	1.10	66.00
30/08/2023	Laborato	Recherche des agglutinines irregulieres	B 40	1.10	44.00
30/08/2023	Laborato	Taux de Prothrombine (TP) +INR	B 40	1.10	44.00
30/08/2023	Laborato	Temps de cephaline active	B 40	1.10	44.00
31/08/2023	Laborato	NFS - Numeration formule sanguine + plaq	B 80	1.10	88.00
				<b>Sous Total</b>	<b>517.00</b>
				<b>Total</b>	<b>517.00</b>

HOPITAL UNIVERSITAIRE INTERNATIONAL MOHAMMEI  
 PRISE EN CHARGE  
 090063728







## Rapport Médical d'Hospitalisation

Nom et prénom: DBALI ABDENEBI

Date de naissance: 04/12/1952

CIN: BH207473

Sexe: F ☐ M ☐

Adresse: LOT FARAH NR 21 ETAGE  
02 DEROUA BERRCHID

Établissement: HM6

Date d'entrée 26/08/2023

Date de sortie 31/08/2023

Type D'admission:

☐ Hospitalisation programmée

Médicale ☐

Chirurgicale ☐

Hôpital de jour ☐

☐ Urgence ☐

Service(s) d'hospitalisation:

Nombre de jours

Médecine ☐ DE : ..... DS: .....

Chirurgie: ☐ DE : ..... DS: .....

Réanimation ☐ DE : ..... DS: .....

Chambre stérile ☐ DE: ..... DS: .....

Organismes Gestionnaires: PAYANT

Motif d'hospitalisation:

Tumeur rénale gauche

Antécédents et facteurs de risque:

HTA sous Amlodipine

Diabète type II sous ADO

Cholécystectomie en 2016

Adénomectomie par voie haute en 2021

Conclusion de l'examen clinique:

Le début de la symptomatologie remonte à il y'a une semaine par l'installation brutale d'un tableau de colique néphrétique gauche associé à une hématurie évoluant depuis 2 mois.

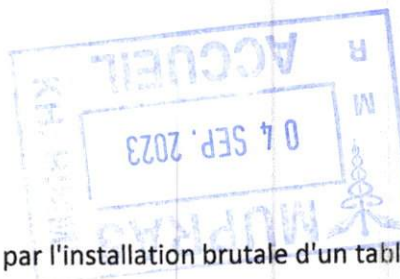



**Résultats des bilans et examens complémentaires:**

TDM Abdomino-pelvienne : DPC masse tissulaire rénale gauche polaire supérieure de contours mal limités, renfermant de nécrose, qui se rehausse de façon hétérogène, et infiltration de la graisse péri-rénale

Hb = 14.4 g/dl ; GB = 15 039/mm<sup>3</sup> ; PI = 181 000/mm<sup>3</sup> ; CRP = 12,3 mg/l ; urée = 0,43 g/l ; Créat = 16,5 mg/l

ECBU : leucocyturie + hématurie, culture négative

**Diagnostic:** Tumeur rénale gauche

**Évolution:**

Patient mis sous traitement antalgique et antibiotique

Un avis oncologique a été demandé : Faire une TDM thoracique

Patient staffé en RCP : Décision d'une néphrectomie une fois TDM thoracique faite

Patient sortant ce jour sous traitement, réaliser une consultation pré-anesthésique et programmer le patient pour néphrectomie dans une semaine

**Traitement de sortie:**

- 1- Ofiken 200mg  
1cp x2/jr pendant 7 jours
- 2- Spectrum 500mg  
1cp x2/jr pendant 5 jours
- 3- Cedol 1g  
1cp x3/jr si douleurs
- 4- Neofortan 160mg  
1cp x3/jr si douleurs
- 5- Oedes 20mg  
1cp/jr le matin pendant 8 jours

Date: 31/08/2023

Signature : PR HOURY YOUNES

Hôpital Universitaire International Mohammed VI  
Pr. Houry Younes  
Urologie  
03120122





# HÔPITAL UNIVERSITAIRE INTERNATIONAL MOHAMMED VI

Nom du patient: DBALI ABDENEBI

Date: 26/08/2023

Type d'examen: Uroscanner

:

Médecin traitant:

**INDICATION :** Colique néphrétique gauche avec hématurie

**TECHNIQUE :** Acquisition hélicoïdale sur l'abdomen et le pelvis sans et avec injection de produit de contraste iodé avec reconstruction multi plans.

## **RÉSULTATS :**

### **1. A droite**

- Le rein est de taille normale et de contours réguliers.
- Absence de dilatation des cavités pyélo-calicielles.
- Pas d'infiltration de la graisse péri-rénale.
- Absence de collection péri rénale.
- Absence de Calcul ou de lithiase.

### **2. A gauche**

- Le rein est augmenté de taille normale avec présence d'une masse tissulaire polaire supérieure de contours mal limités, renfermant de la nécrose qui se rehausse de façon hétérogène
- Dilatation des cavités pyélo-calicielles avec pyélon mesurant 20mm contenu spontanément hyperdense (du sang).
- Infiltration de la graisse péri-rénale.

### **3. Bas appareil :** Vessie en réplétion à paroi fine sans anomalie pariétale ou endoluminale.

Par ailleurs :

- Foie, pancréas, surrénales et rate sans anomalie notable.
- Absence d'épanchement péritonéal.
- Absence d'ADP profonde.

## **CONCLUSION :**

- Aspect TDM en faveur d'une masse tissulaire rénale gauche d'allure néoplasique avec hydronéphrose.

En vous remerciant de votre confiance :

Signé : Dr. YASSINE R.



Dr. RACINE YASSINE R.  
Radio





230826120052Y.

**DBALI ABDENEBI**

**Admission du : samedi 26 août 2023**

## Ordonnance

(26/08/2023,26/08/2023) CONSULTATION \_SO\_ [DR. BERTULAZIZ]

Date Prescription	Libelle	Qte	Praticien
26/08/2023	NFS - Numeration formule sanguine + plaquettes	1	DR TOBI HAMZA
26/08/2023	Proteine C reactive - CRP	1	DR TOBI HAMZA
26/08/2023	Ionogramme (NA K CL RA PT CA)	1	DR TOBI HAMZA
26/08/2023	Uree	1	DR TOBI HAMZA
26/08/2023	Creatinine sanguine	1	DR TOBI HAMZA
26/08/2023	ECBU + Antibio gramme	1	DR TOBI HAMZA
<div style="text-align: center;"> </div>			



090063728



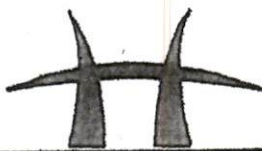

HÔPITAL UNIVERSITAIRE  
INTERNATIONAL MOHAMMED VI



المستشفى الجامعي  
الدولي محمد السادس

## PLI CONFIDENTIEL

Nom et prénom de l'assuré (e) :

Nom et prénom du médecin traitant :

Nom et prénom du bénéficiaire / antre que

assuré(e) :

Date de naissance du bénéficiaire :

Nom et prénom du médecin traitant :

INPE et code à barres :



031213275

Date de la consultation : 26/08/2023

Diagnostic et motif des soins

Antécédents et facteurs de risque :

Examen clinique à l'admission :

Résultats des bilans para cliniques :

Libellé et nature des soins :

Durée prévisible des soins	Date de début	Date de fin
06 jours	26/08/2023	31/08/2023

Fait à : Bouskoura, Casablanca

Le : 26/08/2023

Signature et cachet du médecin traitant

Hôpital Universitaire International Mohammed VI  
Pr. Assistant HOURY Younes



Adresse : Route P3011 Bouskoura, Casablanca, Maroc INPE : 090063728 I.F : 40127291 CNSS : 9779309



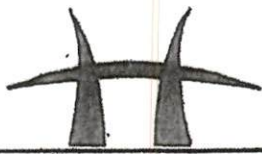

HÔPITAL UNIVERSITAIRE  
INTERNATIONAL MOHAMMED VI



المستشفى الجامعي  
الدولي محمد السادس

## PLI CONFIDENTIEL

Nom et prénom de l'assuré (e) :

Abdelhak Abdenbi

Numéro d'immatriculation :

1.. 1.. 1.. 1.. 1.. 1.. 1.. 1.. 1.. 1..

Nom et prénom du bénéficiaire / autre que

l'assuré(e) : Le même

Date de naissance du bénéficiaire :

Nom et prénom du médecin traitant :

Pr. Houry Younes

INPE et code à barres :

Hôpital Universitaire International Mohammed VI

Pr. Assistant HOURY Younes

Urologie



031213275

Date de la consultation : 10/11/2022

Diagnostic et motif des soins

Tumeur rénale gauche

Antécédents et facteurs de risque :

HIA, diabète, HTA, AD, cholestérol élevé en 2016  
Adenectomie par voie laparoscopique en 2012

Examen clinique à l'admission :

Hématurie avec colique néphrétique gauche

Résultats des bilans para cliniques :

IRM AP, Mx tumeur rénale gauche sans signes d'extension

Libellé et nature des soins :

Durée prévisible des soins	Date de début	Date de fin
05 jours		

Fait à : Bouskoura, Casablanca

Le : 09/09/2023

Signature et cachet du médecin traitant

Hôpital Universitaire International Mohammed VI

Pr. Assistant HOURY Younes

Urologie



031213275



Adresse : Route P3011 Bouskoura, Casablanca, Maroc INPE : 090063728 I.F : 40127291 CNSS : 9779309



230826120052Y.

DBALI ABDENEBI

Admission du : samedi 26 août 2023

## Ordonnance

(26/08/2023,26/08/2023) CONSULTATION \_SO\_ [DR. BERTULAZIZ]

Date Prescription	Libelle	Qte	Praticien
26/08/2023	Uroscanner	1	DR TOBI HAMZA
<div data-bbox="293 1585 705 1872" data-label="Image"> </div> <div data-bbox="689 1599 1043 1796" data-label="Image"> </div>			



090063728





## Rapport Médical d'Hospitalisation

Nom et prénom: DBALI ABDENEBI

Date de naissance: 04/12/1952

CIN: BH207473

Sexe: F ☐ M ☐

Adresse: LOT FARAH NR 21 ETAGE  
02 DEROUA BERRCHID

Établissement: HM6

Date d'entrée 26/08/2023

Date de sortie 31/08/2023

Type D'admission:

☐ Hospitalisation programmée

Médicale ☐

Chirurgicale ☐

Hôpital de jour ☐

☐ Urgence ☐

Service(s) d'hospitalisation:

Nombre de jours

Médecine ☐ ..... DE : ..... DS: .....

Chirurgie: ☐ ..... DE : ..... DS: .....

Réanimation ☐ ..... DE : ..... DS: .....

Chambre stérile ☐ ..... DE: ..... DS: .....

Organismes Gestionnaires: PAYANT

Motif d'hospitalisation:

Tumeur rénale gauche

Antécédents et facteurs de risque:

HTA sous Amlodipine

Diabète type II sous ADO

Cholécystectomie en 2016

Adénomectomie par voie haute en 2021

Conclusion de l'examen clinique:

Le début de la symptomatologie remonte à il y'a une semaine par l'installation brutale d'un tableau de colique néphrétique gauche associé à une hématurie évoluant depuis 2 mois.





**Résultats des bilans et examens complémentaires:**

TDM Abdomino-pelvienne : DPC masse tissulaire rénale gauche polaire supérieure de contours mal limités, renfermant de la nécrose, qui se rehausse de façon hétérogène, et infiltration de la graisse péri-rénale  
Hb = 14.4 g/dl ; GB = 15 039/mm<sup>3</sup> ; Pl = 181 000/mm<sup>3</sup> ; CRP = 12,3 mg/l ; urée = 0,43 g/l ; Créat = 16,5 mg/l  
ECBU : leucocyturie + hématurie, culture négative

**Diagnostic:** Tumeur rénale gauche

**Évolution:**

Patient mis sous traitement antalgique et antibiotique

Un avis oncologique a été demandé : Faire une TDM thoracique

Patient staffé en RCP : Décision d'une néphrectomie une fois TDM thoracique faite

Patient sortant ce jour sous traitement, réaliser une consultation pré-anesthésique et programmer le patient pour néphrectomie dans une semaine

**Traitement de sortie:**

- 1- Ofiken 200mg  
1cp x2/jr pendant 7 jours
- 2- Spectrum 500mg  
1cp x2/jr pendant 5 jours
- 3- Cedol 1g  
1cp x3/jr si douleurs
- 4- Neofortan 160mg  
1cp x3/jr si douleurs
- 5- Oedes 20mg  
1cp/jr le matin pendant 8 jours

Date: 31/08/2023

Signature : PR HOURY YOUNES

Hôpital Universitaire International Mohammed VI  
Pr. Assistant HOURY Younes  
Urologie  
031213275





HÔPITAL UNIVERSITAIRE  
INTERNATIONAL MOHAMMED VI  
HUIM6

Date : 26/08/2023

N°: 0055167

QUITTANCE – PAIEMENT ESPÈCES

IPP : \_\_\_\_\_

N° d'admission : \_\_\_\_\_

2300 260623

Montant : \_\_\_\_\_

54202

Patient : \_\_\_\_\_

DB ALI ABIDENE RI



Cachet



Adresse : Route P3011 Bouskoura, Casablanca, Maroc INPE : 090063728 I.F : 40127291 CNSS : 9779309  
Tél. : +212 5 29 09 11 11 / +212 5 29 09 22 22 Fax : +212 5 29 06 09 77 / +212 5 29 06 09 79  : [www.hm6.ma](http://www.hm6.ma)