

*Docteur Najim Mohammed*

- Spécialiste en Chirurgie Générale
- Diplôme de Coeliochirurgie (Bordeaux France)
- Diplôme d'Échographie (Montpellier France)
- Diplôme d'Expertise Médicale et de Réparation des Dommages Corporels (Casablanca)
- Ancien Chirurgien des Hôpitaux



المستعجلات  
Les Urgences  
06 61 24 10 34

Casablanca, le : 06 / 10 / 2023 الدار البيضاء، في :

**الدكتور ناجي محمد**

- اختصاصي في الجراحة العامة
- دبلوم الجراحة بالمنظار (بوردو)
- دبلوم الفحص بالصدى (مونبلي)
- دبلوم الخبرة الطبية (الدار البيضاء)
- طبيب جراح سابق بالمستشفيات

128043

### ORDONNANCE

PLI CONFIDENTIEL

- Nom: M - ABOU OULAM PATIMA
- diagnostic: FIBROMES UTERIN  
cysto de ovarie
- Traitement :  
- myomectomie  
- hysterectomy

1C 100 + 1C 80  
2

duree de rejoin 2 joms

Dr. NAJIM Mohammed  
Chirurgie Générale - Coeliochirurgie - Echographie  
107. Saâd El Khair Rue 1 Imm. 1 N° 3  
Hay Hassani - Casablanca  
INP : 091162297  
Tél : 05 22 89 55 45

⌚ : C : 05 22 89 55 45

تجزئة سعد الخير، شارع 24HH، زنقة 1، عمارة 1، شقة 2، الألفة، حي الحسني، الدار البيضاء  
Lotissement Saâd El Khair, Bd. HH24, Rue 1, Imm.1, Appt. 2, Oulfa, Hay Hassani - Casablanca  
Tél. : 05 22 89 55 45 - GSM : 06 61 24 10 34 - E-mail : najimed@menara.ma



مصحة الياسمين

Clinique Yasmine



090004029

Casablanca Le : 06/10/2023

## Devis N° 161132/23

Page

1/1

### A. Identification

N° Dossier : C3J069876

N° Identifiant : 23107131/2

**Nom & Prénom :** ABOUOULAM FATHIHA

C.I.N. :

Adresse :

### B. Adhérent

Nom prénom : ABOUOULAM ABDERRAHIM

Lien avec l'assuré : Conjoint

### C. Débiteur

Organisme : MUPRAS

N° d'affiliation :

N° d'immatriculation :

Traitement : Chirurgie

### D. Période

Qté	Prestations	Prix U.	L.C.	Coef	Mt Organisme
<b>SEJOUR</b>					
2	Chambre	400,00			800,00
<b>Total Rubrique :</b>					
					800,00
<b>ACTES CHIRURGICAUX</b>					
1	Bloc opératoire	3 500,00			3 500,00
1	Pharmacie	2 100,00			2 100,00
<b>Total Rubrique :</b>					
					5 600,00
<b>PARTIE CLINIQUE :</b>					
<b>HONORAIRES MEDICAUX</b>					
1	Dr. berrada j+farik j+wahid nawal (anesthesiste reanimateur)	2 100,00			2 100,00
1	Dr. najim mohammed (chirurgie generale)	4 200,00			4 200,00
<b>Total Rubrique :</b>					
					6 300,00
<b>PARTIE HONORAIRES ET ACTES EXTERNES:</b>					
<b>TOTAL GENERAL</b>					
					12 700,00

Arrêté le présent Devis à la somme de :

Douze mille sept cents Dirhams

Cachet et signature





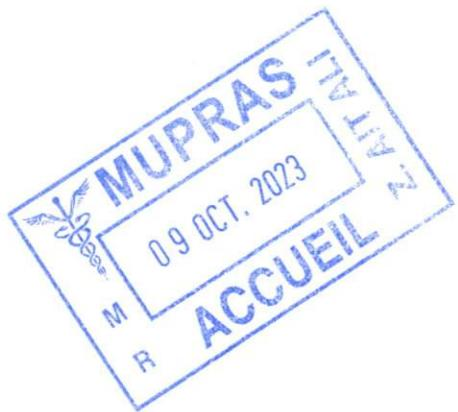

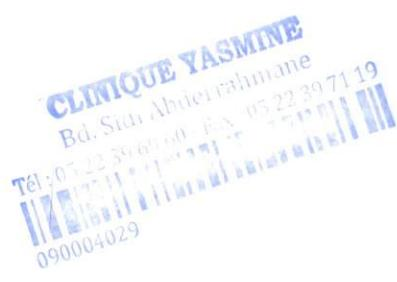

Votre Santé ... Notre Devoir

# RADIOLOGIE HASSAN II

## الفحص بالأشعة الحسن الثاني

• IRM • SCANNER • ECHOGRAPHIE • DOPPLER • MAMMOGRAPHIE • PANORAMIQUE  
OSTEODENSITOMETRIE • RADIO-PHOTO

Casablanca le 04/10/2023

PATIENT : ABOUOULAM FATIHA  
MEDECIN TRAITANT : DR NAJIM MOHAMMED

### IRM PELVIENNE

**TECHNIQUE :** Séquences axiale coronale et sagittale T2. Séquences axiales T1 et T2 FAT SAT.  
Séquence axiale diffusion.

#### RESULTATS :

- ✓ L'utérus est augmenté de taille, globuleux, mesurant 110 mm de grand axe.
- ✓ Il est siège d'au moins 18 lésions myométriales, ovalaires bien limitées, en isosignal T1, hyposignal T2 sans anomalie de signal en diffusion, avec un ADC bas.
- ✓ Les plus volumineux sont répartis comme suit :
  - Une corporéale postérieure intramurale au contact de l'endomètre mesurant 27 mm de diamètre, étendue sur 33 mm (classe 3).
  - Une corporéale postérieure, sous-séreuse 24 x 16 mm (classe 6).
  - Une corporéale antérieure intramurale au contact de l'endomètre de 17 x 12 (classe 3).
  - Deux corporéale antérieure intramural de 16 mm et 14 mm (classe 4).
  - Les autres sont infracentimétriques intramurales et sous-séreuses.
- ✓ Épaississement et aspect flou de la zone jonctionnelle sans anomalie de signal de cette dernière.
- ✓ L'endomètre est régulier, mesuré à 7 mm d'épaisseur maximale.
- ✓ Respect de l'anatomie zonale du col utérin.
- ✓ Kyste ovarien droit simple de 32 mm.
- ✓ L'ovaire gauche est d'aspect normal.
- ✓ Petite formation kystique pré et latéro-utérine gauche, kystique, tubulée, en hypersignal T1 et T2, mesurant 12 mm d'épaisseur.
- ✓ Absence d'anomalie pariétale rectale, notamment pas de nodule de signal fibreux.
- ✓ Absence de lésion nodulaire des ligaments utérosacrés ni de l'espace sous-péritonal.
- ✓ Épanchement minime du Douglas, non significatif.
- ✓ La vessie est de bonne capacité, de paroi régulière et de contenu homogène.

#### CONCLUSION : Aspect IRM de :

- Utérus polomyomateux.
- Épaississement de la zone jonctionnelle faisant évoquer une adénomyose.
- Hématosalpinx gauche.
- Kyste ovarien droit simple.

Confraternellement  
Dr HASSAINE

### RADIOLOGIE HASSAN II

Tél<sup>3</sup> : +212 522 90 90 29 / +212 522 89 25 26  
Gsm : +212 661 97 76 09  
Fax : +212 522 91 17 59  
E-mail : radiologie.hassan2@gmail.com

Adresse : N° 966-970-972, Bd Oued Sebou  
Al Wifak 1 Hay El Oulfa - Casablanca

R.C : 419573 - IF : 31865208  
TP : 32960805 - CNSS : 1398594  
ICE : 002153526000090

M~

Dde PEC  
TLL

confére

81 93

06. 89. 17. 42. 62

