



المستشفى العام للدار البيضاء
Hôpital Général de Casablanca
أزهار - بئر النوصي
Azhar - Bernoussi

DEVIS

0666 8777 26

ME9800
Annuler
et
remplacer
179669

N° : 23J171513

17/10/2023

Nom patient : ARCHANE SAADIA

Prise en charge : MUPRAS

	Nombre	Lettre Clé	Prix Unitaire	Montant
PRESTATIONS INTERNES				
SEJOUR (CHAMBRE 2 LITS)	2,00		400,00	800,00
CONSULTATION CARDIAQUE	2,00	CS	400,00	800,00
ECHO-DOPPLER CARDIAQUE	1,00	R400	900,00	900,00
EPREUVE D'EFFORT	1,00	CX18	1 000,00	1 000,00
HOLTER ECG	1,00	CX19	1 000,00	1 000,00
HOLTER TENSIONNEL	1,00	CX20	800,00	800,00
TDM THORACIQUE	1,00		1 000,00	1 000,00
Total Frais Clinique			Sous-Total	6 300,00
				6 300,00

Arrêtée le présent devis à la somme de :

SIX MILLE TROIS CENTS DIRHAMS

Total

6 300,00



HOPITAL GENERAL DE CASABLANCA
Lotissement Kariat Al Azhar, Sidi Bernoussi
Casablanca, ATEL : 05 22 76 08 60
RC : 544247 TP : 37155263
INPE 060065141
SERVICE PEC



Sidi Bernoussi, AL AZHAR, 20620, Casablanca - Maroc
Tél. : 05 22 76 09 09 - contact@hgc.ma - www.hgc.ma
Hôpital Général de Casablanca S A - Patente : 37155263
RC : 544247 - IF : 52470420 - ICE : 003083433000081

URGENCES
PRISE DE RENDEZ-VOUS

20
20

Hôpital Général de Casablanca

MULTIDISPLINAIRE

CASABLANCA

BULLETIN D'ADMISSION ET DE SORTIE

Date d'entrée 17/10/2023 Heure 15:13

Nom et Prénom du patient MmeARCHANE SAADIA

Age ou Date Naissance 77 - 01/01/1947

N° Cin du patient ou du tuteur B556983

Adresse hay inara 1 rue 05 nr 34 ain chok casa

Téléphone

Personne à appeler en cas d'urgence

Médecin traitant SAADAoui MOHAMED

Durée prévue d'hospitalisation (jours) : 2
2,00

Motif d'hospitalisation HOSPITALISATION

Affiliation à une couverture maladie OUI

HOPITAL GENERAL DE CASABLANCA
Lotissement Kariat Al Azhar, Sidi Bernoussi
Casablanca - Tél. : 05 22 76 08 60
RC : 544247 - TP : 37155263
INPE 060065141
SERVICE PEC

Partie réservée aux admissions des patients affiliés à une couverture maladie

Nom et prénom de l'assuré

Lien de parenté

Organisme assureur RMA

Mode de paiement PRISE EN CHARGE

Nom et prénom du signataire :

Signature

Partie à compléter à la sortie

Date Sortie 19/10/2023 Heure 14:59 Durée d'hospitalisation (jours) 2

Nom et prénom du signataire

Signature

HOPITAL GENERAL DE CASABLANCA
Lotissement Kariat Al Azhar, Sidi Bernoussi
Casablanca - Tél. : 05 22 76 08 60
RC : 544247 - TP : 37155263
INPE 060065141
SERVICE PEC



المستشفى العام للدار البيضاء
Hôpital Général de Casablanca
أزهار - البرنوصي | E. Q. I. E.
Azhar - Bernoussi

CARDIO 20
HÔPITAL GÉNÉRAL DE CASABLANCA

Mme ARCHANE Saadia

Motif : Contrôle échographique

ECHO CŒUR :

- VG non dilatée non hypertrophiée avec fraction d'éjection conservée 55% SIV à 8 mm PP à 7 mm
- Débit cardiaque conservé à 4.4l/min.
- OG non dilatée surface à 14 cm².
- Valve mitrale fine non calcifiée sans régurgitation valvulaire.
- Absence de sténose de la valve mitrale.
- Valve aortique calcifiée avec régurgitation minime.
- Absence de sténose de la valve aortique.
- VD non dilaté de bon fonction systolique TASE à 2.2.
- OD non dilatée.
- Valve tricuspide sans régurgitation valvulaire.
- Absence d'hypertension pulmonaire systolique.
- VCI non dilatée compliant.
- Absence d'épanchement péricardique.

HÔPITAL GÉNÉRAL DE CASABLANCA
DR. SAADIA ARCHANE
CARDIOLOGUE INTERVENTIONNEL
INPE : 091121681

URGENCES 20
PRISE DE RENDEZ-VOUS 20



Sidi Bernoussi, AL AZHAR, 20620, Casablanca - Maroc
Tél. : 05 22 76 09 09 - contact@hgc.ma - www.hgc.ma
Hôpital Général de Casablanca S A - Patente : 37155263
RC : 544247 - IF : 52470420 - ICE : 003083433000081



المستشفى العام للدار البيضاء
Hôpital Général de Casablanca
أزهار - البرنوصي
Azhar - Bernoussi

Dr. Mohamed LYAFI
Médecin Radiologue
Lauréat de l'Université Paris-Descartes
Pierre & Marie - Curie

الفحص بالأشعة - الفحص بالصدى و الدوبلير - السكاير - الرنين المغناطيسي
IRM 1,5 T - Scanner 64 Barrettes.128 Coupes - Echographie 3D/4D - Echographie Doppler - Radiologie numérique
Mammographie numérique 3D - Tomosynthèse - Dentascanner - Radiologie interventionnelle

Casablanca le 17/10/23

NOM DU PATIENT : ARCHANE SAADIA

MEDECINE TRAITANTS : DR. SAADAOUI MOUHAMED

TDM THORACIQUE

Technique :

Séries axiales en acquisition volumique sans injection de produit de contraste

Résultats :

- Infiltrat micronodulaire et nodulaire parenchymateux pulmonaire bilaérale de distribution centrolobulaire prédominante, repéré au niveau lobes inférieurs et lobaire moyen prédominant au niveau des bases
- Foyer de condensation rétractile lobaire moyen siège de bronectasies tractionnelles en rapport avec un collapsus probable.
- Bronectasies tractionnelles du segment apical du LSD adjacentes à des épaississements non septaux d'allure séquellaire.
- Epaississement péri bronchique avec comblement partiel de quelques brocnhes.
- Atéléctasie antéro basale droite.
- Absence d'épanchement pleuro-péricardique.
- Absence d'adénopathies médiastinales de taille significative.
- Médiacalcosse de l'aorte thoracique.
- Calcification valvulaire mitrale et tricuspidiennne.
- Rachis arthrosique sans lésion osseuse suspecte.



Sidi Bernoussi, AL AZHAR, 20620, Casablanca - Maroc
Tél. : 05 22 76 09 09 - contact@hgc.ma - www.hgc.ma
Hôpital Général de Casablanca S A - Patente : 37155263
RC : 544247 - IF : 52470420 - ICE : 003083433000081

URGENCES
PRISE DE RENDEZ-VOUS

20
20

الفحص بالأشعة - الفحص بالصدى و الدوبلير - السكاير - الرنين المغناطيسي
IRM 1,5 T - Scanner 64 Barrettes. 128 Coupes - Echographie 3D/4D - Echographie Doppler - Radiologie numérique
Mammographie numérique 3D - Tomosynthèse - Dentascanner - Radiologie interventionnelle

Au total :

Aspect TDM en faveur d'une bronchopneumopathie bilaétrial d'origine infectieuse probable : A
confronter au reste des données.

Cordialement



Sidi Bernoussi, AL AZHAR, 20620, Casablanca - Maroc
Tél. : 05 22 76 09 09 - contact@hgc.ma - www.hgc.ma
Hôpital Général de Casablanca S A - Patente : 37155263
RC : 544247 - IF : 52470420 - ICE : 003083433000081

URGENCES
PRISE DE RENDEZ-VOUS

20
20



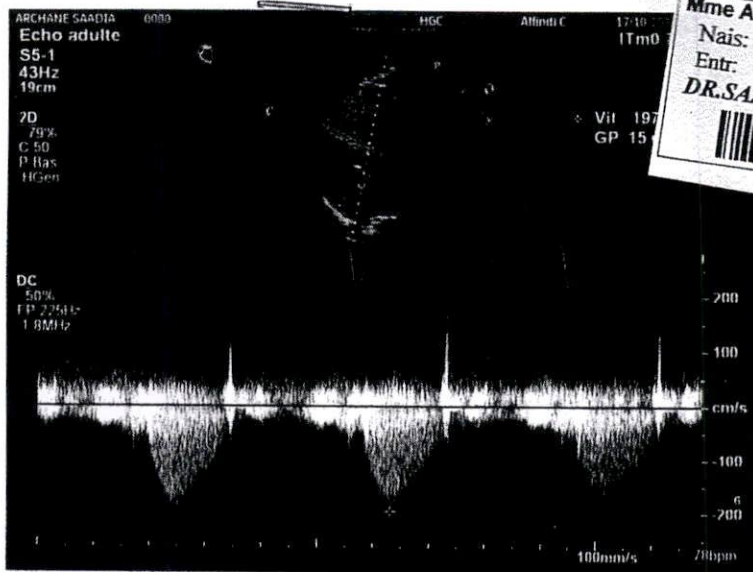

Mme ARCHANE SAADIA
 Nais: 01/01/1947 NA
 Entr: 17/10/2023 RMA
 DR.SAADAOU MOHAMED
 23J171513

