

Dr. Khalid TOUABI

CHIRURGIEN UROLOGUE

Maladie du Rein et de l'Appareil Urinaire

Maladie Sexuellement Transmissibles

Stérilité Masculine - Impuissance Sexuelle

Lithotriptie extra-corporelle

Membre de l'Association Française d'Urologie

Diplômé de l'université de Nice

Sophia-Antipolis (France)

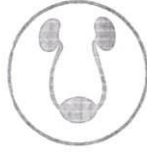

الدكتور خالد توابي

اختصاصي في أمراض الكلية
والمسالك البولية - العقم الجنسي
الأمراض التناسلية - تفتيت الحصى
عضو الجمعية الفرنسية
لأمراض الكلية والمسالك البولية
خريج كلية الطب بنيس (فرنسا)

179834

Casablanca, Le: 18/10/23

NIDKALAM RACHMA

Scanner Abdomo - Jilw

C. Nephelique ob

Deru colu (9+9)



، زنفة الأمير مولاي عبد الله (فوق إيق روشي) - الدار البيضاء

11, Rue Prince My Abdelleah (au dessus de Yves Rocher) - Casablanca

Tél.: 05 22.27.22.41 / 05 22.27.19.30 : الهاتف - Email : urotk@yahoo.fr : البريد الإلكتروني

Dr. Khalid TOUABI

CHIRURGIEN UROLOGUE

Maladie du Rein et de l'Appareil Urinaire
Maladie Sexuellement Transmissibles
Stérilité Masculine - Impuissance Sexuelle
Lithotriptic extra-corporelle
Membre de l'Association Française d'Urologie
Diplômé de l'université de Nice
Sophia-Antipolis (France)

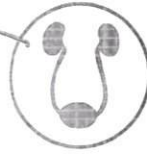

الدكتور خالد توابي

اختصاصي في أمراض الكلية
والمسالك البولية - العقم الجنسي
الأمراض التناسلية - تفتيت الحصى
عضو الجمعية الفرنسية
لأمراض الكلية و المسالك البولية
خريج كلية الطب بنيس (فرنسا)

Casablanca, Le:

LE : 18/10/2023

NOM ET PRENOM : NAKHLAOUI RACHIDA

ECHOGRAPHIE RENALE

MOTIF : colique néphrétique droite, examen génie par

Une aérocolie très importante.

Rein droit : bien différencié, légèrement hypotrophique.

Siège d'une petite lithiase Calicielle inférieure.

Absence de dilatations des cavités excrétrices.

Rein gauche : bien différencié de volume et d'échostructure normale.

Un scanner rénal est souhaitable

، زنفة الأمير مولاي عبد الله (فوق إبق روشي) - الدار البيضاء
11, Rue Prince My Abdelleah (au dessus de Yves Rocher) - Casablanca
Tél.: 05 22.27.22.41 / 05 22.27.19.30 - الهاتف - Email : urotk@yahoo.fr البريد الإلكتروني

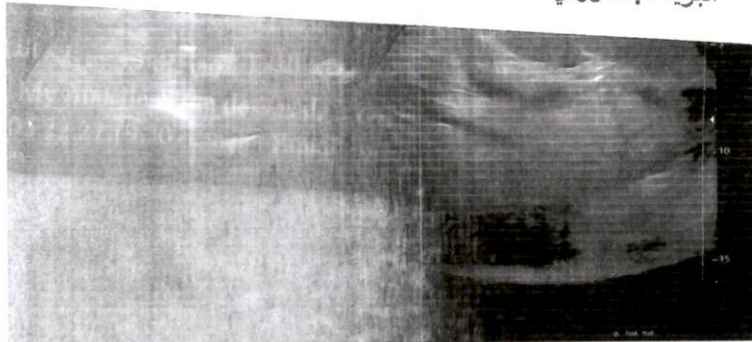



1502
Tele= 06.61.13.72
5A

DEVIS



Date : 19/10/2023

Nom et prénom : NAKHLAOUI RACHIDA

Examen(s) réalisé(s) :

SCANNER ABDOMINO-PELVIER
PRODUIT DE CONTRASTE SCANNER

2 000.00
415.00

TOTAL MONTANT
2415 DH

Arrêtée le présent devis à la somme de :
DEUX MILLE QUATRE CENT QUINZE DH

Relevé d'identité bancaire:
Banque Centrale Populaire
Agence Hassane Souktani
238, bd Zerkouni
Compte n°:190 780 21211 9307191 000 7 73

