

# HOPITAL PRIVE CASABLANCA AIN SEBAA

DEVIS N° 0000032/23

188685

€ = 2535

Tel = 06.67.67.25.69

CASABLANCA Le : 28-12-2023

## Identification

Nom & Prénom : CHAHID CHAMA  
C.I.N. : B405185

Organisme : MUPRAS  
Diagnostic :  
Médecin traitant :

Prestations	Observation	Qté	Prix U.	L.C.	Coef	Total
<b>SEJOUR</b>						
SEJOUR		2	400			800,00
<b>Sous Total</b>						800,00
<b>PHARMACIE INTERNE</b>						
PHARMACIE		120	15			1 800,00
<b>Sous Total</b>						1 800,00
<b>INTERVENTION</b>						
1 ER BLOC OPERATOIRE		120	25			3 000,00
<b>Sous Total</b>						3 000,00
<b>TOTAL PARTIE CLINIQUE</b>						5 600,00
<b>HONORAIRES MEDICAUX</b>						
DR. EL ANSARI RACHID		120	30			3 600,00
DR. ANESTHESISTE REANIMATEUR		60	30			1 800,00
<b>Sous Total</b>						5 400,00
<b>TOTAL PARTIE AUTRUI</b>						5 400,00
Arrêté le présent devis à la somme de: ONZE MILLE DIRHAMS				<b>TOTAL GENERAL</b>		11 000,00

NB:

28 DEC. 2023

SE HOPITAL PRIVE CASABLANCA AIN SEBAA  
SOCIETE D'ASSURANCE MUPRAS  
279, BD CHEFCHAOUNI AIN SEBAA  
WIRELESS COMMUNICATIONS  
TÉL : 05 22 68 00 00 FAX : 05 22 35 66 44  
E-mail : direction@hpc.ma - Site Web : www.hpc.ma IF : 34460126 - ICE : 002247038000079 - INPE : 0900063272  
Bank : CIH bank - RIB : 230780278856322100950066



Dr. Nadia Moubachir

Spécialiste en Radiologie

Dr. Ikram Zaamoune

Spécialiste en Radiologie

Casablanca , Le 22/12/2023

PATIENT : CHAHID CHAMA  
MEDECIN TRAITANT : DR BACHAR ABDELKEBIR

### ECHOGRAPHIE CERVICALE

Le lobe thyroïdien droit mesure : 61 x 22 x 21 mm, soit un volume de 14cc. Il est le siège de quelques petits nodules d'échostructure mixte dont le plus gros mesure 12x10mm. Il s'y associe un kyste simple polaire inférieur de 9x5mm.

Le lobe gauche mesure: 60 x 37x 28 mm, soit un volume de 31 cc. Il est le siège d'un volumineux nodule tissulaire isoéchogène, de contours bien limités, légèrement vascularisé au doppler mesurant 35x27mm.

Isthme est le siège d'un nodule échogène ovalaire et bien limité de 10x9.3mm.

Quelques ganglions latérocervicaux gauches de forme ovalaire, modérément hypoéchogène mesurant 12x8mm pour le plus gros.

Aspect morphologique normal des glandes sous maxillaires.

### CONCLUSION :

Goitre nodulaire plus prononcé à gauche. Les nodules sont classés Eutirads3 .

Le plus gros nodule est lobaire gauche de 35x27mm nécessitant une vérification histologique vu sa taille.

Confraternellement

Dr ZAAMOUNE IKRAM



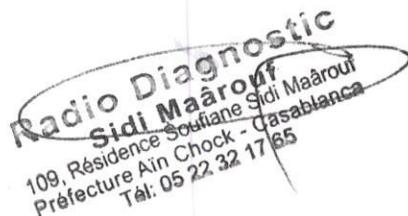

Docteur. EL ANSARI RACHID

Spécialiste en ORL  
et Chirurgie Face et Cou



الدكتور رشيد الانصاري

طبيب إخصاصي  
في جراحة الأنف، الأنف والحنجرة  
جراحة الوجه والفكين

## ORDONNANCE MÉDICALE

Mme/M. :

Mme. Pham... Fait à..... Le .....

28 - 12 - 23

Hypertonie totale

1<120

Dr. Rachid EL ANSARI  
Oreille, Nez, Gorge  
El Moumen  
05 22 12 01 03

319، الطابق الثاني، شارع لالة أسماء، سيدى مومن الجديد - الدار البيضاء

319, 2 ème étage Bd Lalla Asmae Sidi Moumen - Casablanca

Tél.: 05 22 12 01 03 - E-mail : dr.elansari66@gmail.com