

# HOPITAL CHEIKH KHALIFA IBN ZAID

189497

OUMALIDR

## DEVIS ESTIMATIF

Date 05/01/2024

N° :240105113718OU

Nom patient : BENJEMRA Hassan

Prise en charge : MUPRAS

Traitements CHIRURGIE

PRESTATIONS		Nombre	Lettre clé	Prix Unitaire	Montant
	BLOC OPERATOIRE	60	F	25,00	1 500,00
	SEJOUR	1		550,00	550,00
	ANAPATH	1		1 000,00	1 000,00
				Sous-Total	3 050,00
HONORAIRES		Nombre	Lettre clé	Prix Unitaire	Montant
	K CHIRURGICAL	60	KC	25,00	1 500,00
	K ANESTHESIE	30	K AREC	25,00	750,00
				Sous-Total	2 250,00
MEDICAMENTS		Nombre	Lettre clé	Prix Unitaire	Montant
	PHARMACIE	60	F	15,00	900,00
				Sous-Total	900,00

Arrêté le présent devis à la somme de :  
SIX MILLE DEUX CENTS DIRHAMS

Total devis 6 200,00

Hôpital: Cheikh Khalifa Ibn Zaid  
Tel : 05 29 03 53 45 - FAX : 05 29 00 44 77  
N° INPE : 090061862 - ICE HCK : 001740003000026  
E-mail : contact@ckm-hck.ma

PLI CONFIDENTIEL

Code : AAEN0400

**MONSIEUR LE MEDECIN CONSEIL**

Cher Confrère.

Je vous prie de bien vouloir trouver ci-joint les renseignements cliniques concernant : Mr/Mme BANTENKA Mrs ayant droit à la couverture médicale par l'organisme dont vous assurez le conseil.

Je vous écris pour information et en vue de démarches administratives pour une prise en charge ou accord de principe.

Avec mes remerciements, veuillez croire, Cher Confrère, à mes considérations les meilleures.

RENSEIGNEMENTS CLINIQUES :

Calcul vésical

TRAITEMENT PROPOSE :

Cyctohite hmc endotomique  
K60

DUREE PREVISIBLE DU TRAITEMENT :

Observations : Des modifications du traitement pourraient survenir en fonction des évaluations et de l'évolution de la maladie.

Casablanca, le .... /...../.....

Cachet et Signature du Médecin





Nom: BENJEMRA, HASSAN

ID: 20200225-174236-1C28

DOB: 01/01/1956

Age: 68 Ans

Sexe: Masculin

ABD

Date examen: 02/01/2024

## Abdomen Ultrasound Report - 2 / 2 Page

### Image ultrason



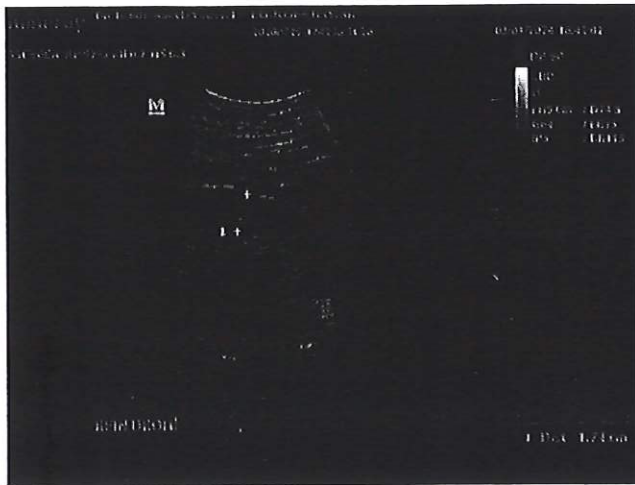

### Annotation:

Vessie en repletion moderee siege d'une lithiasis mesurant 30x19x8mm et sans alterations parietales.

Prostate homogene de 45 cc.

Reins de dimensions normales et contours reguliers avec bonne differenciation cortico-sinusale,

Bon index cortical renal.

Absence de lithiasis renales,

Absence de kystes ou masses solides renales renales.

Absence de dilatation des voies urinaires excretrices.

### CONCLUSION:

-Lithiasis vesicale (30x19x8mm).

-Hypertrophie prostatique (45cc).

Dr. Youssef H. Hamed  
Chirurgien Urologue  
Tél: 01 23 45 67 89

Signature . (sceau):

Date sign.:



**Docteur Fatiha LASRI**  
Médecin Radiologue

- Diplôme National de Spécialité
- Diplôme Inter-Universitaire de Spécialité - Nancy II
- Ex Médecin attaché des Hôpitaux de Londres & Amsterdam

**Dr Bouchaïb EL MDARI**  
Médecin Radiologue

- Diplôme National de Spécialité
- Diplôme Inter-Universitaire de Spécialité - Nancy II
- Ex-Médecin attaché au CHU Ibn Rochd

- Scanner Spirale Corps Entier
- Dentascanner - Panoramique Dentaire
- Echographie Générale

- Echographie-Doppler Couleur
- Echographie Ostéo Articulaire
- Radiologie Numérisée

- Ostéodensitométrie
- Mammographie Numérisée
- Radiographie Rachis Entier
- Radio - Photo

Casablanca , le 03/01/2024

PATIENT : BENJEMRA HASSAN  
MEDECIN TRAITANT : DR. ID MHAMMED Youssef  
EXAMEN(S) REALISE(S) : RX, ASP

- Présence de multiples opacités de tonalité calcique se projetant sur l'aire rénale gauche en polaire supérieur et inférieur.
- Opacité de tonalité calcique se projetant sur le petit bassin à hauteur de la vésicale.
- Fécalome rectal.
- Aérocolie.
- **À noter** : Coxarthrose modérée bilatérale.
- Absence d'anomalie du cadre osseux.

**Au total :**

- Opacités de tonalité calcique se projetant sur l'aire rénale gauche et sur l'aire vésicale ; Lithiases rénales et vésicales ? À compléter par un uroscanner,

N.C\*\*

**Dr Bouchaïb EL MDARI**  
Médecin Radiologue  
Centre de Radiologie El Oulfa

Centre de Radiologie El Oulfa  
Bd. Oum Rabii - Rue 50 N°2  
Casablanca - 20220  
Tél : 05 22 93 04 93

Confraternellement  
DR. ELMARI BOUCHAIB

ROYAUME DU MAROC  
CARTE NATIONALE D'IDENTITE

المملكة المغربية  
البطاقة الوطنية للتعريف

حسن  
بن جمر  
مرداد بن جمر  
ب أسلي

HASSAN  
BENJEMRA  
Né le 20.06.1956

SAFI  
Valable jusqu'au 13.09.2028

صالحة الى غاية  
التقدير العام للامن الوطني

عبد اللطيف حيوشي

H6309 MH



**RETRAITE**

**BENJEMRA HASSAN**

0001700

