

HOPITAL UNIVERSITAIRE INTERNATIONAL MOHAMMED VI

189498

MLMALIKA

D E V I S

Date 05/01/2024

N° : 240105093545M.

Nom patient : ZINE EL ABIDINE Ibtissame

Prise en charge : MUPRAS

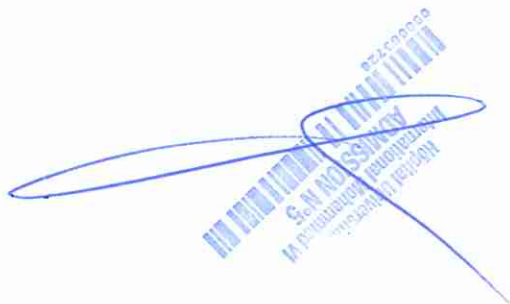
Traitements CHIRURGIE

PRESTATIONS		Nombre	Lettre clé	Prix Unitaire	Montant
ACTE CHIRURGICAUX		150	K150	25,00	3 750,00
Anesthesique		75	K75	25,00	1 875,00
Bloc operatoire		150	K150	25,00	3 750,00
Pharmacie		150	K150	10,00	1 500,00
Journee d'hospitalisation en chambre		1	K	550,00	550,00
				Sous-Total	11 425,00

Arrêté le présent devis à la somme de :
ONZE MILLE QUATRE CENT VINGT-CINQ DIRHAMS

Total devis 11 425,00

Le montant inscrit sur le devis est purement estimatif, il peut être revu à la hausse ou à la baisse selon l'évolution de l'état de santé du patient.





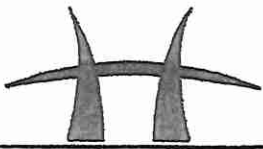

HÔPITAL UNIVERSITAIRE
INTERNATIONAL MOHAMMED VI



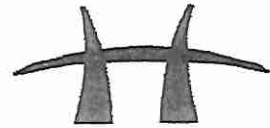

المستشفى الجامعي
الدولي محمد السادس

PLI CONFIDENTIEL

Nom et prénom de l'assuré (e) : **BEJLEMLIH YASSINE**

Número d'immatriculation :
/.. /.. /.. /.. /.. /.. /.. /.. /.. /.. /

Nom et prénom du bénéficiaire / autre que
assuré(e) : **ZINE EL ABIDINE IBTISAME**

Date de naissance du bénéficiaire : **01/12/1975**

Nom et prénom du médecin traitant :

INPE et code à barres : **Dr. SNOUSSI Khalid**
Professeur associé à UM6SS
/01/12/1975
091130633

Date de la consultation : **01/11/2024**

Diagnostic et motif des soins

suicidé hémorragique

Antécédents et facteurs de risque :

AS

Examen clinique à l'admission :

AS

Résultats des bilans para cliniques :

suicidé par ch...

Libellé et nature des soins :

obésité, infarctus

Durée prévisible des soins

Date de début

Date de fin

Fait à : **Casa**

Le : **01/11/2024**

Signature et cachet du médecin traitant



Adresse : Route P3011 Bouskoura, Casablanca, Maroc INPE : 090063728 I.F : 40127291 CNSS : 9779309

+212 5 38 06 09 77 / +212 5 29 06 09 79 www.hm6.ma

Dr. Yahia KETTANI

SPECIALISTE EN RADIOLOGIE
DIU IMAGERIE MAXILLO-FACIALE

Dr. Rokia BENBOUBKER

SPECIALISTE EN RADIOLOGIE

IRM 1,5 T - Scanner 16 Barrettes - Echographie 3D/4D - Doppler Couleur - Radiologie Numérisée
Mammographie Numérisée - Radiologie Dentaire - Ostéo-Densitométrie - Radiologie Interventionnelle

Patient : ZINE EL ABIDINE IBTISSAME

Casablanca, le 10/11/2023

Prescripteur : Dr EL WAFI BRAHIM

TDM DES ROCHERS

INDICATION : Hypoacousie OG.

TECHNIQUE : Acquisition hélicoïdale avec reconstruction axiale et coronale.

RESULTAT :

Oreille droite :

- Epaississement de la membrane tympanique.
- Aération normale de la caisse du tympan.
- Présence d'une hypodensité pré stapédienne infra millimétrique sans hypodensité en retro stapédien ni péri cochléaire.
- Chaîne ossiculaire d'aspect normal.
- Tegmen tympani, mur de la logette, canaux semi circulaires et 2^{ème} portion du nerf facial d'aspect normal.
- Aération normale des cellules mastoïdiennes.
- A noter une procidence du golfe de la jugulaire.

Oreille gauche :

- Epaississement de la membrane tympanique.
- Aération normale de la caisse du tympan.
- Présence d'une hypodensité pré stapédienne infra millimétrique sans hypodensité en retro stapédien ni péri cochléaire.
- Aspect de « trop bel étrier » sans lyse ossiculaire décelable.
- Tegmen tympani, mur de la logette, canaux semi circulaires et 2^{ème} portion du nerf facial d'aspect normal.
- Comblement de quelques cellules mastoïdiennes.
- A noter une procidence du golfe de la jugulaire.


CONCLUSION :

- Hypodensité infra millimétrique pré stapédienne de façon bilatérale pouvant correspondre à des foyers d'otospongiose de type IB de Veillon.
- Aspect de « trop bel étrier » à gauche faisant suspecter une ostéosclérose.

Cordialement

DR KETTANI

Radiologie Gh
INPE: 091200329

BE661260 رقم Vaisale jusqu'au 06.08.2030
 ملاحظة الى غاية
 ملاحظة الى غاية
 Fille de MOHAMED
 el de GHITA bent MOHAMED
 زوجة ابن السليح
 Epouse BENLEMLIH
 العنوان عمارة سنطال بارك رقم 16 بوسكورة البيضاء
 Adresse LOT CENTRAL PARK NO 16 SOUSKOURA CASA
 N° état civil 2044 A/1975 رقم الحالة المدنية Sexe F الجنس


ROYAUME DU MAROC
 CARTE NATIONALE D'IDENTITE
 المملكة المغربية
 البطاقة الوطنية للتعريف
 IBTISSAME
 ZINE EL ABIDINE
 01.12.1975
 2 SIDI-BELYOUT CASABLANCA ANFA
 06.08.2030
 BE661260 FT
 عبد الحفيظ حموشي

