

## **Dr. El Mostapha Aziz ALAOUI**

Neurochirurgien

Chirurgie du cerveau, de la moelle épinière.

Chirurgie de la colonne vertébrale

Electroencéphalographie

12, Rue Zaki Eddine Attaoussi,  
(à côté de la clinique Neurochirurgicale Anoual)  
Casablanca - Tél.: 05 22 86 41 00  
E.mail: doctoralaoui@hotmail.com

Sur Rendez-vous

Casablanca, le..... الدار البيضاء في.....

189842



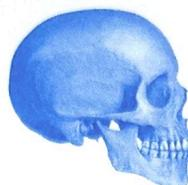

## **الدكتور عزيز علوى المصطفى**

أخصائي في أمراض وجراحة الدماغ،

الأعصاب والعمود الفقري

التخطيط الكهربائي للدماغ

12, زنقة زكي الدين الطاوسى (قرب مصحة الدماغ أنوال) الدار البيضاء

الهاتف: 05 22 86 41 00

البريد الإلكتروني: doctoralaoui@hotmail.com

بالموعد

06/01/2024

**ZANARY Amina**

**NCB DTE PERSISTANTE**  
**REDDUCTION 15 SEANCES**

Dr. A. ALAOUI El Mostapha  
18, Rue Abou Maachar  
Casablanca - Tél: 05 22 86 41 00  
INPE: 091016493



Casablanca, le 18 Décembre 2023

**DR. AZIZ ALAOUI MOHAMED**

**MME. ZANARY AMINA**

### **COMPTE RENDU**

#### **IRM CERVICALE**

##### **Technique :**

Sagittale T1 et T2, axiale T2.

##### **Résultat :**

- Respect de la hauteur de l'alignement des corps vertébraux.
- Absence d'anomalie focale de signal osseux.
- Absence d'étroitesse du canal cervical.
- **En C3-C4 :** discrète protrusion discale postéro-médiane.
- **En C4-C5 :** pincement modéré du disque associé à une saillie disco-ostéophytique médiane et paramédiane gauche réduisant l'espace sous arachnoïdien antérieur, il s'y associe une uncarthrose bilatérale avec becs d'ostéophyte faisant saillie dans la portion initiale des foramens ; il s'y associe un remaniement minime dégénératif des plateaux vertébraux de type Modic 2 en hypersignal T1 et T2.
- **En C5-C6 :** pincement modéré du disque associé à une saillie disco-ostéophytique postéro-médiane et paramédiane bilatérale réduisant l'espace sous arachnoïdien antérieur, il s'y associe une uncarthrose bilatérale avec des becs d'ostéophyte faisant saillie dans la portion initiale des foramens.
- **En C6-C7 :** uncarthrose bilatérale avec des becs d'ostéophyte faisant saillie dans la portion initiale des foramens.
- Cordon médullaire de calibre normal, sans anomalie de signal.
- Absence de malformation de Chiari.

##### **Conclusion :**

Cervicarthrose étagée de C3-C7 à C6-C7 plus accentuée en C4-C5 et C5-C6 avec saillie disco-ostéophytique postérieure faisant discrètement saillie dans la portion initiale des foramens, sans myéopathie.

**DR. LAHLOU NEZHA**



[www.anoual.ma](http://www.anoual.ma) | E-mail : [contact@anoual.ma](mailto:contact@anoual.ma)

📍 111, Boulevard Anoual | Casablanca | ☎ 0522 86 09 99 - 0522 86 09 89 - 0522 86 09 79 - 0522 86 29 00

📠 06 63 57 42 60 ☎ 06 63 57 42 60

TP : 36362330 | IF : 01084158 | CNSS : 2103844 | ICE : 001614 006 0000 58 | RIB Banque Populaire : 190 780 21211 1158467 000 921