

PATIENT : MOUKHRIF NAJAT

Berrechid, le 05/03/2024

198258

RADIOGRAPHIE DE L'EPAULE DROITE F/P

COMPTE RENDU

RESULTAT :

Fracture sous tuberculaire (du col chirurgical) et du tubercule majeur.

Absence de luxation gléno humérale.

Absence d'autre trait de fracture.

Absence d'autre anomalie.

Merci de votre confiance
DR NEJHY WAFAA

PATIENT: MOUKHRIF NAJAT

Berrechid, le 05/03/2024

SCANNER DE L'EPAULE DROITE

TECHNIQUE:

Acquisition hélicoïdale Sur l'épaule droite sans injection de produits de contraste, avec reconstruction Multiplannaires et 3D.

RESULTATS:

Fracture sous tuberculaire (du col chirurgical) et du tubercule majeur.

Absence de luxation gléno humérale.

Absence d'anomalie de la trame osseuse décelable.

Absence de lésion osseuse ostéocondensante ou ostéolytique décelable.

Epanchement articulaire probablement hématique de faible abondance.

Absence d'hématome des parties molles adjacentes.

Merci de votre confiance
DR NEJHY WAFAA

Codex: PR4FR09

Version : 02

Date : 13/07/2023

Je soussigne :

Matricule:

Déclare sur honneur avoir été victime d'un incident :

☒	☐	☐
Moi-même	Mon conjoint	Mon enfant

Lieu: chez moi

Date d'accident: 05 Mars 2024

Causes et circonstances : Jeu glissé chapeau en peau + le mariage

Important:

- Cette déclaration sur l'honneur doit être établie dans les 48 heures de l'incident ;
- La MUPRAS se réserve le droit de mener une enquête ou une contre-visite à tout moment conformément au règlement intérieur ;
- Toute fausse déclaration ou tentative de fraude engagera son auteur ;
- Cette déclaration doit être légalisée.

Faite à :

ie,

Signature légalisée :

100

2

1

25

5

1

1

1

1

1

D

CLINIQUE IBN ZOHR

05-03-2024

14 19 08

MOUKHRIF, NAJAT

05-03-1989

CLINIQUE IBN ZOHR

05-03-2024

14 21 28



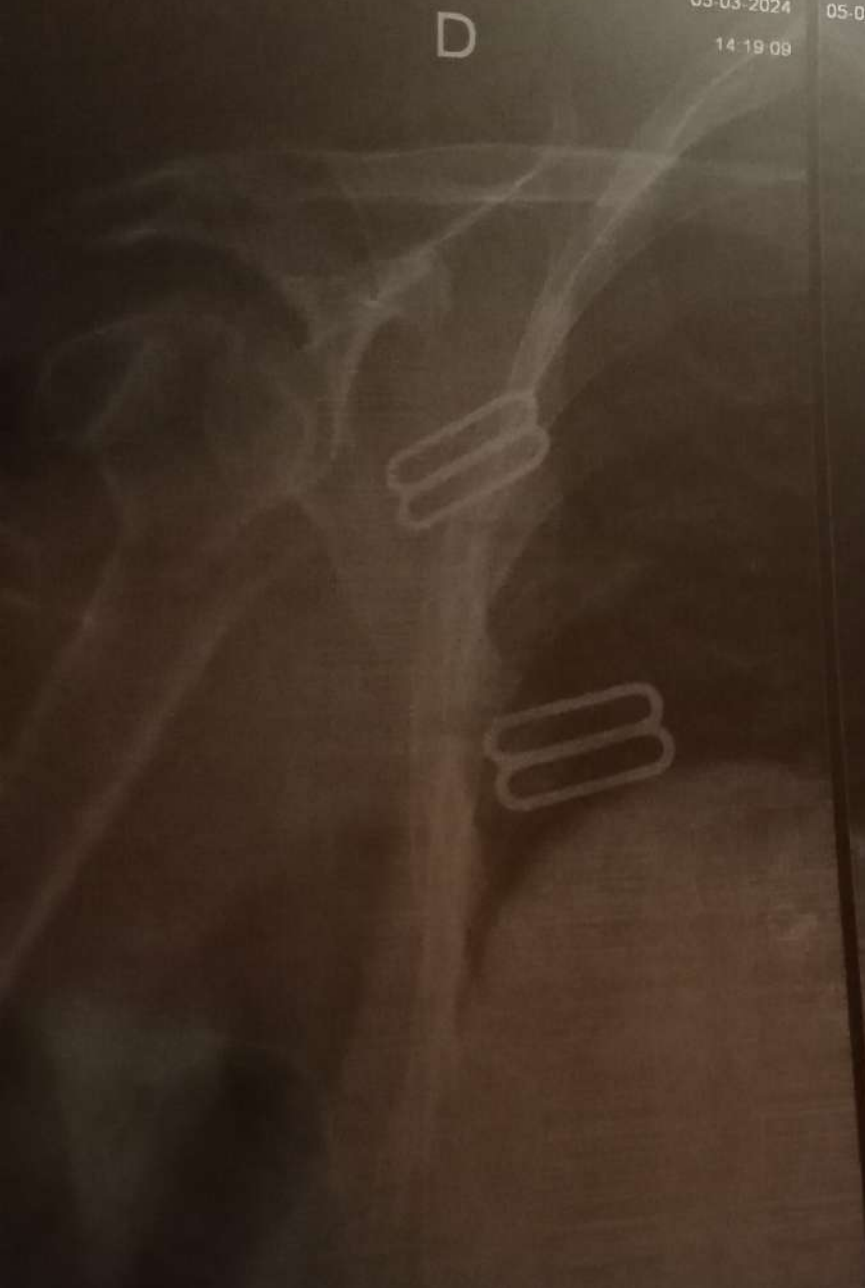

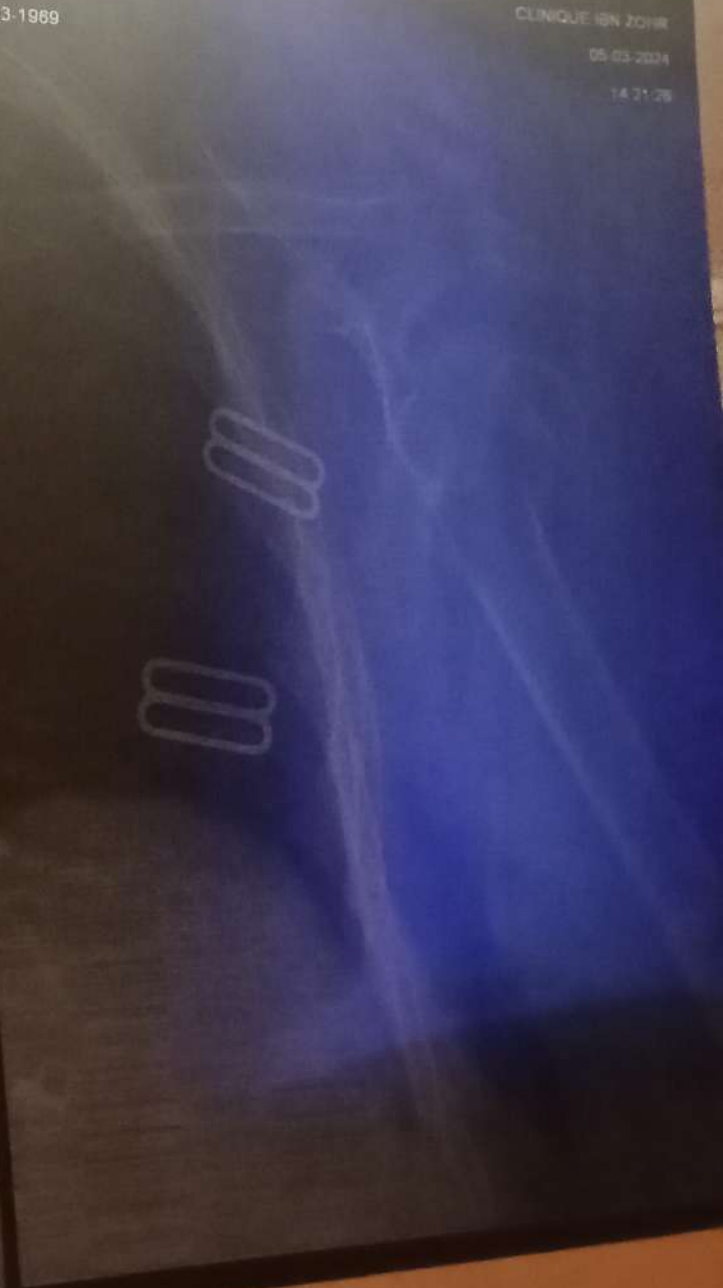

CLINIQUE IBN ZOHR
3024-03-02 16:33:17

TDM EPAULE



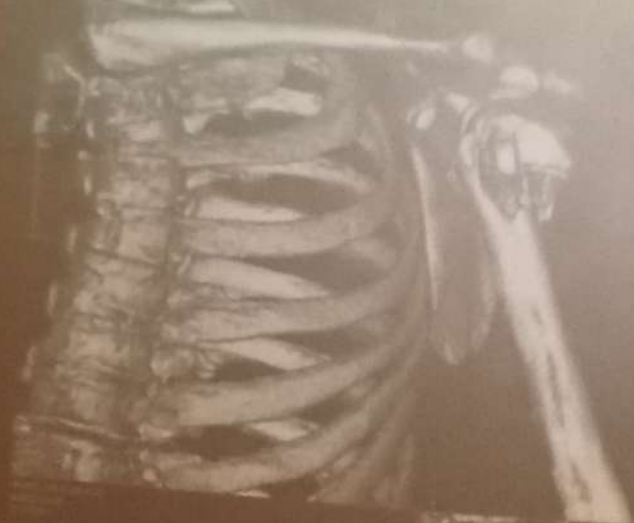

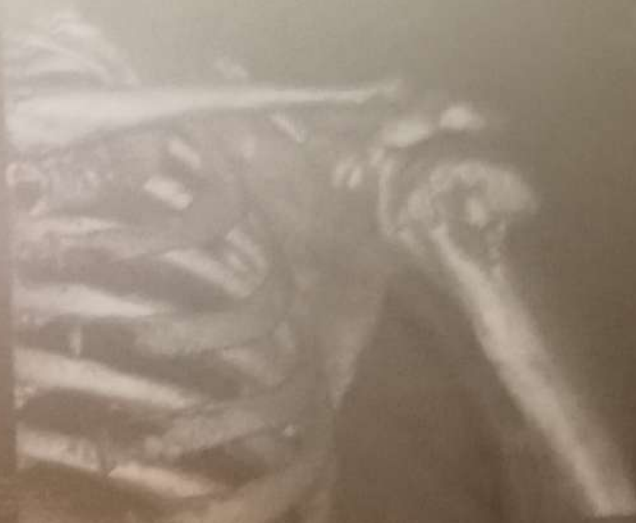

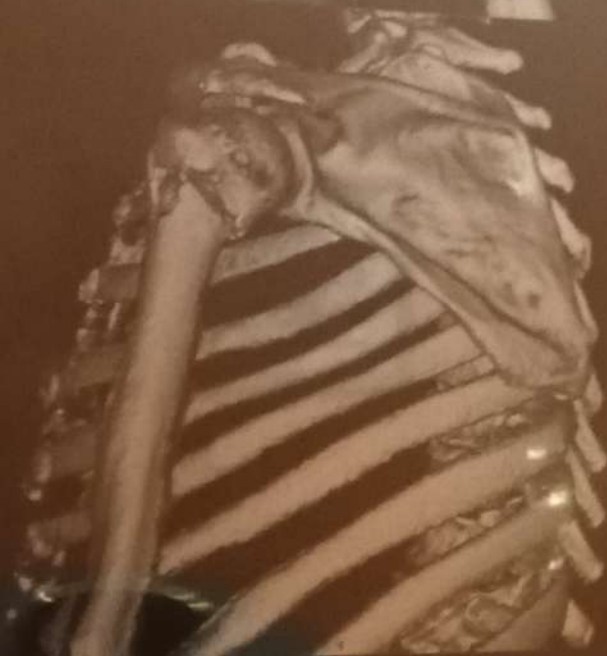

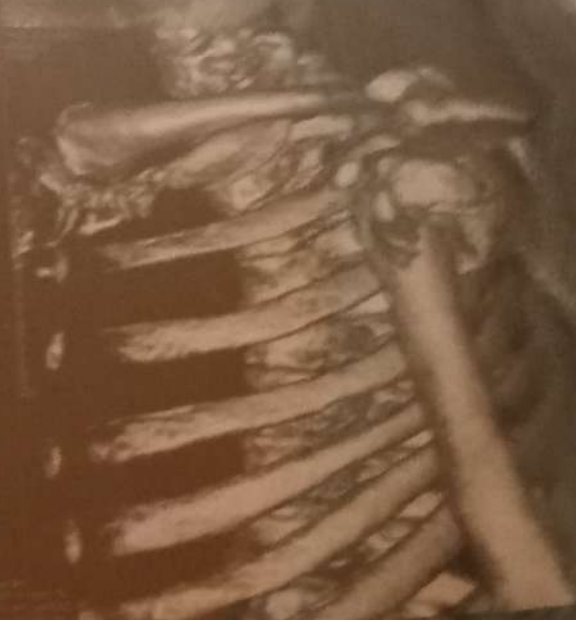

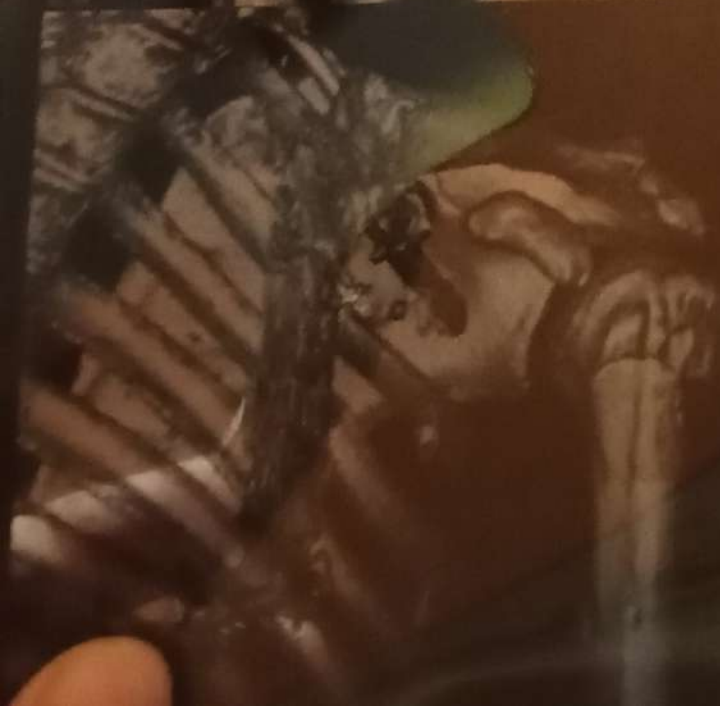

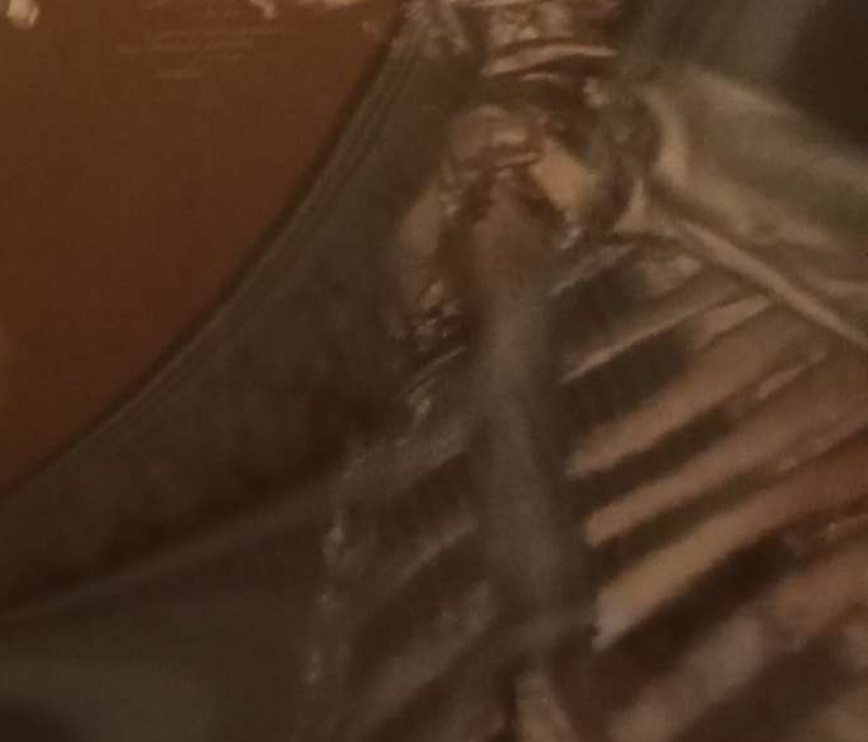

TOM ÉPAULE

CLASSIQUE (BULLE ZIGZAG)
2014 91 22 10 11





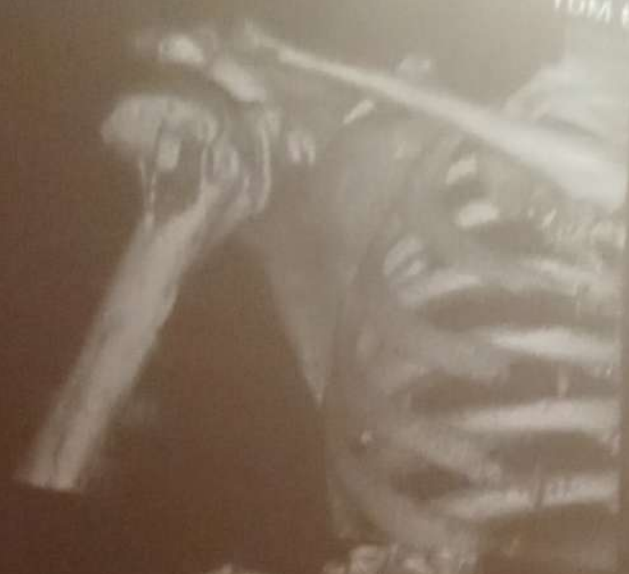

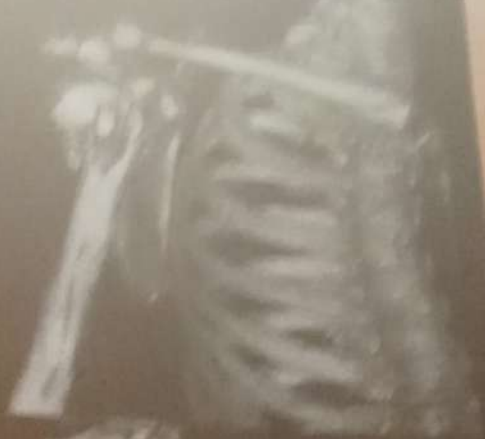

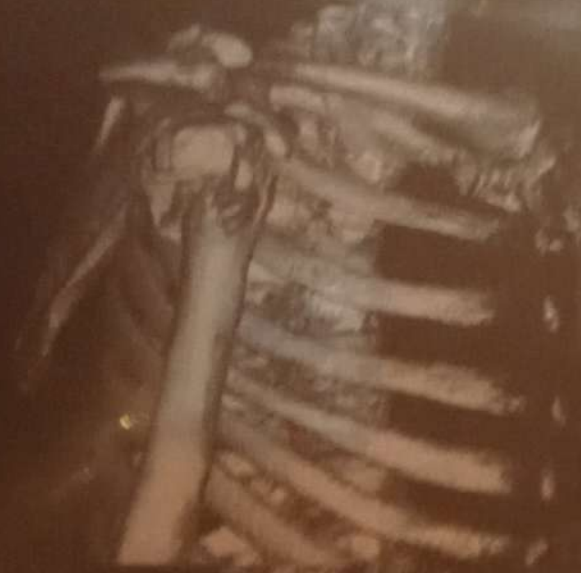

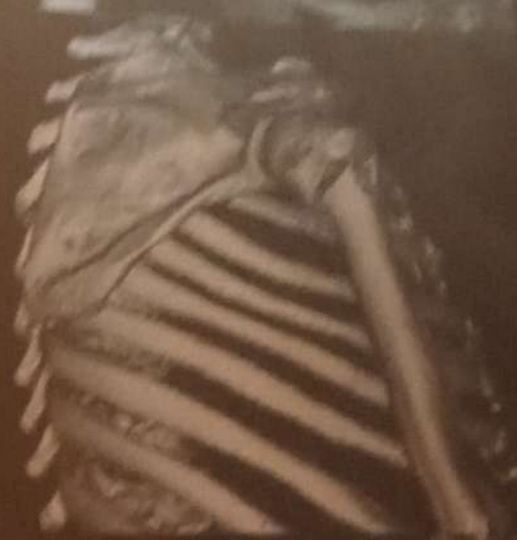

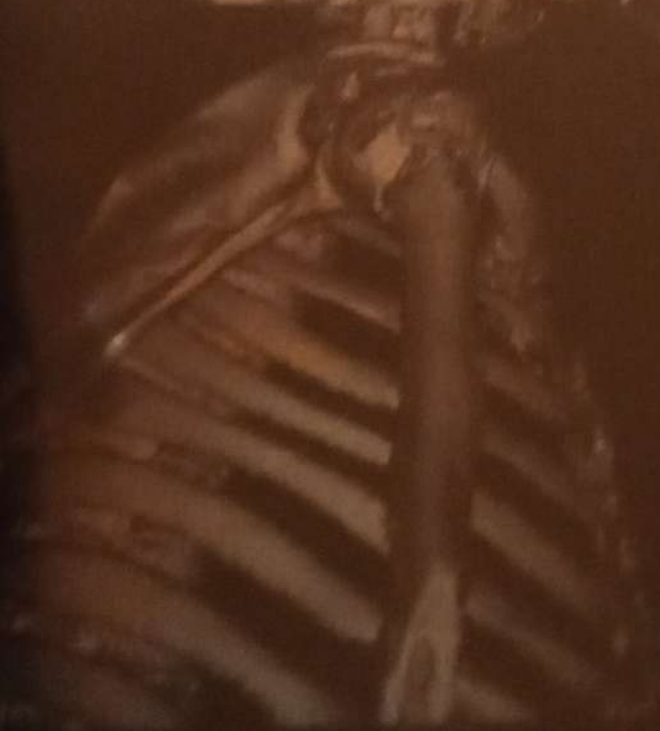

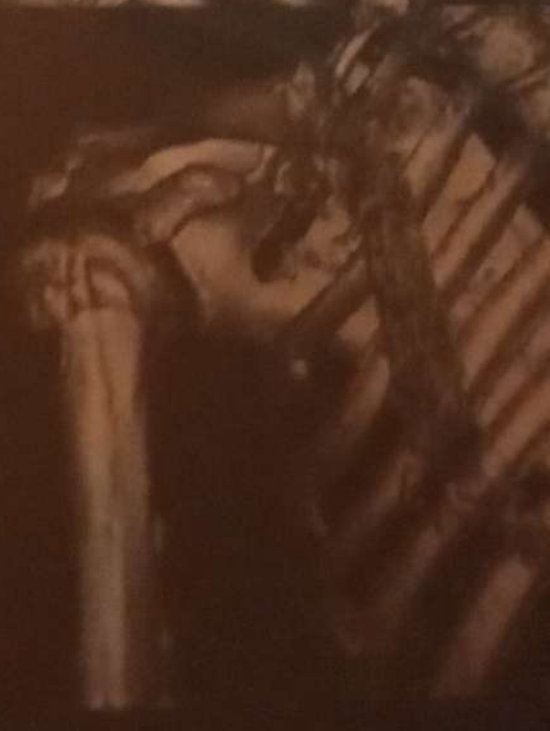

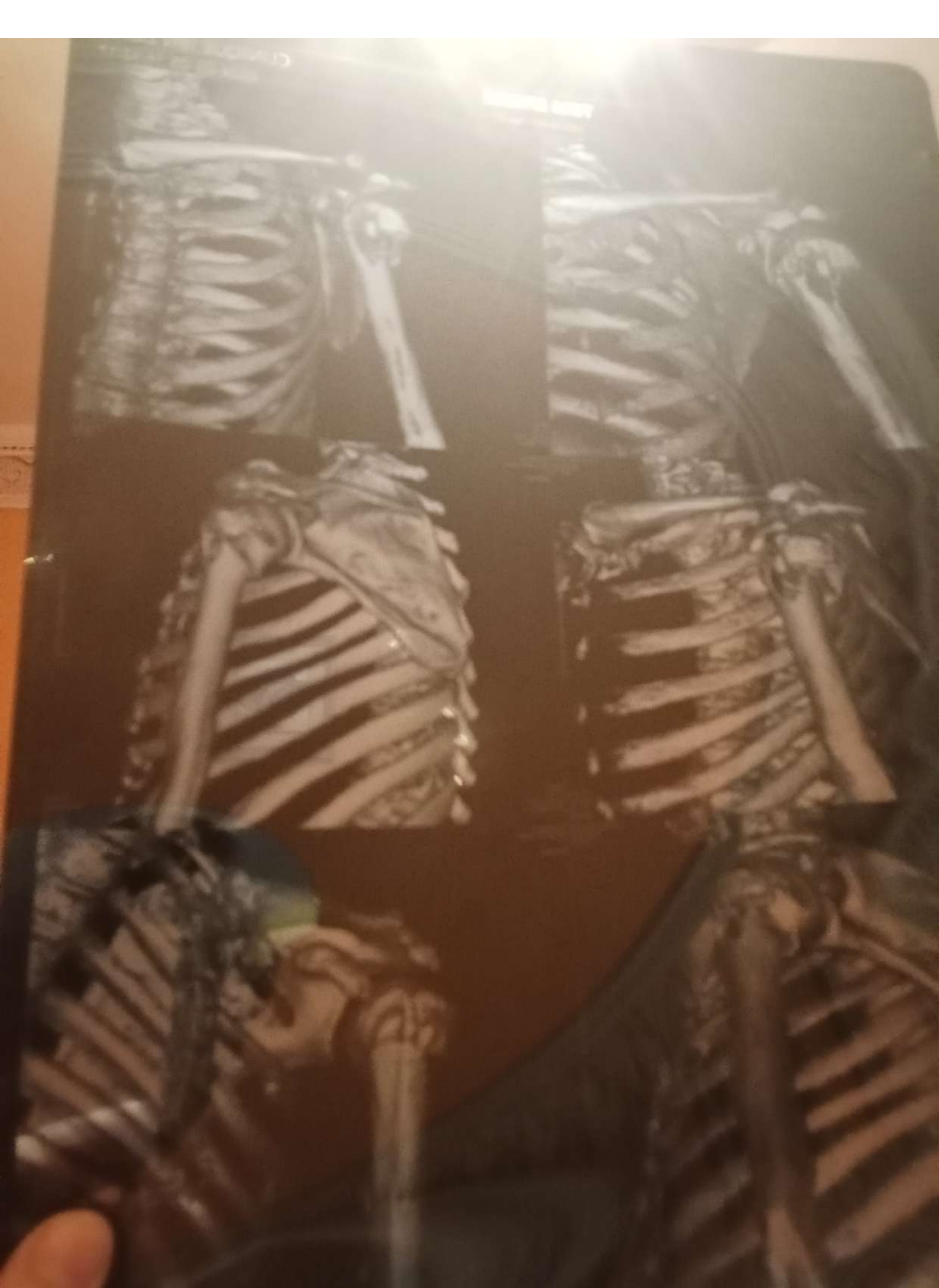

NAJAT

CLINIQUE IBN ZOHR

05-03-2024

14:19:09

MOUKHRIF NAJAT

05-03-1989

CLINIQUE IB

DR

D

