



Casablanca , le 18/04/2024

202444

PATIENT : HAJJOUBI ADAM
PRESCRIPTEUR : DR. MCHICH ALAMI GHALI
TDM CEREBRALE

TECHNIQUE: Acquisition hélicoïdale sans injection de produit de contraste iodé avec reconstructions en coupes de 5mm à l'étage sus et sous tentoriel.

RESULTAT :

Absence d'anomalie de densité parenchymateuse notable aux étages sus et sous tentoriel.
Discret élargissement des espaces sous arachnoïdiens à l'étage sus tentoriel.
Absence de stigmates hémorragiques.
Absence de collection péri cérébrale.
Système ventriculaire de morphologie normale.
Structures médianes en place.
FCP sans anomalie.
Citernes de la base libres.
Absence de lésion osseuse notable.

AU TOTAL :

Discret élargissement des espaces sous arachnoïdiens à l'étage sus tentoriel.
Absence d'anomalie notable par ailleurs sur cet examen.

Merci de votre confiance
Vous pouvez accéder à votre examen en consultant le lien sécurisé suivant :
Lien : <https://atfal.pacsweb.ma/>
Login : HIS137253380202
Mot de passe : HIS47800

Dr JELLOUL

Dr JELLOUL ARAFAL
50, Bd du 1er mars 1916
Casablanca
Tél : 0539 30 23 50

Docteur Ghali MECHICHE-ALAMI

Pédiatre

Diplômé de la faculté de médecine de Paris

الدكتور الغالي مشيش العلمي

إختصاصي في أمراض الأطفال

خريج كلية الطب بباريس

Casablanca le

le 17/4/2024

Le jeune Adam Houdoubi
est hospitalisé en urgence
au Centre MAF pour une
dysfonction rénale.

Il est hospitalisé en
urgence - En urgence.
(DL, Graue, EES - ...)

CLINIQUE PEDIATRIQUE ATTEL
50, Bd Abderrahim Bouabid
Oasis - Casablanca
Dr. Ghali MECHICHE-ALAMI
Pédiatre
281, Bd. Brahim Roudani - Casa
NPE: 091210492
Tél: 0522 23 48 42 / 0522 98 20 17



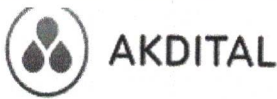

Hôpital Privé Casablanca Ain Sebaa
المستشفى الخاص الدار البيضاء عين السبع

LABORATOIRE DE BIOLOGIE MEDICALE
Dr. Nadia RAZIK
Médecin Biologiste



Casablanca, le 19/04/2024

Compte rendu d'analyses

Dossier N° : 170424-252 Pvt du: 17/04/2024 13:56
N-N HAJJOUBI ADAM
IPP Patient : 131812/24
Patient Clinique : Clinique ATFAL
Prescrit par Dr MCHICH ALAMI GHALI

Page : 1/ 1

BACTERIOLOGIE

LIQUIDE CEPHALORACHIDIEN

ASPECT : Trouble
EXAMEN CHIMIQUE :
Protéinorrhachie : 0,720 g/l (0,2 - 0,45)
Glycorrhachie : 0,58 g/l
>60% glycémie
Chlorurorrhachie : 124 mEq/l (110 - 120)
EXAMEN CYTOLOGIQUE :
Leucocytes : 550 /mm3 (10 - 30)
Polynucléaires neutrophiles : 90 %
Lymphocytes : 10 %
Hématies : 3 000 /mm3
EXAMEN DIRECT :
Coloration de Gram : Absence de germes
Culture sur milieux usuels : Stérile après 48H d'incubation.
HEMOCULTURE :
Date de prélèvement : 17/04/2024
CULTURE :
Résultat : En cours

Nous vous remercions de votre confiance et vous souhaitons bon rétablissement

Dr. RAZIK NADIA
Pharmacien Biologiste
Hôpital Privé Casa Ain Sebaa
INSE : 067168641

279, Bd. Chefchaouni Ain Sebaa - Casablanca
Tél. : 05 22 68 00 00 - Fax : 05 22 35 66 44
RC : 431357 - IF : 34460126 - ICE : 002247038000079
E-mail : direction@hpc.ma - Site web : www.hpc.ma

CLINIQUE ATFAL

Casablanca Le : 23/04/2024

Devis N°0000076/24

A. Identification

N° Dossier :
Nom & Prénom : HAJJOUBI ADAM
C.I.N :
Adresse :

B. Adhérent

Nom prénom :
Lien avec l'assuré :

N° Identifiant :

C. Débiteur

Organisme : MUPRAS
N° d'affiliation :
N° dimmatriculation :
Traitement :
D. Période

| Qte | Prestations | Prix U. | L.C. | Coef | Mt Total |
|---------------------------------------|------------------------------------|----------|------|------|-----------|
| SEJOUR | | | | | |
| 2 | SEJOUR EN SOINS INTENSIFS | 1 000,00 | | | 2 000,00 |
| TOTAL RUBRIQUE : | | | | | 2 000,00 |
| MEDICAL | | | | | |
| 1 | RADIO THORAX | 132,00 | | | 132,00 |
| 2 | PONCTION LOMBAIRE | 300,00 | | | 600,00 |
| TOTAL RUBRIQUE : | | | | | 732,00 |
| IMAGERIE MEDICALE | | | | | |
| 1 | SCANNER | 1 000,00 | | | 1 000,00 |
| TOTAL RUBRIQUE : | | | | | 1 000,00 |
| PHARMACIE | | | | | |
| 1 | PHARMACIE | 621,15 | | | 621,15 |
| TOTAL RUBRIQUE : | | | | | 621,15 |
| PARTIE CLINIQUE : | | | | | 4 353,15 |
| HONORAIRES MEDICAUX | | | | | |
| 2 | DR. MCHICH ALAMI GHALI (PEDIATRIE) | 400,00 | | | 800,00 |
| TOTAL RUBRIQUE : | | | | | 800,00 |
| ACTES EXTERNES | | | | | |
| 1 | HPC LABO | 5 780,00 | | | 5 780,00 |
| TOTAL RUBRIQUE : | | | | | 5 780,00 |
| PARTIE HONORAIRES ET ACTES EXTERNES : | | | | | 6580.00 |
| TOTAL GENERAL | | | | | 10 933,15 |

Arrêté le présent Devis à la somme de :
DIX MILLE NEUF CENT TRENTE-TROIS DIRHAMS QUINZE CENTIMES

Cachet et Signature

