

0652 40 8540
1868 pec

MUTUELLE DE PREVOYANCE
& D'ACTIONS SOCIALES
DE LA ROYAL AIR MAROC
PHONE : 212.2.91.28.57
FAX : 212.2.91.26.52

NOM :
PRENOM :
Mlle :
BENEFICIARE :
DATE DE NAISSANCE :

ENTENTE PREALABLE

A l'attention du Médecin Conseil, sous pli confidentiel

909359

Le Docteur.....

Se propose de pratiquer sur Mlle, Mme , Mr.....

1-Actes ou série d'actes.....

2-Cotations.....

3-Durée d'hospitalisation.....

Fait à..... le.....

Dont certificat sur papier libre à usage administratif est directement remis à
l'intéressé (e)

Qui m'en a fait la demande.

Je soussigné (e) Docteur A. BENCHEKROUN certifie que

Mlle , Mme,Mr EL OUGJANI . NAJAT

Est atteint(e) de lithiasie Vesiculaire



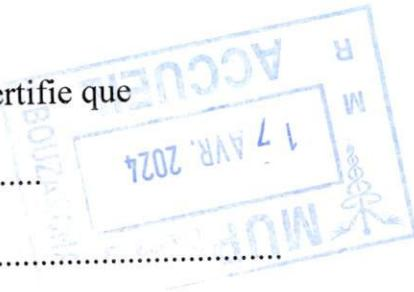

La thérapeutique nécessaire par cette affection consiste en :

1- Actes ou série d'actes Cholecystectomie K120

2- Cotations..... K120

3-Durée d'hospitalisation..... 2 jours

DR A. BENCHEKROUN
SPECIALISTES EN CHIRURGIE
COELIOCHIRURGIE
Clinique CHAOUIA Berrechid
3, Rue Okba, Ibnou Nafta
INPE:061021515

Fait à Berrechid le

16.04.2024

Mme EL AOUJANI. NAJAT

NOTE CONFIDENTIELLE DU MEDECIN TRAITANT

- 1) Date de la constatation de l'état du malade :

16.04.2024.

- #### 2) Renseignement cliniques sommaires :

Lithiase Vesiculaire

- 3) Traitement envisagé correspondant à la Cotation indiquée sur le bulletin d'information ou à la demande d'Entente préalable (si possible, nombre des actes en série) :

Cholecystectomy K120.

- 4) Durée prévisible du traitement :

A Berrechuk le 16-04-2024

DR A. BENCHEKROUN
SPECIALISTES EN CHIRURGIE
COELIOCHIRURGIE
Clinique CHAOUIA Berrechid
3, Rue Okba, Ibnou Nafie
INPE:061021515



مصحة الشاوية CLINIQUE CHAOUIA



060003332

DEVIS N° 325/24

Berrechid le 16/04/2024

Nom et Prenom EL OUJANI NAJAT
P/Charge MUPRAS
Societe ROYAL AIR MAROC

INTITULE	JOUR	QUANTIE	P.UNITAIRE	MONTANT
SEJOUR				
CHAMBRE SIMPLE	2	120	400,00	800,00
BLOC OPERATOIRE K 120			25,00	3 000,00
				3 800,00
PHARMACIE K120		120	15,00	1 800,00
HONORAIRES				
CHIRURGIEN Dr BENCHEKROUN K120	120		30,00	3 600,00
ANESTHESISTE Dr BENSALAH K65	65		30,00	1 950,00
			MG	11 150,00

Arreté le présent devis à la somme de:
ONZE MILLE CENT CINQUANTE DIRHAMS





Berrechid , 16/04/2024

PATIENT : EL OUJANI NAJAT

MEDECIN TRAITANT : DR BENCHEKROUN

ECHOGRAPHIE ABDOMINALE

*Météorisme abdominal diffus gênant météorisme abdominal diffus gênant
l'exploration échographique par endroit, toutefois :*

- Foie de taille normale, de contours réguliers, d'échostructure homogène, sans lésion focale décelable.
- Absence de dilatation des voies biliaires intra hépatiques
- Vésicule biliaire non distendue, à paroi fine, siège d'au moins deux structures micro-lithiasiques hyperéchogènes.
- Voie biliaire principale de calibre normal mesuré à 4,5 mm.
- Tronc porte de calibre normal, perméable à flux hépatopète.
- Pancréas et rate d'aspect morphologique normal.
- Reins en place de taille normale, de contours réguliers, bien différenciés sans dilatation des cavités excrétrices.
- Absence d'épanchement péritonéal.
- Vessie quasi vide.

Conclusion :

Aspect échographique en faveur d'une vésicule biliaire microlithiasique avec VBP non dilatée.

Confraternellement

Dr K. ELKHADIR



Dr. EL KHADIR
Médecin Radiologue
Clinique Chaouia
3, rue Okba Ibn Nafie
Berrechid 26100
INPE 06120