



Docteur Redouane ACHRAF  
Chirurgien

Laureat de la Faculté de Médecine de Montpellier  
Chirurgie Digestive, Gynécologique Endocrinienne, Proctologie  
Chirurgie Coelioscopique

7k 09667

PEC

Casablanca, le : 01-02-2020



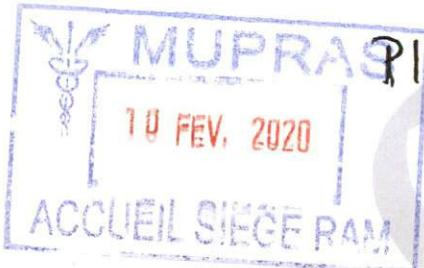

Pli confidentiel

20604

Mme MASMOUDI Yasminé présente un  
goitre multi hétéronodulaire  
et indiscrétion chirurgicale.

THYROIDECTOMIE TOTALE

K120

Hosp = 02

Dr ACHRAF Redouane  
Chirurgie GENERALE  
15, Rue Driss Lahrizi - Casa  
0522 20 90 10 / 0522 27 24 89

# ALHAYAT OASIS CLINIC

Clinique Multidisciplinaire  
29 Rue Rostand, Quartier Oasis-Casablanca  
TEL: 0522.999.444 / FAX : 0522.254.613 OU 254.504

## DEVIS

N° 200208085017SO  
08/02/2020  
SOUMIA

Nom patient : **MASMOUDI YASMINE**

Prise en charge : **MUPRAS**

Traitements **THYROÏDECTOMIE TOTALE**  
**THYROÏDECTOMIE TOTALE**

PRESTATIONS		Nombre	Prix Unitaire	Montant
	PHARMACIE	120	15,00	1 800,00
	SALLE D'OPERATION	120	25,00	3 000,00
	CHAMBRE	2	400,00	800,00
		<b>Sous-Total</b>		<b>5 600,00</b>
HONORAIRES		Nombre	Prix Unitaire	Montant
	Dr. C CHEFCHAOUNI SOUHAÏL (anesth-reanim)	60	30,00	1 800,00
	Dr. ACHRAF REDOUANE (chirurgie générale)	120	30,00	3 600,00
		<b>Sous-Total</b>		<b>5 400,00</b>

Arrêté le présent devis à la somme de :  
**ONZE MILLE DIRHAMS**

**Total devis**

**11 000,00**

*Les informations figurant sur ce devis, notamment les informations relatives au coût des prestations, sont fournies uniquement à titre indicatif et ne prennent pas en compte l'évolution de votre état de santé ni des prestations supplémentaires non prévues dont vous pourrez avoir besoin.*

*Vous devrez donc envisager la possibilité de constater un écart entre votre facture finale et le présent devis. Nous nous engageons toutefois à vous fournir la meilleure estimation possible en fonction des données communiquées par vous-même ou votre médecin responsable.*

*Notre service de facturation est à votre disposition pour toute information complémentaire.*

مصحة أليات الوازير  
AL HAYAT OASIS CLINIC  
N° INPE 090061953  
29 Rue Rostand Quartier Oasis  
Casablanca. Tél +212/0522 999 444

Nom: MASHMOUDI

Prénom: YASNINE

Date:

Examen demandé par: H. ECHACHTOUI

Type d'examen: Echographie cervicale

## Résultats

### Isthme thyroïde

épaisse atteignant 7.7 mm de Ø  
masse solido-élastique de 15 x 9 mm, paramédiane  
gauche  
nodule médian se développant au sein isthme de  
10 mm, d'échotexture discrètement hypoéchogène hétérogène

### Lobe gauche:

Présence de plusieurs nodules (6) du lobe gauche dans  
sa partie moyenne et inférieure.  
Les nodules sont de taille variable, oscillant entre 5-  
17 mm de Ø.  
Ils sont tantôt discrètement hypoéchogènes, tant discrètement  
hypoéchogènes hétérogènes  
Petite formation lymphatique de 3.6 mm de Ø.

### Lobe droit:

Présence de 04 nodules discretement hypoéchogènes dont  
le diamètre oscille entre 16 et 5.5 mm.  
Nodule de 8 mm de Ø, avec un niveau liquide-liquide  
kyte avec un noyau calcifié de 6.3 mm.  
Les nodules respectent le pôle supérieur.

La glande thyroïde est hypertrophique

### Autre:

goitre multi-hétéronodulaire avec des nodules  
classés 2 et 3 selon EUTIRADS

