

Docteur Mounir ÉZZOUBI

Neurologue

Electroencéphalogramme (EEG)

Electromyogramme (EMG)

Diplômé de l'Université Libre de Bruxelles

Ancien Chef de Clinique aux Hôpitaux de Lille

Ancien Interne au CHU de Dijon

الدكتور منير الزوبي

أخصائي في أمراض الدماغ والجهاز العصبي

التخطيط الكهربائي للدماغ (الشبكة)

التخطيط الكهربائي للعضلات والأعصاب

خريج كلية الطب بـ بروكسيل

طبيب سابق

بمستشفيات فرنسا

PEC
2798

21377

RAD. MAARY

Casablanca, le : 14 Février 2020

Mr CHAKIB Kamal

Faire une IRM cérébrale

Renseignements cliniques :

Suspicion d'AVC



066663555



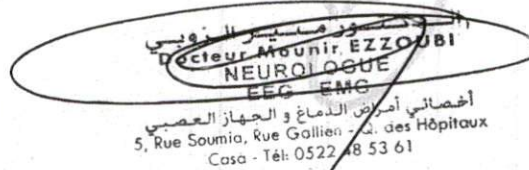

شارع عبد المومن 5، زنقة كاليان، إقامة سومية شقة 9، الطابق 2، حي المستشفيات - الدار البيضاء - الهاتف: 06 62 15 93 32 / 05 22 48 53 61
bd. Abdelmoumen 5, Rue Gallien, Résidence Soumia App. 9 - 2^e Etage, Quartier des Hôpitaux - Casablanca
ICE : 00158453500084 - Tél : 05 22 48 53 61 / 06 62 15 93 32 / E-mail : mounir.ezzoubi@gmail.com

CABINET DE RADIOLOGIE DU MAARIF

Dr BERRADA M.

Radiologue

TVA n°: 705819

Dr BENYAHIA Z.

Radiologue

Patente: 34770967

Domiciliation Bancaire: compte n°013 780 01120 000183 001 43 48 BMCI Agence Val d'Anfa CASA

Casa le 13/02/2020

DEVIS

Nom & prénom : MR CHAKIB KAMAL

<i>Examens</i>	<i>Honoraires</i>
ANGIO-IRM CEREbraLE PRODUIT DE CONTRASTE	3.500,00DHS 500,00DHS
Total	4.000,00DHS

Arrêté à la somme de :

QUATRE MILLE DIRHAMS.

Dr. BENYAHIA Z.

RADIOLOGIE MAARIF
BERRADA M. BENYAHIA Z.

17, Rue Med Bahi
Tél: 0522.25.74.82
Fax: 0522.23.77.00

17, Rue Mohamed BAHl (ex. Rue Meissonnier) en face du bureau de pointage des Taxis-
Maârif. Casablanca 20 100. Tél.: 022 25.74.82 / 23.79.34 / 25.30.30. Fax: 022 23.77.05

Docteur Mounir EZZOUBI

Neurologue

Electroencéphalogramme (EEG)

Electromyogramme (EMG)

Diplômé de l'Université Libre de Bruxelles

Ancien Chef de Clinique aux Hôpitaux de Lille

Ancien Interne au CHU de Dijon

الدكتور منير الزوبي

أخصائي في أمراض الدماغ والجهاز العصبي

التخطيط الكهربائي للدماغ (الشبكة)

التخطيط الكهربائي للعضلات و الأعصاب

خريج كلية الطب ببروكسيل

طبيب سابق

بمستشفيات فرنسا

Casablanca, le : 14/02/2020.

M. Chakib Kamal, muni
par HTA, a présenté 3 épisodes
successifs au 1 semaine de
lourdeur du membre supérieur
gauche avec lenteur de la
parole. L'examen de ce jour
notre une discrète déficience
discal du même membre.

la TDM cérébrale des images
lacunaires probématiques de
type ischémique anciennes.

une IRM cérébrale est
nécessaire afin d'éliminer
une ischémie récente notamment
une lésion du tronc cérébral

الدكتور منير الزويبي
Docteur Mounir EZZOUBI
NEUROLOGUE
EEG - EMG
أخصائي أمراض الدماغ والجهاز العصبي
5, Rue Soumia, Rue Gallien - Q. des Hôpitaux
Casa - Tél: 0522 48 53 81



الخطوط الملكية المغربية
royal air maroc



CARTE DE RETRAITE

**CHAKIB
KAMAL**

Matricule: 0002798

Conjoint(s):

TOUMI AMINA

Cette carte est la propriété de Royal Air Maroc. Elle est strictement personnelle et non cessible. Toute utilisation abusive est passible de sanctions disciplinaires



ROYAUME DU MAROC
CARTE NATIONALE D'IDENTITE

المملكة المغربية
البطاقة الوطنية للتعريف

KAMAL

كمال

K
C

CHAKIB

شكيب

Né le

20.05.1954

مزداد بتاريخ

ب أزموور الجديدة

à AZEMMOUR ELJADIDA

Valable jusqu'au

27.01.2021

صالحة الى غاية

المدير العام للأمن الوطني

M3779

MU

الشرقي الحريس

N°

M3779

رقم

Valable jusqu'au 27.01.2021

صالحة الى غاية

ابن عبد الحفي

و خديجة بنت عبد الله

Fils de ABDELHAY

et de KHADIJA bent ABDELLAH

العنوان 94 زنقة الفرات ط 03 رقم 5 المعاريف البيضاء

Adresse 94 RUE EL FOURATE ETG 3 NO 5 MAARIF CASA

N° état civil

157/1954

رقم الحالة المدنية

Sexe

M

الجنس

