

52009

DEMANDE DE PRISE EN CHARGE

ASSURANCE

ADHERENT : *Azeddine KABBAS [Mat 875]*
BENEFICIAIRE : *BENNANI LA FID ET NAIM*
MUTUELLE : *elle-même* DATE DE NAISSANCE :
DIAGNOSTIC : *Douleur épigastrique de F1 et*
TRAITEMENT : *- A l'inspiration*
- ECHOGASTROPELV.
chirurgie appendicectomie.
MEDECIN TRAITANT



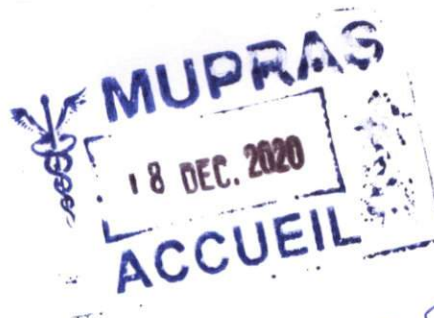

DATE : *15/12/2020*

CACHET DE LA CLINIQUE

ET SIGNATURE DU MEDECIN :

PJ :

-PH CIN

Dr. KOHEN Mohamed
CHIRURGIEN DIGESTIF
Tél. : 06 61 13 47 78
drmkohen@gmail.com
www.kohenmohamed.com





14, Rue Taki Eddine (Ex Berne)

Quartier des Hôpitaux - 20000 Casablanca

Tél. : 05 22 20 14 40 /41 - Fax : 05 22 20 13 99

RDV de Consultation d'Urologie (1ère Etage) - Tél. : 05 22 20 14 42/43

www.cliniquelasource.ma - E-mail : contact@cliniquelasource.ma

14. زنقة تقي الدين (برن سابقا)

حي المستشفيات 20000 الدار البيضاء

الهاتف : 05 22 20 14 40/41 - فاكس : 05 22 20 13 99

وعد لزيارة المسالك البولية الطابق الأول - الهاتف : 05 22 20 14 42/43

الموقع الإلكتروني : www.cliniquelasource.ma - البريد الإلكتروني : contact@cliniquelasource.ma

D E V I S

Date	Nom du patient	Modalités de paiement	Références
16/12/2020	BENNANI LAFIRET NAIMA		2012161020

Diagnostic

Désignations des prestations	Lettres Clé	Nbre	Prix unitaire	Montant Dirhams
CLINIQUE				
CHAMBRE NORMALE	CH	2,00	400,00	800,00
FORFAIT FIBROSCOPIE		1,00	1 650,00	1 650,00
SALLE D'OPERATION	K70	70,00	25,00	1 750,00
ECHOGRAPHIE ABDOMINO-PELVIENNE		1,00	700,00	700,00
PHARMACIE	(ENVIRON)	1,00	1 050,00	1 050,00
			TOTAL CLINIQUE	5 950,00
HONORAIRES				
MEDECIN CH	K70	70,00	30,00	2 100,00
ANESTHESISTE / REANIMATEUR	k35	35,00	30,00	1 050,00
LABORATOIRES		1,00	163,00	163,00
			TOTAL HONORAIRES	3 313,00

Arrêté le présent devis à la somme de :

NEUF MILLE DEUX CENT SOIXANTE-TROIS DIRHAMS

TOTAL GENERAL**9 263,00**

CLINIQUE LA SOURCE
14, Rue TAKI EDDINE (Ex Berne)
Casablanca - Tél. : 05 22 20 14 40

MUPRAS
18 DEC. 2020
ACCUEIL

Nom : BENNANI

Prénom : NAÏNA

Date : 15.12.2020

Examen demandé par : D SAKKAT

Type d'examen : Échographie abdomino-pelvienne

Résultats

On note l'existence d'un appendice tuméfié mesocœlique de 10-11 mm de diamètre avec un petit épanchement liquidien aux poutours, se prolongeant en intra-
Cas de Douglas libre.

Vomie de contour transverse et de paroi régulière.

Rein droit sans particularités

Kyste cortical moyen gauche de 41 mm de ϕ sans
signe péjoratif.

microlithose calicelle supérieure gauche sans retentissement
foie de taille normale, de contours réguliers et d'échotexture
hyperéchogène homogène, avec un net gradient hépato-rénal.

Les vaisseaux hépatiques sont de calibre normal

Vaisseau biliaire transverse, 2 paroi fine.

pas de dilatation des voies biliaires

pancreas et rate sans particularités

Au total :

Dr. Abdelatif SOUHAYL
Radiologue
Clinique du Centre
4, Rue Toki-Eddine - Des Hôpitaux
Casablanca - Tél. 05 22 20 14 40

- Appendicite aigue avec un épanchement liquidien de voisinage.
- stéatose hépatique homogène
- kyste rénal gauche banal
- microlithose calicelle supérieure gauche sans retentissement

