

# CLINIQUE FRANCE VILLE

CENTRE CARDIOVASCULAIRE

Patient : Mme EL FARAJ FATIHA

Prise en charge : MUPRAS

Date : 30/04/2021

0659187331

## Devis

Uleg 4898

Prestation	Qté	Prix U.	Total
TRIPLE PONTAGE CORONAIRE	1	110 000,00	110 000,00
			TOTAL 110 000,00

Ventes en exonération de la TVA suivant l'article n°91-VI-1° du C.G.I

69481

TOTAL TTC

Total Devis

110 000,00

2





CLINIQUE CARDIOLOGIQUE FRANCEVILLE

مصحبة القلب والشرايين فرانس قیل

Casablanca , le 06/04/2021

CORONAROGRAPHIE

PATIENT : EL FARAJ FATIHA  
OPERATEUR : DR ALLALI  
CORRESPONDANT : DR SIBAI JAMAL

**Voie d'abord:** radiale droite 5 F

**Ctes Hémodynamiques:**

**Fréquence cardiaque:** 85 /min

**Rythme cardiaque :** Rythme sinusal

**Aorte (s/d-m) mmHg:** 150/85 mmHg

**Angiographie coronaire:**

Réseau coronaire gauche :

. Le tronc commun est de calibre normal sans lésion significative.

. L'artère inter ventriculaire antérieure est de calibre normal, présente des sténoses serrées et étagées au niveau de son segment moyen.

. L'artère circonflexe est une artère de calibre normal présente des sténoses serrées et étagées au niveau de ses deux marginales principales avec une belle distalité.

Réseau coronaire droit :

. L'artère coronaire droite est de calibre normal, occluse au niveau de son segment proximal.

**Conclusion :**

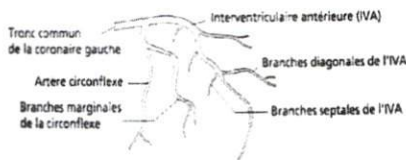

Les artères interventriculaire antérieure et circonflexe (réseau coronaire gauche).



L'artère coronaire droite (réseau coronaire droit).

**Réseau coronaire athéromateux et très calcifié avec des lésions tritornculaires sévères :**

- . Sténoses serrées et étagées de l'IVA moyenne.
- . Sténoses serrées et étagées des deux marginales principales.
- . Occlusion de la coronaire droite.

Signé : DR ALLALI

Dr. Youssef ALLALI  
CARDIOLOGUE INTERVENTIONNEL  
393, Bd. Ghandi - Casablanca

393, Boulevard Ghandi - Casablanca - Maroc

Tél : +212 522 23 26 27 • Fax : +212 522 99 30 26 • Réanimateur de garde : +212 661 42 21 61

E-mail : cliniquefranceville@cliniquefranceville.com • Site Web : www.cliniquefranceville.ma

Patente : 34776707 Identifiant Fiscal : 40160087 CNSS : 7771125 RIB N° compte : 21211 9265722 000 5 Code swift : BCPO MAMC



**Dr. Khalid BAGHDADI**

*Chirurgien Cardiovasculaire*

29/04/2022

- Diplôme de Spécialité en Chirurgie Cardiovasculaire à Nancy
- Ancien Chirurgien Cardiovasculaire des Hôpitaux de France
- Membre de collège Français de Chirurgie Cardiovasculaire

9<sup>me</sup> - EL FARAJ FATIHA

67 ans, HTA, angine au moindre effort.

Coronarographie :

Athérome coronarien Tronculaire

nécessite - Triple pontage coronarien

Dr. Khalid BAGHDADI  
Chirurgien Cardio-Vasculaire  
INRE : 091163956  
22, Rue des Asphodèles - Casablanca  
Tél : 06 61 14 70 78