

MLE 1151

CENTRE INTERNATIONAL D'ONCOLOGIE CASABLANCA

PEC 0663471851

CASABLANCA Le : 05-04-2022

DEVIS N° 0000057/22

Identification

Nom & Prénom : BOUKDOUR BRAHIM

C.I.N. : B529476

Organisme : MUPRAS

Diagnostic : SCINTIGRAPHIE OSSEUSE

Identification		Prestations				
Nom & Prénom : BOUKDOUR BRAHIM C.I.N. : B529476						

	Prestations	Observation	Qté	Prix U.	L.C.	Coef	Total
MEDECINE NUCLEARE							
SCINTIGRAPHIE OSSEUSE			1	2200			2 200,00
				Sous Total			2 200,00
					TOTAL PARTIE CLINIQUE		2 200,00
Arrêtée le présente Devis à la somme de : DEUX MILLE DEUX CENTS DIRHAMS				TOTAL GENERAL			2 200,00

NB:

110692

Le Centre International d'Oncologie
4, Route de l'Oasis Rue des Alouettes
Casablanca - Tél: 0522 77 81 81
Fax: 0522 99 65 74
Médecine Nucléaire



Professeur EL MRINI M
Chirurgien Urologue

Membre de la Société Internationale d'Urologie

الدكتور المريني محمد

ستاذ في جراحة الكلى والمسالك البولية
عضو الجمعية العالمية لجراحة
الكلى والمسالك البولية

Casablanca, le 04 AVR 2022

Mr. Béchir Bouzachrae

Admission d'urini

Janet Bouzachrae & Kervi

Professeur EL MRINI Mohamed
Chirurgien Urologue
76, Bd abdelmoumen - Casablanca
Tél.: 05 22 25 36 36 - Fax : 05 22 25 88 80
E-mail : melmrini@hotmail.com

شارع عبد المؤمن الطابق الثالث الدار البيضاء
76, Bd abdelmoumen, 3ème étage, Casablanca
Tél.: 05 22 25 36 36 - Fax : 05 22 25 88 80

E-mail : melmrini@hotmail.com

Tél.: 06 06 99 39 20



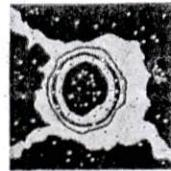

LABORATOIRE D'ANATOMIE ET DE CYTOLOGIE PATHOLOGIQUES IBN KHALDOUN

Dr. SEKKAT F. Dr. BRITEL A.
ANATOMOCYTOPATHOLOGISTES

Nom : BOUDOUR BRAHIM

Docteur : ELMRINI.M

Age : 73A ans

Date de réception : 29/03/2022

Organisme :

Code Patient : 22VY516

Organe : Prostate.

RENSEIGNEMENTS CLINIQUES : PSA = 12,81 ng/ml.

- 1/- 6 carottes biopsiques du lobe gauche.
- 2/- 6 carottes biopsiques du lobe droit.

	Lobe droit	Lobe gauche
Nombre de carottes	6	6
Longueur en mm	10mm	10mm
Longueur envahie ou en %	30%	40%
Score de Gleason	3+4	3+4
Engainement péri-nerveux	-	-
Envahissement du tissu graisseux	NR	NR
Présence de PIN de haut grade	-	-

CONCLUSION : - Adénocarcinome prostatique bilatéral de grade 3+4 score 7 Gleason ISUP grade 2 ISUP.



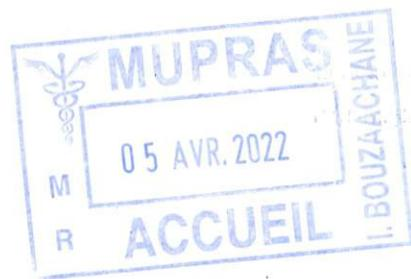

Signé : DR F. SEKKAT