

**M22- N° 0028070**

☒ **Maladie**

☐ **Dentaire**

☐ **Optique**

**147017** ☐ **Autres**

Cadre réservé à l'adhérent (e)

Matricule : 10022 Société : R.A.M.

☐ Actif ☐ Pensionné(e) ☐ Autre : Retraite

Nom & Prénom : .....

Date de naissance : .....

Adresse : .....

Tél. : 0664641733 Total des frais engagés : ..... Dhs

Cadre réservé au Médecin

Cachet du médecin :



Date de consultation : 09/01/2023

Nom et prénom du malade : ES-Smaoui Fatma Age : .....

Lien de parenté : ☐ Lui-même ☐ Conjoint ☐ Enfant

Nature de la maladie : Tendinite patellaire

Affection longue durée ou chronique : ☐ ALD ☐ ALC Pathologie : .....

En cas d'accident préciser les causes et circonstances : .....

Dans le cas où la maladie aurait un caractère confidentiel, communiquer les renseignements sous pli confidentiel à l'attention du médecin conseil de la Mutuelle.

J'atteste sur l'honneur l'exactitude des renseignements portés sur la présente déclaration. Je déclare avoir pris connaissance de la clause relative à la protection des données personnelles

Fait à : Casablanca Le : 09/01/2023

Signature de l'adhérent(e) : [Signature]

**VOLET ADHERENT**

Déclaration de maladie **M22- N° 0028070**

Remplissez ce volet, découpez le et conservez le.  
Il sera nécessaire de le présenter pour toute réclamation ultérieure.

**Coupon à conserver par l'adhérent(e).**

Matricule : 10022

Nom de l'adhérent(e) : EDDOUSSA

Total des frais engagés : .....

Date de dépôt : .....

**Dr. NAJIM Sakina**

**Rhumatologue**

Rhumatismes inflammatoires

Arthrose

Maladies de la colonne vertébrale

Maladies osseuses (Ostéoporose...)

Maladies des tendons

Rhumatismes microcristallins (Goutte...)

Biothérapie et PRP

Echographie ostéoarticulaire

Ancien Médecin au Service  
de Rhumatologie au CHU Ibn Rochd

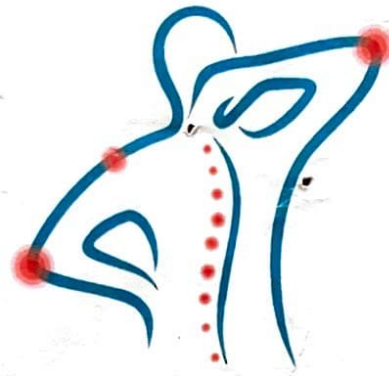

**د. ناجيم سكيانة**

**اختصاصية في أمراض العظام والمفاصل**

الروماتزم - التهاب المفاصل

أمراض الغضروف

أمراض العمود الفقري

هشاشة وترقق العظام

أمراض الأوتار

داء النقرس

العلاج بالأدوية البيولوجية والبلازما

الفحص بالصدى للعظام والمفاصل

طبيبة سابقا بمصلحة أمراض المفاصل  
بالمستشفى الجامعي ابن رشد

Casablanca le :

09 - 1 - 2023

**Dr NAJIM Sakina**  
Rhumatologue  
117 Résidence Azzarka 3 ème  
Étage Apt 24 Rue Ibnou Mounir  
Maarif Casablanca Tél.: 05 22 26 46 46

*SSmoussi*

**Dr NAJIM Sakina**  
Rhumatologue  
117 Résidence Azzarka 3 ème  
Étage Apt 24 Rue Ibnou Mounir  
Maarif Casablanca Tél.: 05 22 26 46 46

*Tendinopathie chronique*

*Epaule de*

*Physio antalgique*

*Puis*

*Renforcer Abaisseur Epaule*

*+ fixateur omoplate*

117, Rue Ibnou Mounir, Residence AZZARKA Maarif, 3<sup>ème</sup> étage N° 24

Casablanca - Maroc.

☎ 05 22 26 46 46 / 06 68 70 39 99 - ICE: 002058889000018



tr en Décoaphatie.

Recentrage Dynamique

Proprio

2 à 3 s / s  $\Rightarrow$  20 s.

**Dr NAJIM Sakina**

Rhumatologue

117 Résidence Azzarka 3<sup>ème</sup>

Étage Appt 24 Rue Ibnou Mounir

Maarif Casablanca Tél.: 05 22 26 46 46

Casablanca, le 03 Janvier 2023

**DR NAJIM SAKINA**

**MME. ES-SNOUSSI EP EDDOUSSI FATNA**

## **COMPTE RENDU**

### **ÉCHOGRAPHIE DE L'ÉPAULE DROITE**

- Cette étude met en évidence un épanchement modéré au niveau de la bourse sous-acromio-deltoïdienne ainsi qu'au niveau de la gouttière bicipitale. Le tendon supra-épineux présente de discrètes calcifications millimétriques proches de son insertion osseuse, son échostructure étant conservée par ailleurs.
- Tendon long biceps en place dans sa gouttière.
- Le tendon sous-scapulaire ne montre pas d'anomalie particulière.
- Le tendon infra-épineux est respecté.

### **Conclusion :**

- Épanchement liquidien modéré au niveau de la bourse sous-acromio-deltoïdienne ainsi qu'au niveau de la gouttière bicipitale ce qui peut faire suspecter une bursite compte-tenu du fait que cet aspect n'est pas visible sur l'épaule contro-latérale.
- Les discrètes calcifications retrouvées en regard de l'insertion du tendon supra-épineux peuvent témoigner d'une tendinopathie calcifiante au stade de début.

 **RADIOLOGIE ANOUAL**  
Oncologie & Diagnostic du Maroc  
Dr. Hamza FARAJ  
RADIOLOGUE  
**DR. FARAJ HAMZA**  




# الترويض الطبي المعالجات الكهربائية بدر KINESITHERAPIE ELECTROTHERAPIE BADR

عائشة بن عبد الله اشبيهي Aïcha BENABDALLAH CHEBIHI

KINESITHEPEUTE D.E

Rééducation & Réadaptation Fonctionnelle - Kinésithérapie Respiratoire  
Gymnastique Pré et Poste Natale - Drainage Lymphatique  
Gymnastique Médicale Assistée - Massage et Relaxation - Rééducation à Domicile

Casablanca, le 26/01/2023

MUPRAS

## DEVIS 007/0123

Patient : Mme. ESSNOUSSI FATIMA

Médecin prescripteur: Dr. NAJIM

ACTES	CODE	NBR Séances	Prix Unitaire Honoraire	Total Honoraires
Séances de Rééducation Fonctionnelle	AMM 9+4	20	150.00	3 000.00

Arrêté le présent devis à la somme de : Trois mille dirhams.

Aïcha BENABDALLAH CHEBIHI  
KINESITHEPEUTE D.E  
Résidence Mamoun 32, Bd Aïn  
Taoujtate - Bourgogne - Casablanca  
Tél: 0522.27.45.21 / 0522.27.48.13