

SOINS ET PROTHESES DENTAIRES

Le praticien est prié de présenter la dent traitée, l'acte pratiqué et indiquer la nature des soins.

Veuillez fournir une facture

Veuillez joindre les radiographies en cas de prothèses ou de traitement canaux, ainsi que le bilan de l'ODF.

SOINS DENTAIRES

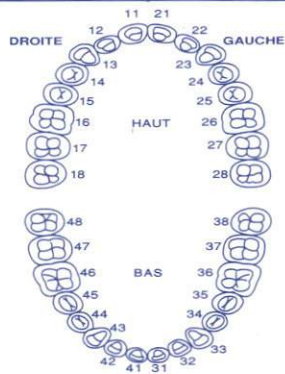

Dents
Traitées

Nature
des soins

Coefficient

Coefficient
des travaux

Montant des soins

Début d'exécution

Fin d'exécution

O.D.F. Prothèses dentaires

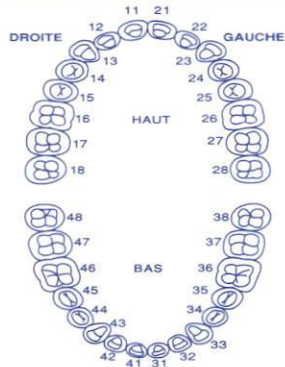

Détermination du coefficient
masticatoire

	H	
25533412		21433552
00000000		00000000
D		G
00000000		00000000
35533411		11433553

(Création, Remont, adjonction)
Fonctionnel, thérapeutique, nécessaire à la profession

Coefficient
des travaux

Montant des soins

Date du devis

Fin d'exécution

Visa et cachet du praticien
attestant le devis

Visa et cachet du praticien
attestant l'exécution



P 17/0059304

DATE DE DEPOT

11/04/2019

A REMPLIR PAR L'ADHERENT

Mle 1084

Nom & Prénom LAYACHE Fatma

Fonction Retraitée

Phones 0661267345

Mail layachefatma@gmail.com

MEDECIN

Prénom du patient CHEUKI LAYACH

Adhérent ☐

Conjoint ☒

Enfant ☐

Age

Date 01/04/2019

Nature de la maladie

Date 1ère visite

S'agit-il d'un accident : Causes et circonstances

Nature des actes

Nbre de Coefficient

Montant détaillé des
honoraires

01/04/2019 C34K16

300,00

03/04/2019 Elodys cervical 900,00

PHARMACIE

Date

Montant de la facture

ANALYSES - RADIOGRAPHIES

Date

Désignation des
Coefficients

Montant détaillé des Honoraires

17 AVR. 2019

ACCUEIL

AUXILIAIRES MEDICAUX

Date

Nombre

AM

PC

IM

IV

Montant détaillé des
Honoraires

CACHET

CACHET

PROFESSEUR Ali EL MAKHLOUF
Cardiologie adulte et pédiatrique
Explorations Cardio-vasculaires

5 rue Mohamed Abdou
CASABLANCA

Tél. : 05 22 29 81 55/59 ou 05 22 47 26 89

Fax : 05 22 22 62 97

Dom : 05 22 79 85 32

03/04/2019

NOTE D'HONORAIRE

Mr. Layachi CHAOUKI .

Le 01/04/2019

Consultation + ECG.....: 300,00 DHS.

Le 03/04/2019

Echodoppler cervical.....: 900,00 DHS

La présente facture est arrêtée à la somme de 1.200,00 DHS

Dr. EL MAKHLOUF Ali
Professeur Agrégé Cardiologie
5, Rue Mohamed Abdouh - Casa
Tél: 05 22 29 81 55/59 - 05 22 47 26 89

PROFESSEUR Ali EL MAKHLOUF
Cardiologie adulte et pédiatrique
Explorations Cardio-vasculaires

5, rue Mohamed Abdou
CASABLANCA

Tél. : 0522.29.81.55 / 59 ou 0522.47.26.89

Fax : 0522.22.62.97

Dom : 0522.79.85.32

GSM cabinet : 06 78 18 18 16

Casablanca, Le 03/04/2019

CHAOUKI Layachi

Echo doppler cervical du 03/04/2019

Epaisseur intima média:: Augmentée

Tronc artériel brachio céphalique: Libre.

Carotide primitive

Droite: épaisseur intima média augmentée

Gauche: épaisseur intima média augmentée

Carotide externe

Droite: libre

Gauche: libre

Carotide interne

Droite: épaisseur intima média augmentée

Gauche: épaisseur intima média augmentée

Artere vertebrale

Droite: pas de vol ni de dissection.

Gauche: pas de vol ni de dissection

Artere sous claviere

Droite: normale

Gauche: normale

Conclusion: les carotides sont libres

épaississeur intima média augmentée

Dr. EL MAKHLOUF Ali
Professeur Agrégé Cardiologie
5, Rue Med. Abdouh - Casa
Tel : 05 22 29 81 55/59 - 05 22 47 26 89



Nom: CHAOUKI LAYACHI
Numéro: CHAOUKI LAYACHI
M ou Mme: Masculin
né le: 29/11/1949 69 années

Enregistré: 01/04/2019 19:31:16
Enregistré par
Médecin de référence
Endroit:
Commentaire:

P / PQ: 123 ms / 165 ms
QRS: 98 ms
QT/QTc/QTd: 382 ms / 412 ms / -
Axe P/QRS/T: 56° / 32° / 19°
Rythme cardiaq 77 bpm

OC name 144/73 95

Dr. EL MAKHLOUF Ali
Professeur Agrégé Cardiologie
5, Rue Med. Abdouh - Casa
Tél : 06.22.29.81.55/59 05 22.47.26.89





