

SOINS ET PROTHESES DENTAIRES

Le praticien est prié de présenter la dent traitée, l'acte pratiqué et indiquer la nature des soins.

Veuillez fournir une facture

Veuillez joindre les radiographies en cas de prothèses ou de traitement canalaires, ainsi que le bilan de l'ODF.

SOINS DENTAIRES	Dents Traitées	Nature des soins	Coefficient	Coefficient des										
				Montant des soins										
				Début d'exécution										
				Fin d'exécution										
O.D.F. Prothèses dentaires	Détermination du coefficient masticatoire		Coefficient des travaux	Montant des soins										
	<table border="1"> <thead> <tr> <th colspan="2">H</th> </tr> </thead> <tbody> <tr> <td>25533412</td> <td>21433552</td> </tr> <tr> <td>00000000</td> <td>00000000</td> </tr> <tr> <td>00000000</td> <td>00000000</td> </tr> <tr> <td>35533411</td> <td>11433553</td> </tr> </tbody> </table>		H		25533412	21433552	00000000	00000000	00000000	00000000	35533411	11433553		
	H													
	25533412	21433552												
	00000000	00000000												
00000000	00000000													
35533411	11433553													
(Création, Remont, adjonction)			Date du devis											
Fonctionnel, thérapeutique, nécessaire à la profession			Fin de											

Visa et cachet du praticien
attestant le devis

Visa et cachet du praticien



W17-100040

DATE DE DEPOT

23/07/2019

A REMPLIR PAR L'ADHERENT		Mle 1259	Signature de l'adhérent Signature de l'adhérent														
Nom & Prénom		Nasser Salah															
Fonction :	Retraité	Phones : 0662807315															
Mail																	
MEDECIN		Prénom du patient BAGASSE Betchouh															
Adhérent	Conjoint	Enfant	Age 62 ans														
Nature de la maladie		Date 1ère visite 18 JUL 2019															
S'agit-il d'un accident : Causes et circonstances																	
<p>RW - urticaire chronique</p>																	
Nature des actes		Nbre de Coefficient	Montant détaillé des honoraires														
<p>2 FCO 3 ABO</p>			<p>300000 400000</p>														
PHARMACIE		Date 18/07/2019															
Montant de la facture		<p>20,30 142,20</p>															
ANALYSES - RADIOGRAPHIES		Date :															
Désignation des Coefficients	Montant détaillé des Honoraires																
<p>CACHET</p> <p>ACCUSE</p>																	
AUXILIAIRES MEDICAUX		Date : 23 JUL 2019															
<table border="1"> <thead> <tr> <th colspan="4">Nombre</th> <th rowspan="2">Montant détaillé des Honoraires</th> </tr> <tr> <th>AM</th> <th>PC</th> <th>IM</th> <th>IV</th> </tr> </thead> <tbody> <tr> <td></td> <td></td> <td></td> <td></td> <td></td> </tr> </tbody> </table>		Nombre				Montant détaillé des Honoraires	AM	PC	IM	IV							
Nombre				Montant détaillé des Honoraires													
AM	PC	IM	IV														

Docteur Mohamed Slaoui

Spécialiste
en Hépatologie - Gastro - Entérologie
et Proctologie Médico- Chirurgicale
ENDOSCOPIE DIAGNOSTIQUE ET
INTERVENTIONNELLE
ECHOGRAPHIE



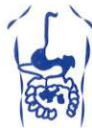

الدكتور محمد السلاوي

إختصاصي في أمراض المعدة و الأمعاء
و الكبد و البواسير
علاج و جراحة أمراض المخرج
التشخيص بالمنظار الباطني
الكشف بالموجات فوق الصوتية

Casablanca, Le 18.11.2013 في الدار البيضاء،

N: BATOU. BAGASS

ATRAK
1/20 air
70,70
"ZAM" day glass
1/20
70,70

118

LOG 18005
PER 09/21
PPV 70DH70

70,70

Docteur Mohamed Slaoui
Spécialiste Hépatologie - Gastro - Entérologie
et Proctologie Médico- Chirurgicale
ENDOSCOPIE DIAGNOSTIQUE ET
INTERVENTIONNELLE
ECHOGRAPHIE
Tél: 05 22 23 78 83
Fax: 05 22 25 99 87
Rue Soumaya, Angle Bd. Abdelmoumen 2^e Etage
Imm. RENAULT - Quartier des Palmiers - Casablanca - MAROC

Docteur Mohamed Slaoui

Spécialiste
en Hépatologie - Gastro - Entérologie
et Proctologie Médico- Chirurgicale
ENDOSCOPIE DIAGNOSTIQUE ET
INTERVENTIONNELLE
ECHOGRAPHIE



الدكتور محمد السلاوي

إختصاصي في أمراض المعدة و الأمعاء
و الكبد و البواسير
علاج و جراحة أمراض المخرج
التشخيص بالمنظار الباطني
الكشف بالموجات فوق الصوتية

Casablanca, Le 18.04.2019 في بيضاء

pour BAGASSE Baboul

maphar
Z. Zennir Ain Seccas Casablanca Maroc
FORTTRANS SAC B4
P.P.V. : 142,20 DH
6118001181209

LOT: M07638
Exp: 03/2021

FORTTRANS Sac B4

142,20



* Diluer les 142,20 sacs dans 142,20 litres d'eau

* Pour la préparation la veille de
la coloscopie selon le protocole ci-joint

142,20

Docteur Mohamed Slaoui
Spécialiste: Hépatologie - Gastro - Entérologie
Proctologie Médico- Chirurgicale
ENDOSCOPIE - ECHOGRAPHIE
82, Rue Soumaya, Angle Bd Abdelmoumen
2^{ème} Etage, "Imm. RENAULT" Quartier des Palmiers - Casablanca, MAROC
Tél: 05 22 23 78 83 - Fax: 05 22 25 99 87

Docteur Mohamed Slaoui

Spécialiste
en Hépatologie - Gastro - Entérologie
et Proctologie Médico- Chirurgicale
ENDOSCOPIE DIAGNOSTIQUE ET
INTERVENTIONNELLE
ECHOGRAPHIE



الدكتور محمد السلاوي

إختصاصي في أمراض المعدة و الأمعاء
و الكبد والبواسير
علاج و جراحة أمراض المخرج
التشخيص بالمنظار الباطني
الكشف بالموجات فوق الصوتية

Casablanca, Le 18/07/19 في الدار البيضاء،

Mr BACHASS BOU

NOTE D'HONORAIRES

1/2 cas g/b

300 DS

230

cel
MBD

400 DS

700 DS

Docteur Mohamed Slaoui
Spécialiste
Proctologie - Gastro - Entérologie
82, Rue Soumaya, Angle Bd. Abdelmoumen
Tél: 05 22 23 78 83 - Tél. Fax: 05 22 25 99 87
E-mail: slaouimed.doc@gmail.com

Docteur Mohamed Slaoui

Spécialiste
en Hépatologie - Gastro - Entérologie
et Proctologie Médico- Chirurgicale
ENDOSCOPIE DIAGNOSTIQUE ET
INTERVENTIONNELLE
ECHOGRAPHIE



الدكتور محمد السلاوي

إختصاصي في أمراض المعدة و الأمعاء
و الكبد والبواسير
علاج و جراحة أمراض المخرج
التشخيص بالمنظار الباطني
الكشف بالموجات فوق الصوتية

18/07/2019

Casablanca, Le في الدار البيضاء،

Echographie Abdominale

BAGASSE Batoul

Indication

URTICAIRE AU LONG COURS / RGO / ATCD HP +

Examen

Foie d'echostructure homogène, de contours réguliers, non dysmorphique, de taille normale

Pas vu de lésion focale évidente.

Vésicule biliaire alithiasique, d'aspect normal

Voie biliaire principale fine, elle est apparemment libre.

Les voies biliaires intra-hépatiques ne sont pas dilatées, les veines sus-hépatiques sont de répartition et de morphologie normale ;

Le TP est mesuré à 12mm de calibre normal,

La rate est d'echostructure homogène,

Les reins sont de taille normale, avec une bonne différenciation cortico-médullaire

Le pancréas est bien exploré, pas de lésion focale évidente échographiquement, ni de dilatation du WIRSUNG .

Pas d'adénopathies profondes le long des grands axes vasculaires.

Il n'y a pas d'ascite dans le cul de sac de DOUGLAS, ni dans l'espace inter hépato rénale.

Conclusion

Echographie abdominale sans particularités

A compléter par des endoscopies digestives

Docteur Mohamed Slaoui
Spécialiste: Hépatologie - Gastro - Entérologie
Proctologie Médico- Chirurgicale
ENDOSCOPIE - ECHOGRAPHIE
82, Rue Soumaya, Angle Bd. Abdelmoumen
2ème Etage, "Imm. RENAULT" Quartier des Palmiers - Casablanca, MAROC
Tél: 05.22.23.78.83 - Tél / Fax: 05.22.25.99.87