

RECOMMANDATIONS IMPORTANTES A LIRE POUR OBTENIR LES REMBOURSEMENTS ET EVITER LES REJETS

Conditions générales :

Le cadre réservé à l'adhérent doit être dûment renseigné.

Le cadre réservé au médecin doit être renseigné par le praticien lui-même notamment la nature de la maladie.

La validité de la feuille de soins est limitée à 3 mois à compter de la première consultation.

L'entente préalable est exigée pour toute hospitalisation médicale, chirurgicale, soins dentaires spéciaux, extractions multiples, parodontie orthodontie, prothèses dentaires, prothèses auditives ou orthopédiques ainsi que pour tous les actes effectués en série.

En cas d'accident, une déclaration précisant les causes et circonstances de l'accident est à joindre à la feuille de soins.

Pharmacie :

Les vignettes des médicaments doivent être obligatoirement jointes aux ordonnances.

Pour les médicaments sans vignettes une facture de la pharmacie doit être jointe.

Biologie et Biologie :

La facture ainsi qu'une copie des résultats des analyses ou du compte rendu (sous pli confidentiel) doivent être jointes à l'ordonnance médicale pour toute demande de remboursement.

Un pli confidentiel du médecin prescripteur des analyses ou radios peut être demandé par le médecin conseil de la mutuelle.

Optique :

L'ordonnance du médecin prescripteur et la facture de l'opticien sont à joindre à la feuille de soins.

Éducation :

L'entente préalable renseignée par le médecin prescripteur est exigée avant le début des séances de rééducations.

Pour le remboursement, la facture et le calendrier des séances effectuées sont à joindre à la feuille de soins.

Prothèse :

En cas de prothèses ou de traitement canalaires, l'accord préalable renseigné sur la feuille de soins est obligatoire avant le début de traitement.

La facture doit être jointe à la feuille de soins pour toute demande de remboursement.

La radio-après soins est obligatoire en cas de prothèses ou de traitement canalaires.

Maladie et Affection Longue Durée ALD et ALC :

La déclaration de maladie chronique doit être renseignée par le médecin prescripteur et renouvelée tous les 6 mois.

Adresses Mails utiles

Réclamation : contact@mupras.com

Prise en charge : pec@mupras.com

Adhésion et changement de statut : adhesion@mupras.com

MUPRAS garantit le respect de la loi n° 09-08 relative à la protection des personnes physiques à l'égard du traitement des données à caractère personnel.

MUPRAS : Centre Allal Ben Abdellah - 6ème Etage Angle Rue Mohamed Fakir et Rue Allal Ben Abdellah - Quartier de l'Horloge Casablanca 20000 - Tél. : 05 22 20 45 45 (LG) - Fax : 05 22 22 78 18 - www.mupras.com



Déclaration de Maladie

N° P19-0028654

☒ Maladie

☐ Dentaire

☐ Optique

☐ Autres

Cadre réservé à l'adhérent (e)

Matricule : 9271 Société : RAM

☐ Actif ☐ Pensionné(e) ☐ Autre :

Nom & Prénom : XAKOUT X

Date de naissance : 09-03-67

Adresse :

Tél. : 0611899083 Total des frais engagés : Dhs

Cadre réservé au Médecin

Cachet du médecin :



Date de consultation : / /

Nom et prénom du malade : XAKOUT X Chayer Age :

Lien de parenté : ☐ Lui-même ☐ Conjoint ☐ Enfant

Nature de la maladie : affection longue durée neurologique

En cas d'accident préciser les causes et circonstances :

Dans le cas où la maladie aurait un caractère confidentiel, communiquer les renseignements sous pli confidentiel à l'attention du médecin conseil de la Mutuelle.

J'atteste sur l'honneur l'exactitude des renseignements portés sur la présente déclaration. Je déclare avoir pris connaissance de la clause relative à la protection des données personnelles.

Fait à : Le : / /

Signature de l'adhérent(e) :

RELEVÉ DES FRAIS ET HONORAIRES

Dates des Actes	Natures des Actes	Nombre et Coefficient	Montant détaillé des Honoraires	Cachet et signature du Médecin attestant le paiement des Actes
20.09.19	CS		300,00	<p>GYNÉCOLOGUE OBSTÉTRICIEN Dr. Mohamed ZARQAoui 31, Rue Jalel Aït Sayad P.I. Nid d'Iris - 20100 CASABLANCA Tél: 05.22.36.36.06 - Fax: 05.22.36.36.06</p>
23.09.19	CS		G	
	CS		G	

EXECUTION DES ORDONNANCES

Cachet du Pharmacien ou du Fournisseur	Date	Montant de la Facture
FAMILI Bouchain Pharmacie Ouled Hri Bd. Mohamed V, Berrechid Tél: 0522 33 73 51 INPE: 062047295	23/09/19	205,00
	23/09/19	349,00

ANALYSES - RADIOGRAPHIES

Cachet et signature du Laboratoire et du Radiologue	Date	Désignation des Coefficients	Montant des Honoraires
	15-09	2810	9000,00
	6/9/19	proch par IRM phieu	896,00

AUXILIAIRES MEDICAUX

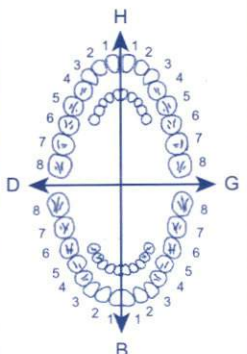
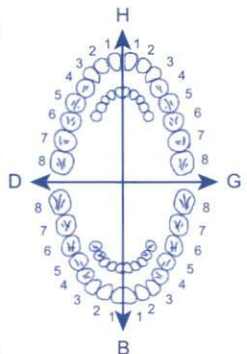
Cachet et signature du Praticien	Date des Soins	Nombre				Montant détaillé des Honoraires
		AM	PC	IM	IV	

RELEVÉ DES FRAIS ET HONORAIRES

Le praticien est prié de préciser la dent traitée, l'acte pratiqué en indiquant la nature des soins.

Important :

Veuillez joindre les radiographies en cas de prothèses ou de traitement canaux, ainsi que le bilan d

SOINS DENTAIRES	Dents Traitées	Nature des Soins	Coefficient	
				COEFFICIENT DES TRAVAUX
				MONTANTS DES SOINS
				DEBUT D'EXECUTION
				FIN D'EXECUTION
O.D.F PROTHESES DENTAIRES	DETERMINATION DU COEFFICIENT MASTICATOIRE <div style="display: flex; justify-content: space-around;"> <div> H 25533412 00000000 D </div> <div> 21433552 00000000 G 00000000 35533411 B </div> </div> <p>(Création, remont, adjonction) Fonctionnel, Thérapeutique, nécessaire à la profession</p>			COEFFICIENT DES TRAVAUX
				MONTANTS DES SOINS
				DATE DU DEVIS
				DATE DE L'EXECUTION

VISA ET CACHET DU PRATICIEN ATTESTANT LE DEVIS

VISA ET CACHET DU PRATICIEN ATTESTANT L'EXECUTION

Maternité - Chirurgie - Endoscopie Gynécologique

Assistance Médicale à la Procréation (Fécondation-In-Vitro) - Néonatalogie

URGENCES GYNÉCO - OBSTÉTRICALES 24/24 مستعجلات أمراض النساء و الولادة

23/09/19

re YAKOUTY CHAYMAE

349,00

Sanofi-aventis Maroc
Route de Rabat - R.P.1.
Ain sebaa Casablanca
Lovenox 4000uiantixa inj b6
P.P.V : 349,00 DH

e 118001 080465

— Lovenox 0,4 **SV**
lig/s en s.c
pendant 6 jrs

KAMILI BOUCHAIB
Pharmacie Ouled Hriz
124, Bd. Mohamed V, Berrechid
Tél: 0522 33 73 51
INPE: 062047295

Dr Mohamed ZARQAOU
Gynécologue Obstétricien
31, Rue Jalalidine Sayouti
Place du Nid d'Iris - 20100 CASABLANCA
Tél. 0522.36.36.06 - Fax 0522.36.04.44

Docteur Mohamed ZARQAÛUI
Gynécologue Obstétricien
Diplômé de l'Université de LILLE



الدكتور محمد زرقاوي

اختصاصي في أمراض النساء و التوليد
خريج كلية الطب بليل

- Stérilité du couple : FIV - ICSI
- Chirurgie endoscopique
- Echographie spécialisée
- Maladies du sein
- Chirurgie de l'incontinence urinaire

- عقم الزوجين
- جراحة بالمنظار الداخلي
- الفحص بالصدى
- أمراض الثدي
- جراحة أمراض النساء و سلس البول

Casablanca, le23/09/2019.....

Mlle YAKOUTY Chaymae

108,00
OCET 200

1 cp 2 fois par jour pdt 8 jours

48,60
MOBIC 7.5

1 comprimé matin et soir , au milieu des repas pendant 5 jours

22,00
SEPTIMED

Toilettes bioquotidiennes

UT.AV UT.AV / PC
02/20 02/20 55,00

KAMILI Bouchaib
Pharmacie Ouled Hriz
124, Bd. Mohamed V, Berrechid
Tél: 0522 33 73 51
INPE: 062047295

Dr Mohamed ZARQAÛUI
Gynécologue Obstétricien
31, Rue Jalaldine Sayouti
Place du Nid d'Iris - 20100 CASABLANCA
Tél. 0522.36.36.06 - Fax 0522.36.04.44

CENTRE IRM MAARIF

Dr BERRADA M.
Radiologue

Dr BENYAHIA Z.
Radiologue

Domiciliation bancaire: compte n° 022 780 000 162 000 500114274 SGMB Agence Palmiers- MAARIF
Patente : 34770967 I.F. :1087675

Casa 30/10/2019

ORDONNANCE

Nom & Prénom : Mme. YAKOUTY CHAIMAE
Date d'examen : 06/09/2019

GADOVIST 1,0 mmol/ml 1 BOITE de 7,5 ml (Injection).

CENTRE IRM MAARIF
BERRADA M. BENYAHIA Z.
17, Rue Med Bahi
Tél: 0522 23.23.12
Fax: 0922 25.99.79

Gadovist 1,0 mmol/ml, Flacon de 7,5 ml
de solution injectable
Gadobutrol



P.P.V. : 896,00 DH

Bayer S.A.



6 11 8001 090723

85896725



مختبر التشريح المرضي شارع كلميمة

Cabinet de Pathologie Bd GOULMIMA



Dr Fadoua El Mansouri

Professeur en Anatomie Pathologique

الدكتورة المنصوري فدوى

أستاذة في التشريح المرضي

P6430919

DEMANDE D'EXAMEN ANATOMO ET CYTOPATHOLOGIQUE

Identité du patient(e) : MM YAKOUT Chaymal

Médecin prescripteur : D Zargam

Age : 21 ans Date du prélèvement : 20-9-19

Renseignements cliniques et para cliniques :

Tumeur ovarienne (droite)
Ovariectomie + omentectomie

Siège et nature du prélèvement :

+ biopsie du péritoine
+ Cytologie du péritoine

Examen cytopathologique :

FCV ☐ Vagin ☐ Exocol ☐ Endocol ☐ Endomètre ☐

Date des derniers règles : Parité :

Traitement en cours :

Signature et Cachet du Médecin

Dr Mohamed ZARGAM
Gynécologue Obstétricien
31, Rue Jelaeldine Sayout
Pl. Mid d'Or - 20100 CASABLANCA
Tél. : 05 22 26 35 35 - Fax : 05 22 26 35 35

Cytopathologie conventionnelle et monocouche - Histopathologie - Histochimie - Extemporané - Immunohistochimie - Biologie moléculaire

744, Résidence Hanane Jassim 1, Angle Bd Goulmima et rue Boukraa - 5ème Etage - Bourgogne - Casablanca
(au dessus de chawarma cham à 250 m de l'Hôpital My Youssef et 300 m de la Mosquée Hassan II)

Tél./ Fax : 05 22 26 35 35 - Urgences : 06 14 88 11 88 - E-mail : anapathgoulmima@yahoo.fr

CENTRE IRM MAARIF

Dr BERRADA M.
Radiologue

Dr BENYAHIA Z.
Radiologue

Domiciliation bancaire: compte n° 022 780 000 162 000 500114274 SGMB Agence Palmiers- MAARIF
Patente : 34770967 I.F. :1087675

Casa 30/10/2019

Facture

Nom & Prénom : Mme. YAKOUTY CHAIMAE
Date d'examen : 06/09/2019

<i>Examens</i>	<i>Honoraires</i>
PRODUIT DE CONTRASTE POUR IRM PELVIENNE	896,00 DHS
TOTAL A PAYER	896,00 DHS

Arrêté à la somme de :
HUIT CENTS QUATRE VINGT SEIZE DIRHAMS, 00 CTS.

CENTRE IRM MAARIF
BERRADA M. BENYAHIA Z.
17, Rue Mohamed BAH
Tél: 0522 23.23.12
Fax: 0522 25.38.73

17, Rue Mohamed BAH (ex. Rue Meissonnier) en face du bureau de pointage des Taxis-
Maarif. Casablanca 20 100. Tél.: 022 25.74.82 / 23.79.34 / 25.30.30. Fax: 022 23.77.05



مختبر التشريح المرضي شارع كلّميّة

Cabinet de Pathologie Bd GOULMIMA



FACTURE N° 86432919

Nom et Prénom :

YAKOUTY CHADYMER

Montant :

900DA

Arrêtée la présente facture à la somme de :

8810

Casablanca, le

25-09-19

Cachet et Signature



3-Il correspond à un tissu fibro-adipeux occupé par des trousseaux de collagène. Ces derniers sont dissociés par l'hémorragie. Présence en outre d'un infiltrat inflammatoire lymphocytaire minime et d'une congestion vasculaire. Le revêtement mésothélial est entièrement abrasé.

4-Il s'agit liquide séreux et fibrinoïde paucicellulaire qui renferme d'une part de rares éléments inflammatoires à type de lymphocytes réguliers d'autre part de rares cellules mésothéliales dystrophiques. Absence d'agent pathogène ou de lésion granulomateuse. Absence de signes cytologiques de malignité.

CONCLUSION

1-Biopsie du péritoine : -Remaniements inflammatoires chroniques non spécifiques du péritoine.

2-Tumeur ovarienne : -Aspect morphologique de fibrothécome lutéinisé de 16cm de grand axe.
-l'exérèse est complète.

3-Omentectomie : -Remaniements inflammatoires chroniques subaigus non spécifique de l'omentum.

-Absence d'invasion tumorale ou de lutéinisation.

4-Cytologie péritonéale : -Liquide séro-hématique et inflammatoire à prédominance lymphocytaire.

1+2+3+4-Absence de signes cytologiques de malignité.





مختبر التشريح المرضي شارع كلّميّة

Cabinet de Pathologie Bd GOULMIMA



Dr Fadoua EL MANSOURI

Professeur en Anatomie Pathologique

Réf .P6430919

Nom et prénom : Yakouty Chaymae

Age : 21 ans

الدكتورة المنصوري فدوى

أستاذة في التشريح المرضي

Reçu le 21.09.19 Répondu le 25.09.19

Médecin : Dr Zarqaoui

Adresse : Clinique Les Iris

Résumé des renseignements cliniques : Tumeur ovarienne (droite) ovariectomie + Omentectomie + Biopsies du péritoine + Cytologie du péritoine.

Ps ; Ce compte rendu comporte deux pages.

L'examen macroscopique

1-Biopsie du péritoine : Il est parvenu deux fragments biopsiques qui mesurent 2 et 2.5cm de grand axe. Inclusion totale.

2-Tumeur ovarienne : Il est parvenu une masse ovarienne tumorale qui pèse 700g et mesure 16x12x8cm. Elle est bien limitée et encapsulée. A la coupe sur le grand axe ; il est nodulaire, de couleur blanc beige jaunâtres. Il est fasciculé par places nodulaire ailleurs. Il est entièrement solide de consistance ferme à dure.

3-Omentectomie : Il est parvenu un tablier épiploïque qui mesure 10x6cm. Il est graisseux et frangés siège de remaniement hémorragique. Absence de néoplasme macroscopiquement visible. Inclusion totale.

4-Cytologie péritonéale : Une seringue qui renferme 3.5ml d'un liquide hématique. Deux lames sont confectionnées par étalement et coloration (HE, Papanicolao et MGG).

L'examen microscopique

1-Ces fragments correspondent à un tissu fibreux et hémorragique occupé par des trousseaux de collagène épais. Présence en outre d'un infiltrat inflammatoire lymphocytaire minime et d'une congestion vasculaire. Il est partiellement bordé par un revêtement mésothélial aplati. Les multiples recoupes réalisées ne mettent pas en évidence de greffe péritonéale ou de foyers d'endométriase. Absence de lésion granulomateuse ou d'agent pathogène.

2-Ce processus ovarien est formé de cellules fibrothécales dépourvues de lipides assez fusiformes et entourées par de nombreux trousseaux de collagène offrant par endroit un aspect storiforme. Présence au sein du stroma fibreux de quelques territoires myxoïdes qui dissocient les faisceaux tumoraux. Il est vu en outre quelques cellules pré involutives fusiformes à cytoplasme éosinophile et à noyau ovoïde assez dense.

Absence de mitoses anormales. Absence de lésion granulomateuse ou d'agent pathogène.

Tournez SVP