

Le 12 mai 2023

HOPITAL PRIVE INTERNATIONAL DE CASABLANCA .(MED KARIM JOUA)  
ANGLE BD BIR ANZARANE ET ABOU ISHAK SHIRAZI  
ET RUE BEN JILALI QUARTIER MAARIF  
CASABLANCA  
MAROC

**Objet : PRISE EN CHARGE PARTIELLE**  
**Identifiant adhérent : 0002854\_1947-06-04\_FARID**  
**N/REF : 20231320021687**  
**Adhérent : BENTAHILA FARID**

160388

Madame, Monsieur,

Nous vous informons que nous prenons en charge les frais de soins de FARID BENTAHILA.

Nous vous prions de noter que le restant à charge à régler directement par l'adhérent et que cette prise en charge est valable à concurrence de :

- Part Mutuelle : 49500.00 MAD
- Restant à charge adhérent : 5500.00 MAD

Validité de prise en charge : du 12-05-2023 au 12-08-2023.

Pour le règlement de votre facture, nous vous prions de bien vouloir l'adresser jointe au double de la présente à la MUPRAS :

**Centre d'affaire Allal Benabdellah. 49, Angle Rue Allal Benabdellah et Rue Mohammed Fakir 6ème Etage. Casablanca.**

Nous vous remercions d'avance pour l'aide et l'assistance que vous apporterez à FARID BENTAHILA.

Veuillez agréer, Messieurs, l'assurance de nos sincères salutations.

#### CONDITIONS ET MODALITÉS :

Le règlement des factures relatives aux prises en charge est soumis aux conditions suivantes.

- La facture doit être nominative et conforme aux informations indiquées sur la prise en charge.
- Toute facture doit être accompagnée :
  - ✓ D'une copie de la présente prise en charge,
  - ✓ Des notes d'honoraires des praticiens,
  - ✓ Du compte rendu et des justificatifs des actes pratiqués,
  - ✓ Du détail de la pharmacie, radiologie et biologie (sous pli fermé).
- Toute facture doit être obligatoirement signée par notre adhérent.
- Toute facture doit comporter l'IF, l'ICE et le RIB (24 chiffres) du prestataire.





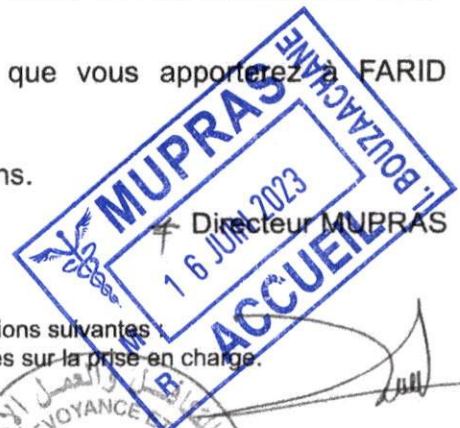

المستشفى الخاص الدولي للدار البيضاء  
HÔPITAL PRIVÉ INTERNATIONAL DE CASABLANCA

HPIC

## FACTURE

N° : 23009927 Du : 12/05/2023

Patient : FARID BENTAHILA

Prise en charge : MUPRAS (RAM)

Admission : 11/05/2023

N° Dossier : 23009183

Sortie : 12/05/2023

| Désignations des prestations                 | Nombre | Lettre clé | Prix unitaire  | Prix total |
|--|--------|------------|----------------|------------|
| CORONAROGRAPHIE                              | 1      |            | 6 000.00       | 6 000.00   |
| DILATATION ARTERE CORONAIRE + 01 STENT ACTIF | 1      |            | 49 000.00      | 49 000.00  |
|  |        |            | Sous-Total     | 55 000.00  |
|  |        |            | Total clinique | 55 000.00  |

|   |                                     |                  |           |
|---|-------------------------------------|------------------|-----------|
| Arrêtée la présente facture à la somme de : |                                     | Total brut :     | 55 000.00 |
| Cinquante cinq mille dirhams                |                                     | Remise :         | 5 500.00  |
|   |                                     | Total net :      | 49 500.00 |
| Matricule : 0002854_1947-06-04_FARID        | Adhérent :                          | Part organisme : | 49 500.00 |
| Affiliation :                               | N° prise en charge : 20231320021687 | Part patient :   | 5 500.00  |
| CIN : B39982                                | Code clinique :                     |                  |           |
| ICE :                                       |                                     |                  |           |

Hôpital Privé International de Casablanca  
Angle Bd. Bir Anzarane et Abou Ishak  
Shirazi et Rue Ben Jilali Quartier Maarif  
Casablanca  
Tél: 06 22 05 40 40 - 06 22 05 40 40  
ICE: 002924279000042 - RC: 109051  
INPE: 060064839



ANGLE BD BIR ANZARANE ET ABOU ISHAK SHIRAZI ET RUE BEN JILALI, QUARTIER MAARIF - CASABLANCA

ICE : 002924279000042 RC : 119051 IF : 50575193 IP : 45000681 INPE : 060064839 RIB : 050780004010929193200177



المستشفى الخاص الدولي للدار البيضاء

HÔPITAL PRIVÉ INTERNATIONAL DE CASABLANCA

HPIC

## FACTURE

N° : 23009927 Du : 12/05/2023

Patient : FARID BENTAHILA

Prise en charge : MUPRAS (RAM)

Admission : 11/05/2023

N° Dossier : 23009183

Sortie : 12/05/2023

| Désignations des prestations                 | Nombre | Lettre clé | Prix unitaire | Prix total |
|--|--------|------------|---------------|------------|
| CORONAROGRAPHIE                              | 1      |            | 6 000.00      | 6 000.00   |
| DILATATION ARTERE CORONAIRE + 01 STENT ACTIF | 1      |            | 49 000.00     | 49 000.00  |
|  |        |            | Sous-Total    | 55 000.00  |
| Total clinique                               |        |            |               | 55 000.00  |

Arrêtée la présente facture à la somme de :

Cinquante cinq mille dirhams

Total brut : 55 000.00

Remise : 5 500.00

Total net : 49 500.00

Matricule : 0002854\_1947-06-04\_FARID

Adhérent :

Affiliation :

N° prise en charge : 20231320021687

CIN : B39982

Code clinique :

ICE :

Part organisme : 49 500.00

Part patient : 5 500.00

Hôpital Privé International de Casablanca  
Angle Bd. Bir Anzarane et Abou Ishak  
Shirazi et Rue Ben Jilali Quartier Maarif  
Casablanca  
Tél: 05 22 05 40 40 - 05 22 05 40 40  
ICE: 002924279000042 - RG: 109051  
IP: 4500681 - INPE: 060064839

ANGLE BD BIR ANZARANE ET ABOU ISHAK SHIRAZI ET RUE BEN JILALI, QUARTIER MAARIF - CASABLANCA

ICE : 002924279000042 RC : 119051 IF : 50575193 IP : 4500681 INPE : 060064839 RIB : 050780004010929193200177



## FACTURE PROFORMA

Commercial : BABOU

Réf.Client:

Date : 12/06/23

Doc N° : DVS2301220

Client : HOPITAL PRIVE INTERNATIONAL DE CASAB  
C000493

Patient : FARID BENTAHILA

Adresse : ANGLE BD BIR ANZARANE ET ABOU  
ISHAK SHIRAZI ET RUE BEN JILALI  
CASABLANCA

| Référence   | Désignation   | Qté  | Prix U TTC | Montant TTC |
|---|---|------|------------|-------------|
| H7493926238350  | STENT ACTIF A POLYMERE ABSORBABLE SYNERGY<br>MR 3.50 X 38 | 1,00 | 16000,00   | 16 000,00   |
| <p style="text-align: right;"><b>CARDIO PLUS S.A.R.L.</b><br/>K. TAZERT<br/>Green Office 62 Agl. Rte. El Jadida<br/>&amp; Bd. A. Bouabid - 20200 Casablanca<br/>Tel : 0522 25 85 25 / 0522 25 71 25</p> |   |      |            |             |

| TOTAUX    |           |
|-----------|-----------|
| Total HT  | 13 333,33 |
| Taxes     | 2 666,67  |
| Total TTC | 16 000,00 |



## Coronarographie

Patient: FARID BENTAHILA

Date de naissance: 04/06/1947

Sexe: MASCULIN

Date Examen: 11/05/2023

Opérateur: Dr FAHD CHAARA

Indications: Angor stable, Dyspnée à l'effort

### STATUT CLINIQUE

- Examen Clinique: Angor stable, Dyspnée à l'effort

### TECHNIQUE

Salle: PHILIPS.

Voie d'abord primaire: Artère radiale droite - 6 French - Succès voie d'abord - Succès fermeture - Compression manuelle.

Matériel:

- INTRO 6F RADIAL (Terumo).
- CONVEY 5F TIG4 (Boston Scientific).

### CORONAROGRAPHIE

Artère Coronaire Gauche:

- Le tronc commun est normal, sans sténose.
- L'artère interventriculaire antérieure moyenne est le siège d'une lésion non significative estimée à 25 %.
- Il existe une artère bissectrice visible. L'artère circonflexe proximale est le siège d'une lésion non significative inférieure à 30%.

Artère Coronaire Droite: L'artère coronaire droite moyenne présente une sténose très serrée estimée à 90 %. Cette lésion s'étend jusqu'à l'artère coronaire droite moyenne. L'artère coronaire droite moyenne présente une sténose très serrée estimée à 75 %.

Score Syntax: 2

### CONCLUSION

- ✓ Lésion monotronculaire.
  - Lésion non significative de l'artère interventriculaire antérieure moyenne.
  - Lésion non significative de l'artère circonflexe proximale.
  - Sténose significative de l'artère coronaire droite moyenne. Sténose significative de l'artère coronaire droite moyenne.

Dr FAHD CHAARA

  
Dr. FAHD CHAARA  
Médecin Cardiologue  
Interventionnel



## Angioplastie

Patient: FARID BENTAHILA

Date de naissance: 04/06/1947

Sexe: MASCULIN

Date Examen: 11/05/2023

Opérateur: Dr FAHD CHAARA

Indications: Angor stable, Dyspnée à l'effort

### STATUT CLINIQUE

- Examen Clinique: Angor stable, Dyspnée à l'effort

### TECHNIQUE

Salle: PHILIPS.

Voie d'abord primaire: Artère radiale droite - 6 French - Succès voie d'abord - Succès fermeture - Compression manuelle.

Matériel:

- SION Blue 0'014 Droit 190 cm (ASAHI).
- INTRO 6F RADIAL (Terumo).
- CONVEY 6F JR4 (Boston Scientific).
- SYNERGY 3.50 X 38 mm (Boston Scientific) N° 30298389.



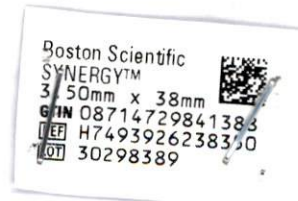

### CONTROLE ANGIOGRAPHIQUE

- L'artère coronaire droite moyenne présente une sténose très serrée (70-90%). Cette lésion s'étend jusqu'à l'artère coronaire droite moyenne.

### ANGIOPLASTIE

La sonde porteuse CONVEY 6F JR4 est positionnée au niveau de l'artère coronaire droite proximale. Un guide SION Blue 0'014 Droit 190 cm est positionné en aval de l'artère coronaire droite distale. Mise en place d'un stent actif SYNERGY 3.50 X 38 mm au niveau de l'artère coronaire droite moyenne sans pré-dilatation. Après contrôle angiographique final, l'artère coronaire droite moyenne est indemne de lésion significative.

### CONCLUSION

Succès d'angioplastie de l'artère coronaire droite moyenne. Implantation d'un stent actif.

#### ➤ TRAITEMENT :

- Plavix 75 mg 1cp/j pdt 12 mois
- Cardioasprine 100mg à vie
- Statine (LDL-cholestérol < 55 mg/dl)
- Traitement de l'insuffisance cardiaque (bêta-bloquants, IEC ou Sartans)

#### ➤ Recommandations:

Adaptation du mode de vie, correction des facteurs de risque cardio-vasculaire, Régime équilibré/Alimentation méditerranéenne,

Pratique régulière d'un exercice physique, arrêt du tabagisme, Dépistage systématique du diabète

Dr FAHD CHAARA

Dr. FAHD CHAARA  
Médecin Cardiologue  
Interventionnel



Organisme : MUPRAS (RAM)

Date bordereau : 16/06/2023

| Numéro | N° Dossier | N° Facture | Matricule         | Patient         | Montant facture |
|--------|------------|------------|-------------------|-----------------|-----------------|
| 1      | 23009183   | 23009927   | 0002854_1947-06-0 | BENTAHILA FARID | 49 500.00       |
| Total  |            |            |                   |                 | 49 500.00       |

Hôpital Privé International de Casablanca  
Angle Bd. Bir Anzarane et Abou Ishak Shirazi  
et Rue Ben Jilali Quartier Maârif Casablanca N°:8  
Tél: 05 22 05 40 80 / 05 22 05 40 40  
ICE: 002924279000042 - N°: 50575193 - RC: 109051  
INPE: 060064839



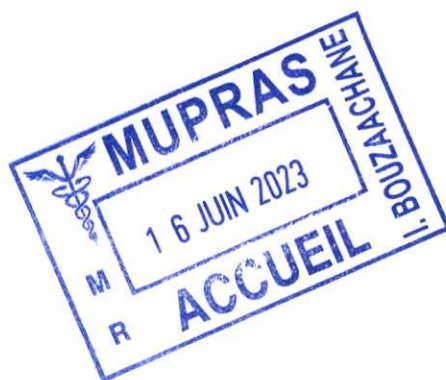

Duplicata

BON DE SORTIE N° 23011260

| Nom et prénom   | N° Dossier  | N° Facture | N° Chambre |
|-----------------|---|------------|------------|
| BENTAHILA FARID | 23009183<br> | 23009927   | USP6       |

Admission : 11/05/2023 Sortie : 12/05/2023

Le patient est autorisé à sortir après avoir réglé son dossier

L'autorisation de sortie est délivrée par Mr/Mme : NAJAT.ELKA

Émis par : NAJAT.ELKA

Signature

Hôpital Privé International de Casablanca  
Angle Bd. Bir Anzerane et Abou Isahak  
Shirazi et Rue Ben Jilali Quartier Maarif  
Casablanca  
Tél: 05 22 05 40 40 - 05 22 05 40 40  
ICE: 002924279000343 - RC: 109051  
IF: 90876183 - INPE: 000064839

Imprimé par : f.elaouadi

1

Duplicata

BON DE SORTIE N° 23011260

| Nom et prénom   | N° Dossier  | N° Facture | N° Chambre |
|-----------------|---|------------|------------|
| BENTAHILA FARID | 23009183<br> | 23009927   | USP6       |

Admle le : 11/05/2023 Sortie le: 12/05/2023

Le patient est autorisé à sortir après avoir réglé son dossier

L'autorisation de sortie est délivrée par Mr/Mme : NAJAT.ELKA

Hôpital Privé International de Casablanca  
Angle Bd. Bir Anzerane et Abou Isahak  
Shirazi et Rue Ben Jilali Quartier Maarif  
Casablanca  
Tél: 05 22 05 40 40 - 05 22 05 40 40  
ICE: 002924279000343 - RC: 109051  
IF: 90876183 - INPE: 000064839

Émis par : NAJAT.ELKA

Signature

Imprimé par : f.elaouadi

1



ROYAUME DU MAROC  
CARTE NATIONALE D'IDENTITE

المملكة المغربية  
البطاقة الوطنية للتعريف

فريد  
بتةيلة

FARID  
BEN TAHILA


Né le 04.06.1947  
مؤداد بتاريج  
ب سيدى بليوط الدار البيضاء أنفا

à SIDI BELYOUT CASABLANCA ANFA

Valable jusqu'au 06.11.2028  
صالحة الى غاية  
المؤدير العام للأمن الوطنى

عبد الحفيظ حموشي

B39982 MM



N° B39982 رقم Valable jusqu'au 06.11.2028 الحالة الى غاية  
ابن عبد السلام  
و خديجة بنت عبد الرحمن  
Fils de ABDESSELAM  
et de KHADDOUJ bent ABDERRAHMAN  
العنوان إقامة تادية عمارة ن رقم 09 الدار البيضاء  
Adresse RES NADIA IMM N NR 09 CASABLANCA  
N° état civil 1952/s 724 رقم الحالة المدنية Sexe M الجنس  
