



مصحة أمراض القلب الدار البيضاء - الوازيس  
**CLINIQUE Cardiologique Casa-Oasis**  
 Cardiologie / Cardiologie Interventionnelle / Radiologie Vasculaire Interventionnelle  
 Chirurgie Cardio Vasculaire et Thoracique  
**Coro-Scanner / 128 barrettes**

D E V I S

**166409**

N° : 23F261340

26/06/2023

Nom patient : **AZZABI KHALID**

Prise en charge : **MUPRAS**

		Nombre	Lettre Clé	Prix Unitaire	Montant
<b>PRESTATIONS INTERNES</b>					
CORONAROGRAPHIE		1.00		6 000.00	6 000.00
2 ÈME DILATATION+2ÈME STENT ACTIF		1.00		12 500.00	12 500.00
DILATATION CORONAIRE +1STENT ACTIF		1.00		49 000.00	49 000.00
				Sous-Total	67 500.00
<b>Total Frais Clinique</b>					<b>67 500.00</b>

Arrêtée le présent devis à la somme de :  
 SOIXANTE-SEPT MILLE CINQ CENTS DIRHAMS

	<b>Total</b>	<b>67 500.00</b>
--	--------------	------------------



## DEMANDE D'ACCORD PREALABLE

Code Procédure : PR4FR01

Version : 2.0

Date : 24/05/2022

Le 26/05/2023

### A REMPLIR PAR L'ADHERENT

Matricule : 6704

E-mail :

Phones :

Nom et Prénom de l'adhérent :

AZZABI KHALID

Nom et Prénom du bénéficiaire :

Qui même

### A REMPLIR PAR LE PRATICIEN

Je soussigné : Ahmed ALLAL - Intervention Oasis

Estime que l'état de santé de Mlle, Mme, M. AZZABI KHALID

Nécessite une ~~angiographie~~ angioplastie coronaire

Un acte coté à la nomenclature (préciser le coefficient)

Angiographie et angioplastie avec stents

Une hospitalisation de (approximatif) ... 1 jour

A (préciser l'établissement hospitalier)

### STRICTEMENT CONFIDENTIEL

Renseignements sur la nature de l'affection et de l'acte thérapeutique (à l'attention du médecin conseil de la MUPRAS) :



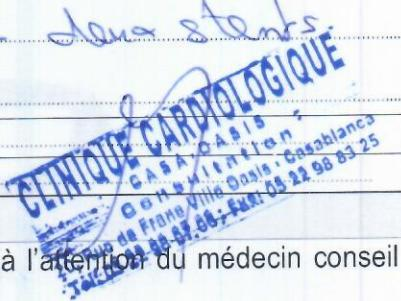

Cachet, date et signature du praticien

### A REMPLIR PAR LE MEDECIN CONSEIL DE LA MUPRAS

Décision :

N.B. cette demande d'accord préalable doit être adressée, mailée ou faxée à la MUPRAS le premier jour ouvrable. Dans le cas contraire, la MUPRAS se réserve le droit de la rejeter.



Le 26 juin 2023

CL CARDIOLOGIQUE CASA-OASIS  
20 RUE FRANCEVILLE OASIS  
CASA, 20000  
MAROC

**Objet : PRISE EN CHARGE PARTIELLE**

**Identifiant adhérent : 0006704\_1957-08-30\_KHALID**

**N/REF : 20231770022628**

**Adhérent : AZZABI KHALID**

Madame, Monsieur,

Nous vous informons que nous prenons en charge les frais de soins de KHALID AZZABI.

Nous vous prions de noter que le restant à charge à régler directement par l'adhérent et que cette prise en charge est valable à concurrence de :

- Part Mutuelle : 3150.00 MAD
- Restant à charge adhérent : 350.00 MAD

Vérité de prise en charge : du 26-06-2023 au 26-09-2023.

Pour le règlement de votre facture, nous vous prions de bien vouloir l'adresser jointe au double de la présente à la MUPRAS :

**Centre d'affaire Allal Benabdellah. 49, Angle Rue Allal Benabdellah et Rue Mohammed Fakir  
6ème Etage. Casablanca.**

Nous vous remercions d'avance pour l'aide et l'assistance que vous apporterez à KHALID AZZABI.

Veuillez agréer, Messieurs, l'assurance de nos sincères salutations.

Directeur MUPRAS

**CONDITIONS ET MODALITÉS :**

Le règlement des factures relatives aux prises en charge est soumis aux conditions suivantes :

- La facture doit être nominative et conforme aux informations indiquées sur la prise en charge.
- Toute facture doit être accompagnée :
  - ✓ D'une copie de la présente prise en charge,
  - ✓ Des notes d'honoraires des praticiens,
  - ✓ Du compte rendu et des justificatifs des actes pratiqués,
  - ✓ Du détail de la pharmacie, radiologie et biologie (sous pli fermé)
- Toute facture doit être obligatoirement signée par notre adhérent.
- Toute facture doit comporter l'IF, l'ICE et le RIB (24 chiffres) du prestataire.



خالد

العزبي

KHALID

AZZABI

N° I.D.

30.08.1957

خالد

مزداد بتاريخ

ب سidi عثمان الدار البيضاء

à SIDI OTHMANE CASABLANCA

العنوان المختار للوطني

عبد الرحيم حموشي

Abderrahim Hammoussi



CAN 33916

N° B137797 رقم

صالحية إلى غاية 08.09.2032

N° B137797 رقم	N° d'état civil 1751U2/1957 رقم الحالة civile	OP15TFYW
Fls de BOUJEMAA ber SMAIL	بن يوجمة بن اسماعيل	جنس M
Els de HADDA bent LAHCEN	و حادة بنت لحسن	
العنوان تجزة لوري رقم 27 بوسكورة التواهر البيضاء		
Address LOT GREE NR 27 BOUSKOURA NOUACEUR CASA		

IDMAROP15TFYW<2B137797|||||||  
5708301M3209066MAR|||||||5  
AZZABI<<KHALID|||||||||



# RETRAITE

AZZABI KHALID

COMMANDANT DE BORD RETRAITE

0006704



### COMPTE RENDU DE LA CORONAROGRAPHIE

Patient	: AZZABI Khalid
Né en	: 30/08/1957
Date	: 26/06/2023
Médecin	: Dr M.ALLAOUI

Monsieur **AZZABI Khalid**, né en 1957, sténoses serrées de l'artère circonflexe au coro-scanner, a bénéficié d'une **coronarographie**.

#### TECHNIQUE

Voie radiale droite 5F, Sonde JL4, JR4, guide en J 0.35.

#### RESULTATS

- **Le tronc coronaire** est normal.
- **L'interventriculaire antérieure** est bien développée, de bon calibre, peu athéromateuse, pont myocardique réalisant une sténose assez serrée au niveau du segment moyen, distalité infiltrée avec des sténoses modérée.
- **Le réseau diagonal** est grêle.
- **L'artère circonflexe** est bien développée, peu calcifiée, sténose proximale excentrée, localisée, très serrée.  
Sténose serrée d'**une branche marginale** distale.
- **L'artère bissectrice** est bien développée, avec une sténose proximale modérée.
- **L'artère coronaire droite** est dominante et normale.

#### AU TOTAL

Pont myocardique de l'IVA moyenne, sténose modérée de l'IVA distale. Athérome modéré de l'artère bissectrice. La coronaire droite et normale. Double Sténoses serrées de l'artère circonflexe, accessible à des angioplasties, avec deux endoprothèses actives.

**Dr M. ALLAOUI**

**Dr M.AGUEZNAI**

**COMPTE RENDU D'ANGIOPLASTIE DE L'ARTERE  
CIRCONFLEXE**

Patient	: AZZABI Khalid
Né en	: 30/08/1957
Date	: 26/06/2023
Médecin	: Dr M.ALLAOUI

**TECHNIQUE**

Voie radiale droite 5F, cathéter guide JL4, guide BMW.

Franchiment facile des sténoses de l'artère circonflexe. On réalise un remodelage avec un ballon de 2.5mm, avant de placer une endoprothèse active **SYNERGY de 2.5/12 mm** sur la lésion distale et **SYNERGY de 3.5/24mm** sur la lésion proximale.

Impactées à pression haute, les endoprothèses sont bien déployées, les sténoses sont levées, avec un bon résultat final.

**AU TOTAL**

Bon résultat d'une angioplastie de l'artère circonflexe, avec pose de deux endoprothèses actives.

Dr M. ALLAOUI

Dr M.AGUEZNAI

DR. MOHAMED ALLAOUI  
CARDIOLOGUE INTERVENTIONNEL  
28 Rue de France Ville, Oasis  
Casablanca Tel : 05 22 98 07 06